

Compte rendu de la réunion

Rhumatologie en Occitanie,
groupe d'analyse et d'échange de pratiques

Du 12 Mars 2024

Dossier 1

- Femme 39 ans
- Lombalgies d'horaire mixte , pas signe extra articulaire
- Echech AINS
- ATCD SPA frère
- B27 +, CRP normale
- IRM rachis lombaire : discopathie MODIC 1 L4L5
- Relecture IRM des sacro iliaques

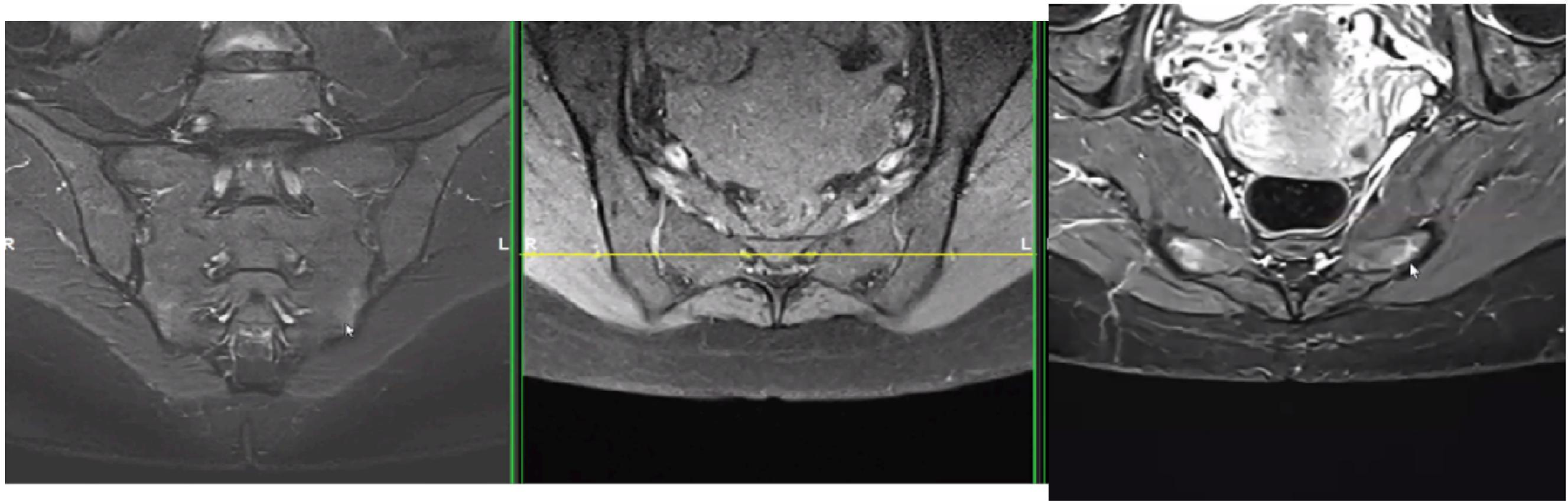

IRM sacro iliaques
Aspect d'enthésite
Pas de sacro iliite
Pas d'anomalie structurale

Proposition de faire scanner et contrôle IRM des sacro iliaques

Dossier 2

- Femme, 39 ans
- Découverte fortuite d'une lésion du col fémoral gauche sur scanner rachis et bassin réalisé pour lombalgies mécaniques



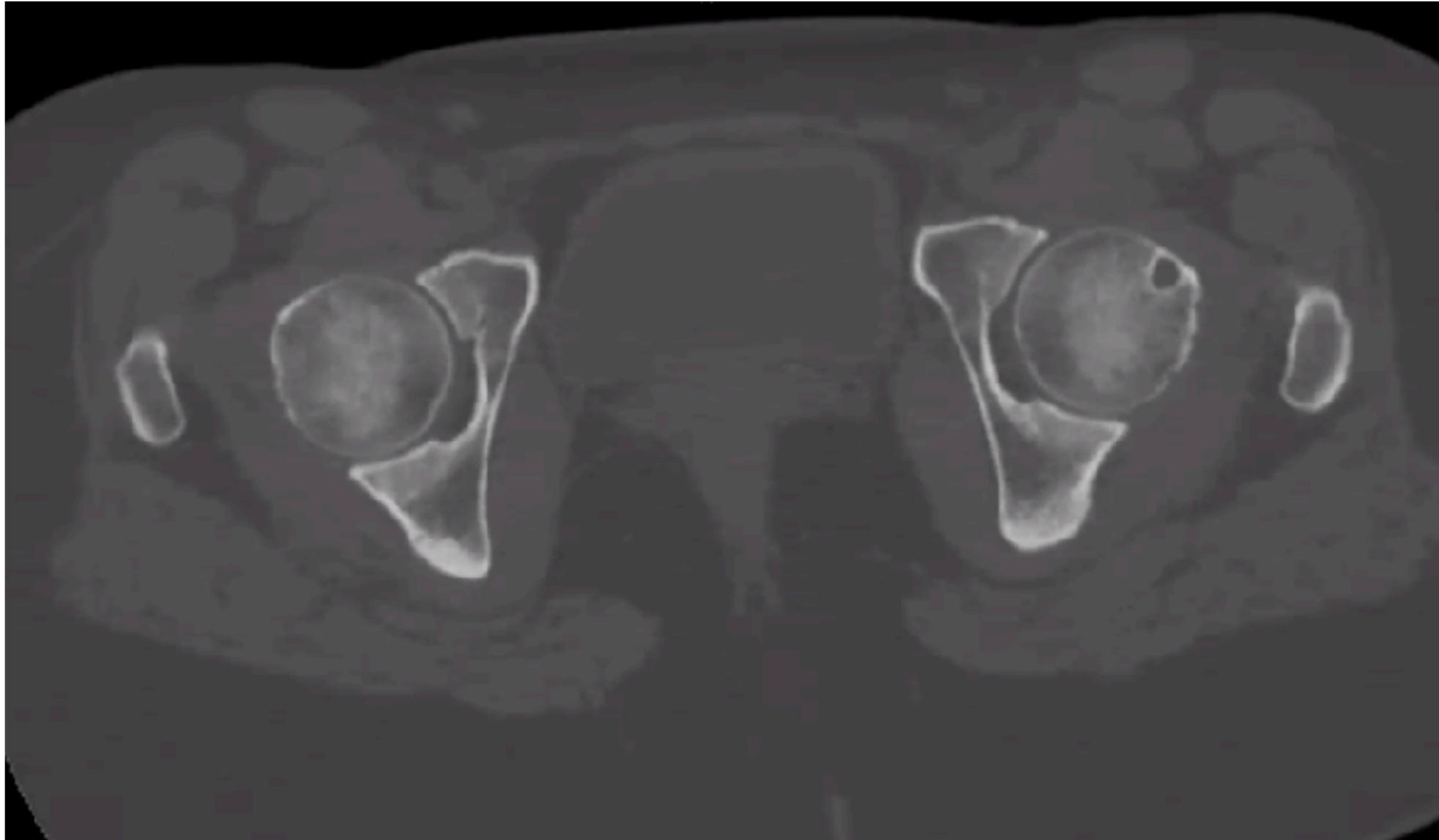

Scanner du bassin

Lacune sous corticale cervico céphalique gauche
Aspect bien délimité, avec liséré de condensation

En faveur d'un kyste mucoïde

Dossier 3

- Femme, 45 ans
- Depuis 3 ans, steppage sur déficit du releveur du pied G indolore
- Pas de perte de poids, pas de traumatisme
- EMG normal
- IRM du rachis lombaire normale, pas de conflit
- Relecture IRM du genou G à la recherche d'une compression nerf fibulaire au col de la fabula