

Rhumatisme inflammatoire ?

Homme de 25 ans

Douleur mécanique de la hanche droite déclenche après session d'athlétisme

épanchement

crp a 15.

pas d'allele HLA B27 négatif

pas d'histoire personnel ou familial de pso.

Deux mois après douleur controlatéral sensible aux ains. Arrêt du sport un an pas de douleur. Reprise du sport un an après reprise des douleur des 2 côtes toujours mécaniques et petit syndrome inflammatoire.

Irm si normale



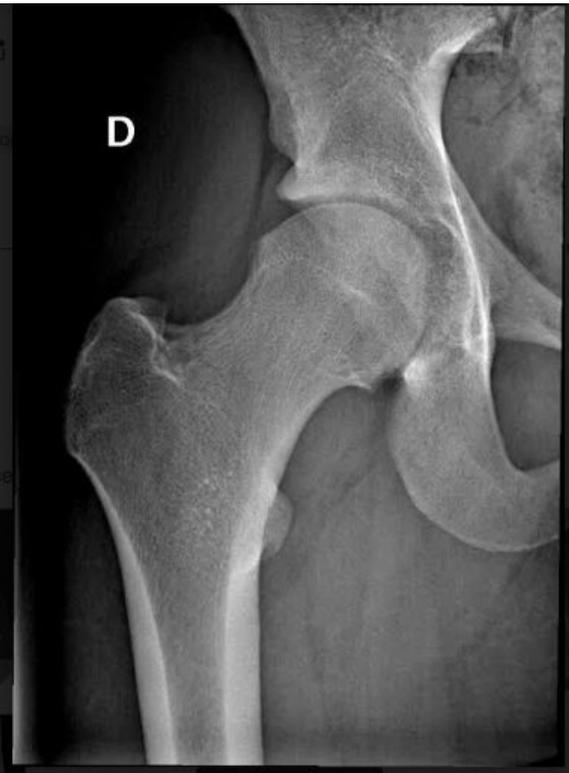

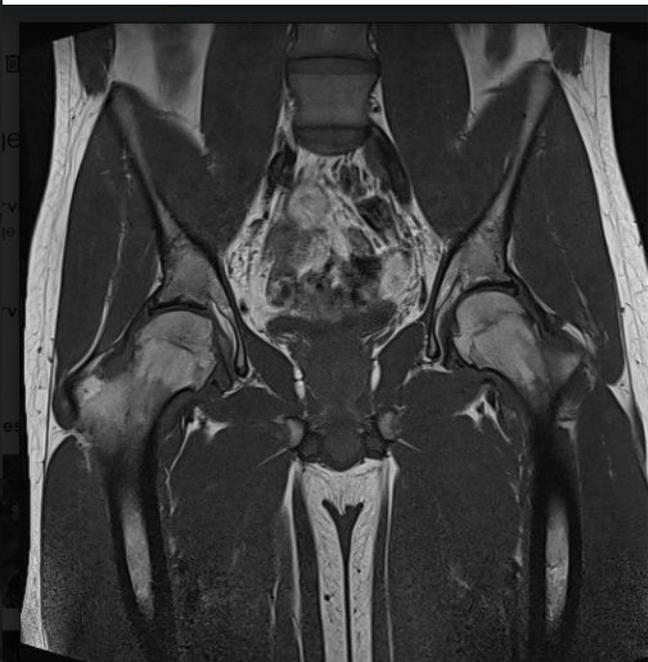

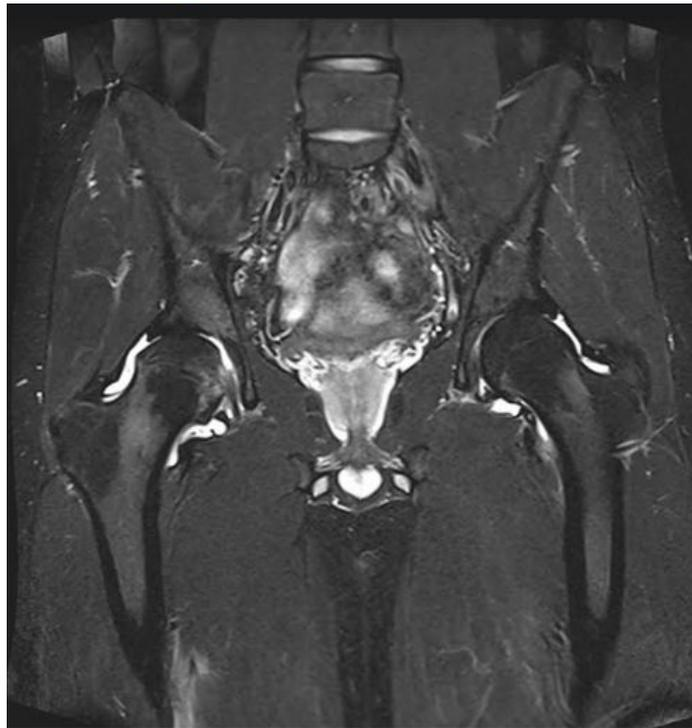

# Discussion

Possible rhumatisme inflammatoire debutant

CAT

Ponction sous echographie pour eliminer une infection chronique et recherche un liquide inflammatoire vs mecanique

# Osteoporose

# Mastocytose

Femme de 57 ans allergie piqûres de guêpes troubles digestifs inexpliqués

Cascade fracture

Traitement par teriparatide

Nouvelles fractures

bilan avec tryptase sérique à 15 pour norme à 13

Myelo avec signes de mastocytose !

Prise en charge

arret teriparatide

et aclasta/ 3 Mois