

lombalgie

- Homme, 31 ans
- Travaille BTP, pas de sport actuellement, antérieurement moto cross
- Lombalgie depuis 1 an, pas de radiculalgie
- Douleurs nocturnes, RN +, douleurs station assise prolongée, piétinement
- Echech AINS, antalgique, kiné

size: 4349 x 15932

size: 2556 x 1508

127 WW: 254

01 pix Y: 2205 px Value: 0.00

00 mm Y: 0.00 mm

333502.660919 (- , -)

Eos Corps Entier Adulte



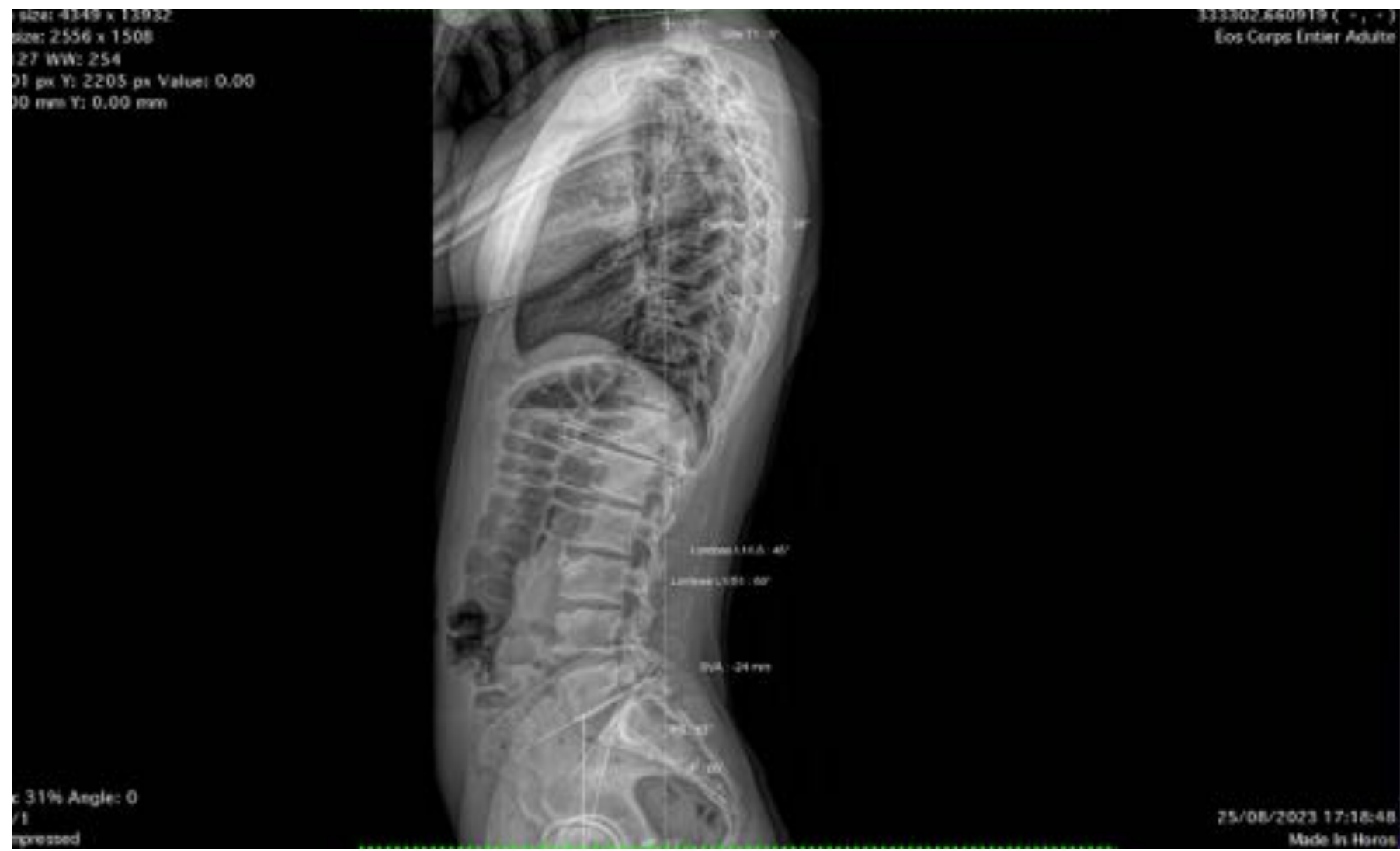

Lordose L5/S1 : 45°

Lordose L3/S1 : 60°

DVA : 24 mm

W4 : 37°

W5 : 30°

c 31% Angle: 0

/1

compressed

25/08/2023 17:18:48

Made in Heros

Image size: 2736 x 1536

View size: 2556 x 1508

RL: 32767 WW: 65536

2882 px Y: 3263 px Value: 0.00

347.45 mm Y: 393.44 mm

3335620002101

Eos-Corpo Entier Adulte



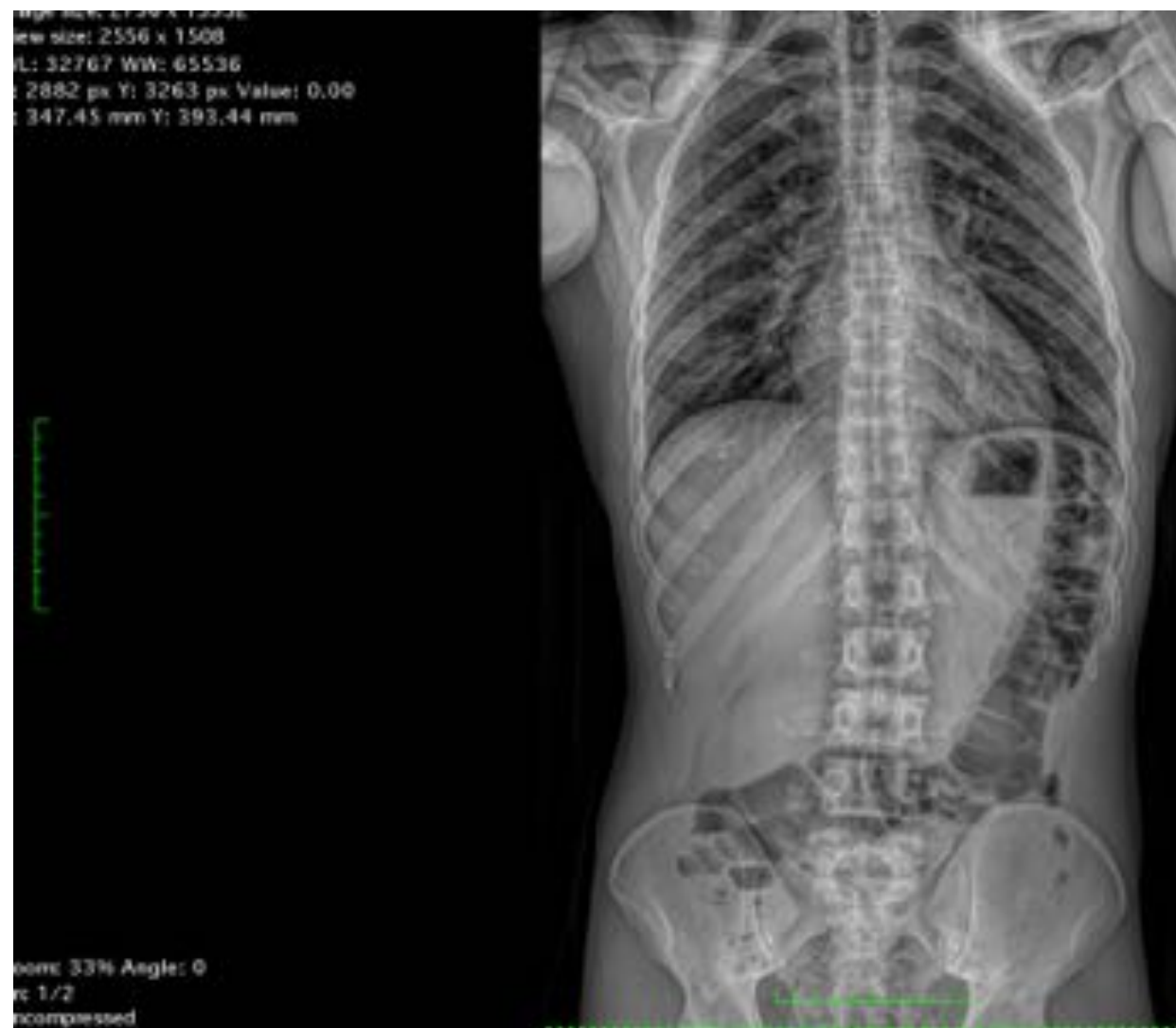

Zoom: 33% Angle: 0

Page: 1/2

Uncompressed

25/08/2023 17:18:48

Made in France







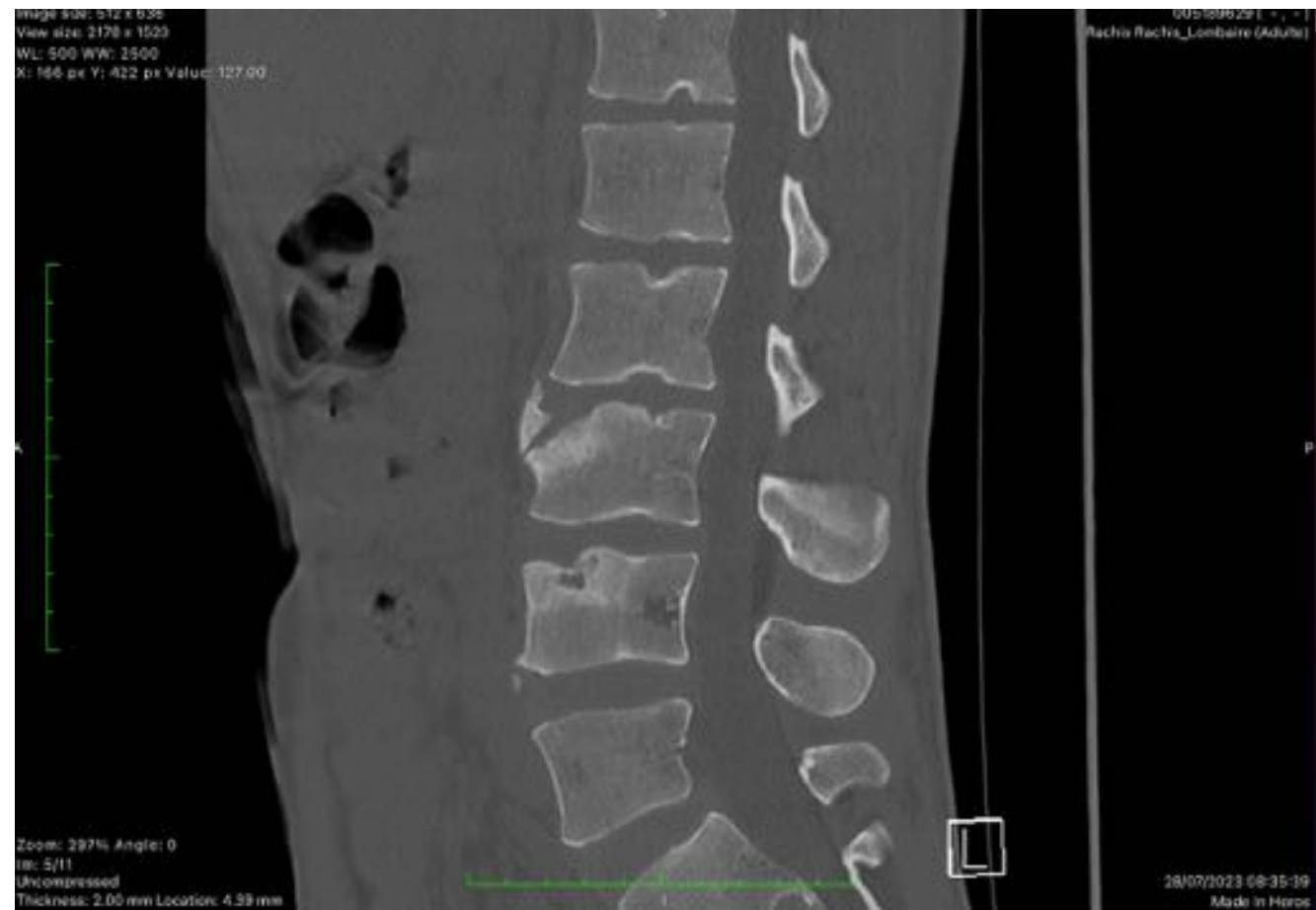

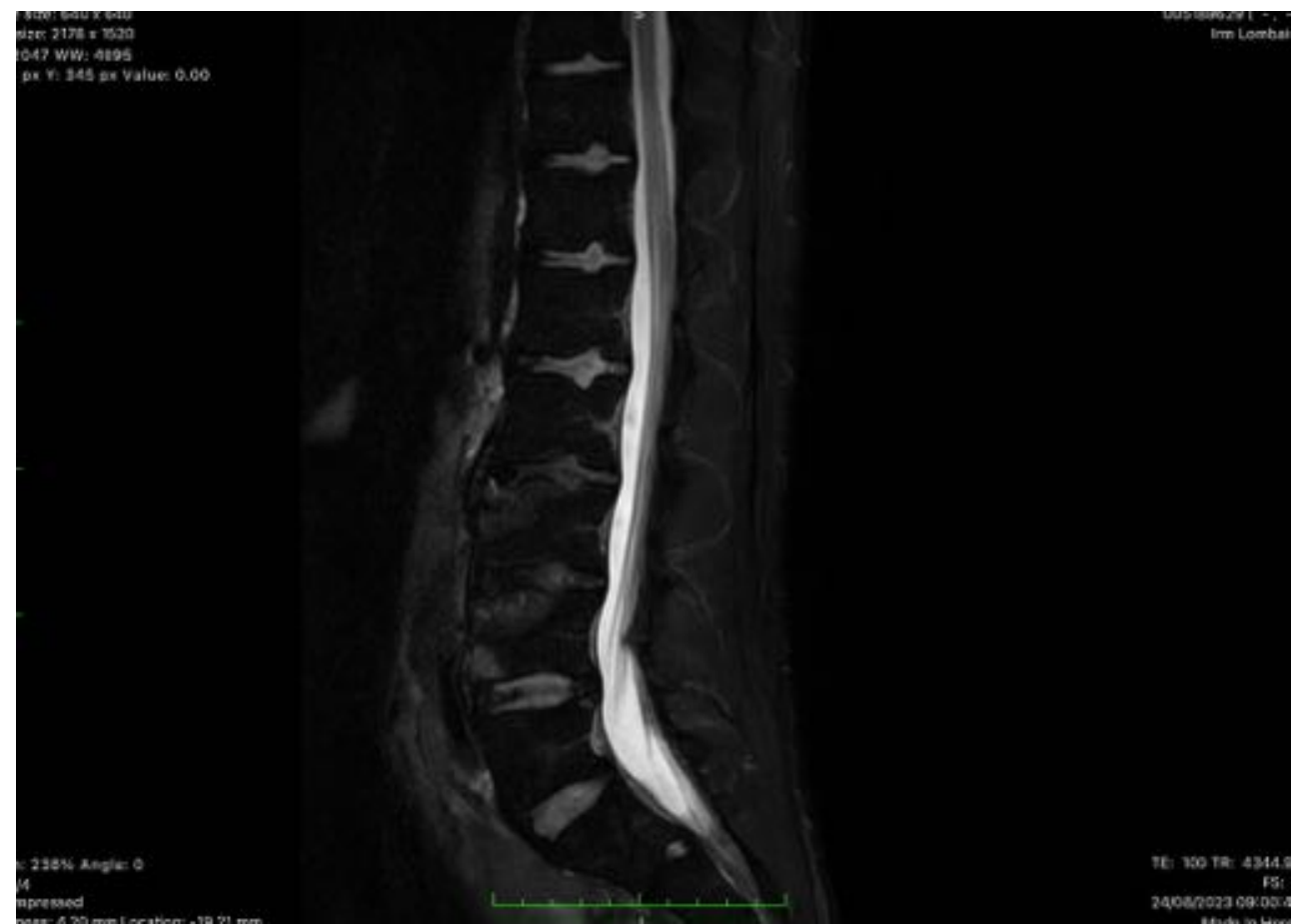

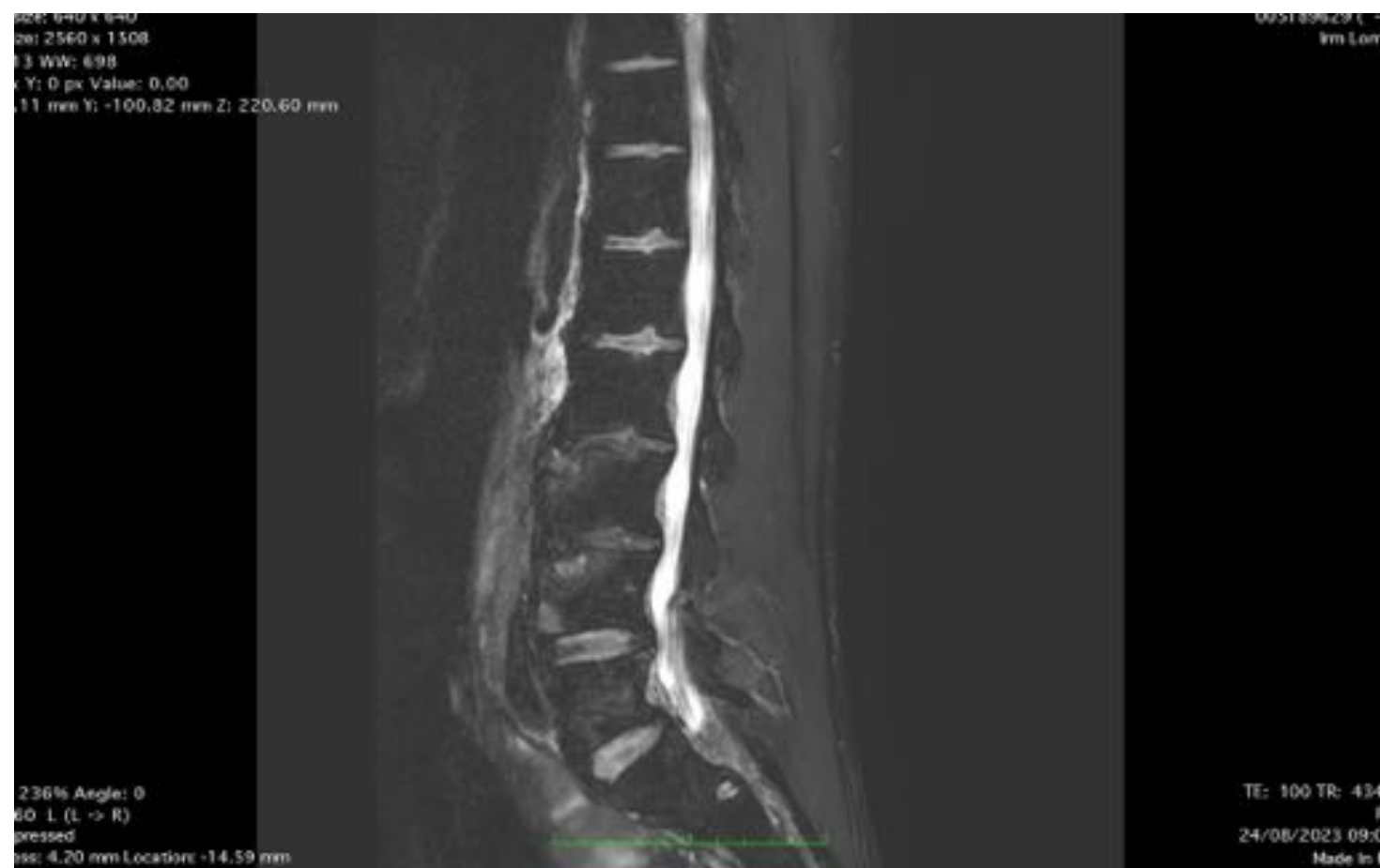

- Limbus vertebra symptomatique ? Œdème en IRM est-il corrélé à la douleur ?
- Prise en charge ?

Réponse DPC (radiologues et rhumatos)

- Confirmation de la présence d'un Limbus vertebra (= vertèbre limbique) localisée au niveau du coin antéro supérieur de la vertèbre. Est une dystrophie rachidienne de croissance.
- Défaut d'ossification du listel marginal ou avulsion du listel associé à une expulsion d'une partie du nucléus
- La douleur lombaire est le plus probablement induit par l'œdème osseux (pas la vertèbre limbique)

Lombalgie 60 ans

- Homme de 60 ans
- ATCD d'arthrodèse L5S1 en 2013
- Lombalgie inflammatoire depuis 3 mois, contexte de lombalgie intermittente chronique
- Bio : pas de SIB, PSA, EPP, Ca normaux
- AINS efficaces mais récidive à l'arrêt et risque cardio vasculaire ++















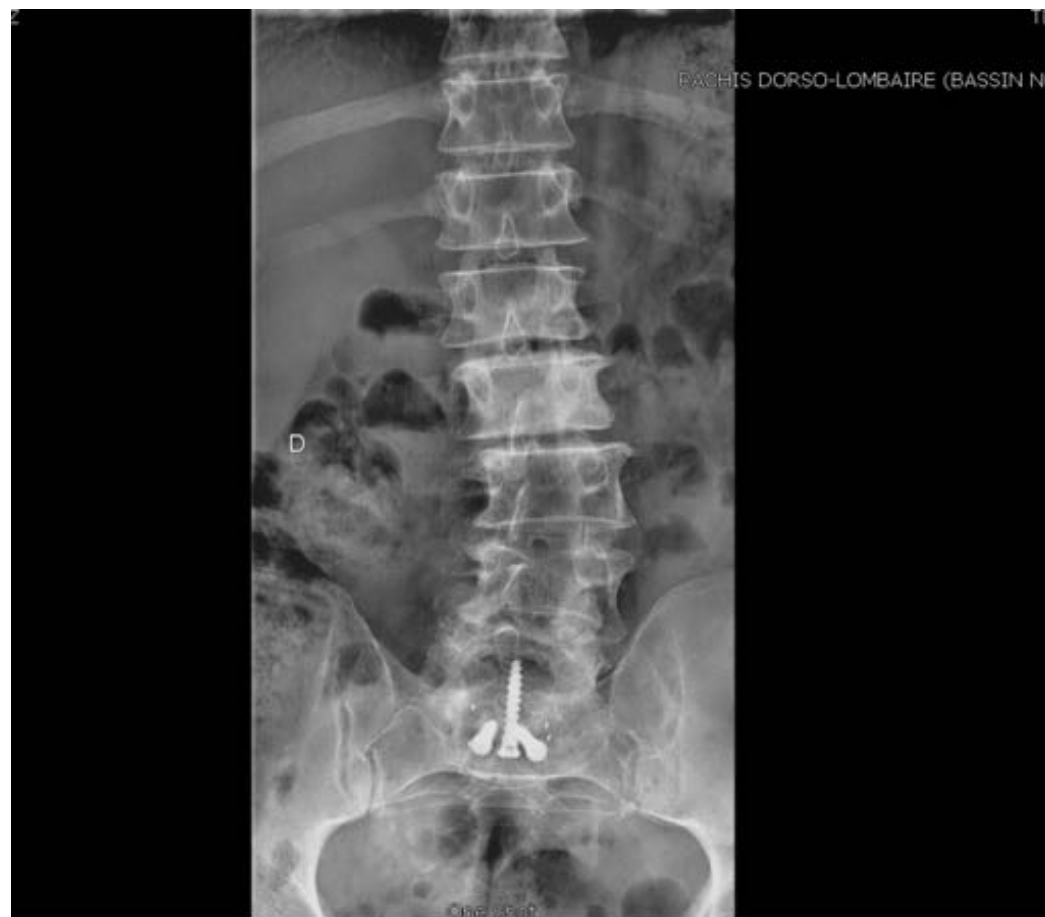

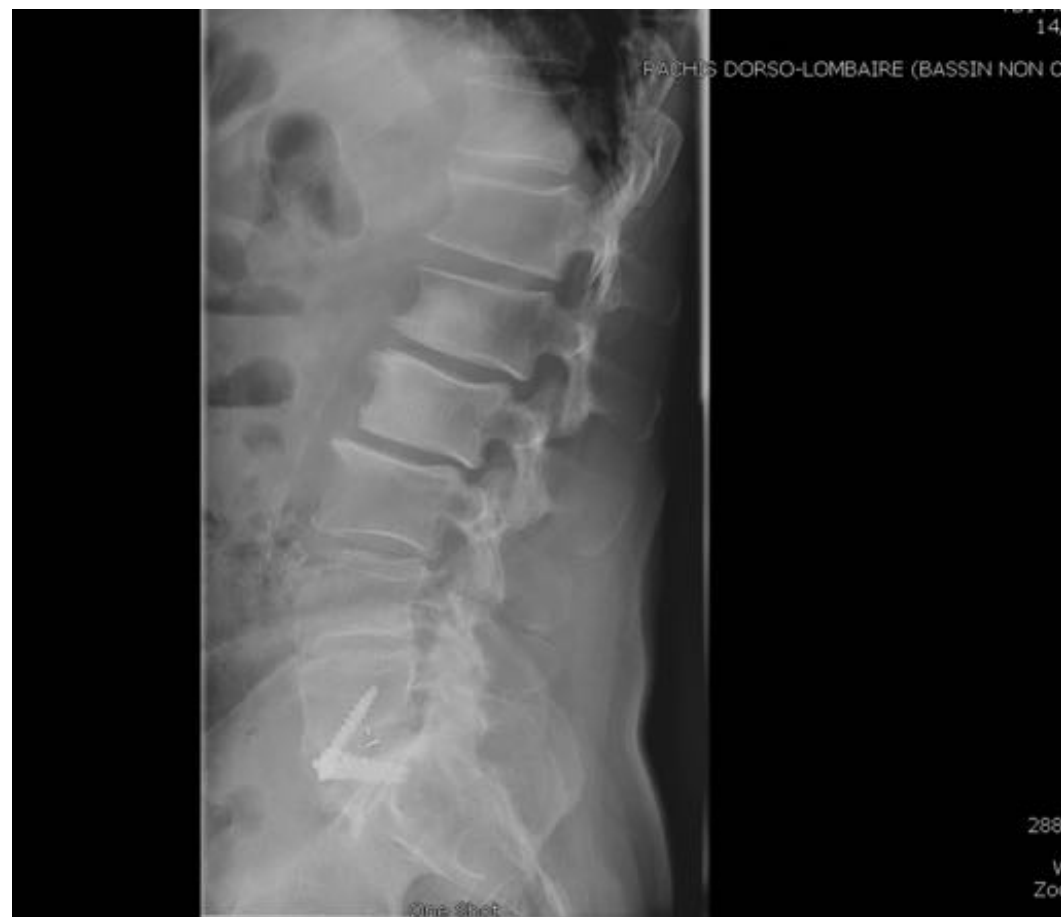

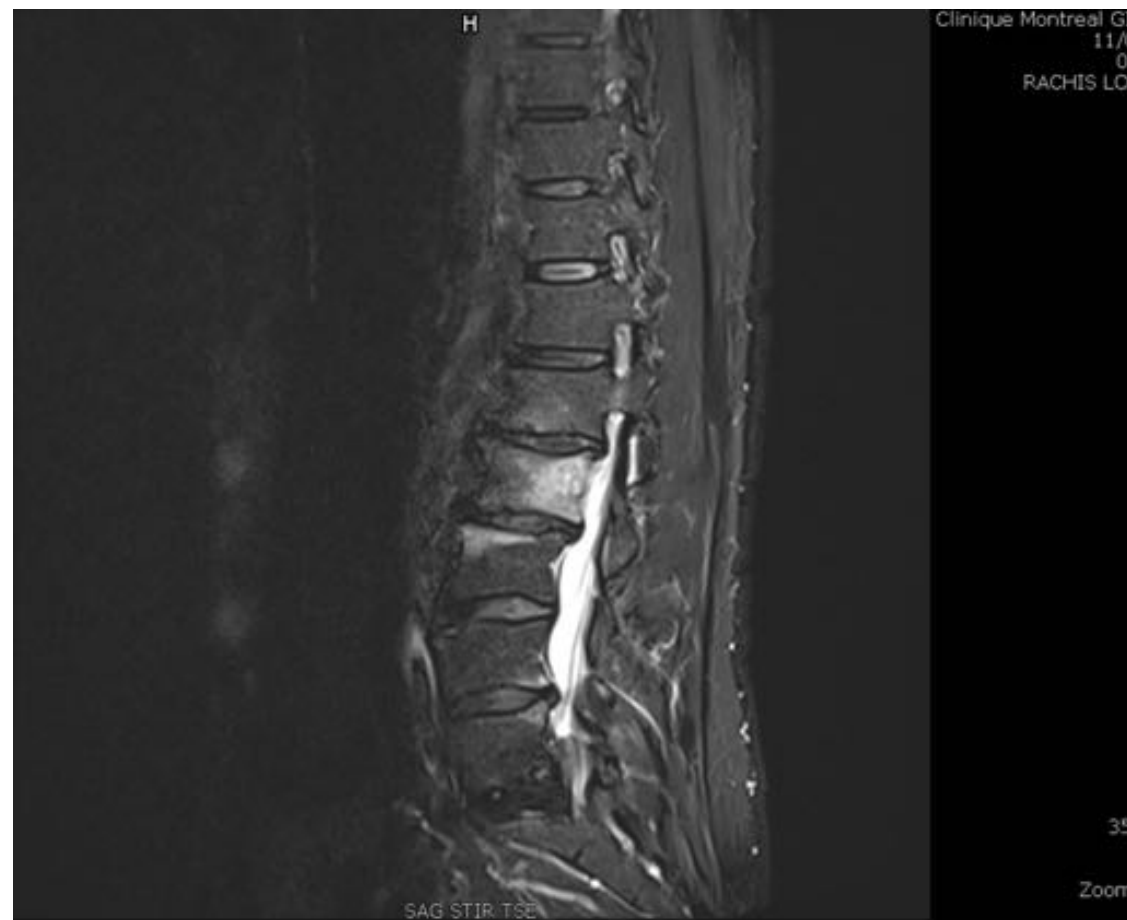

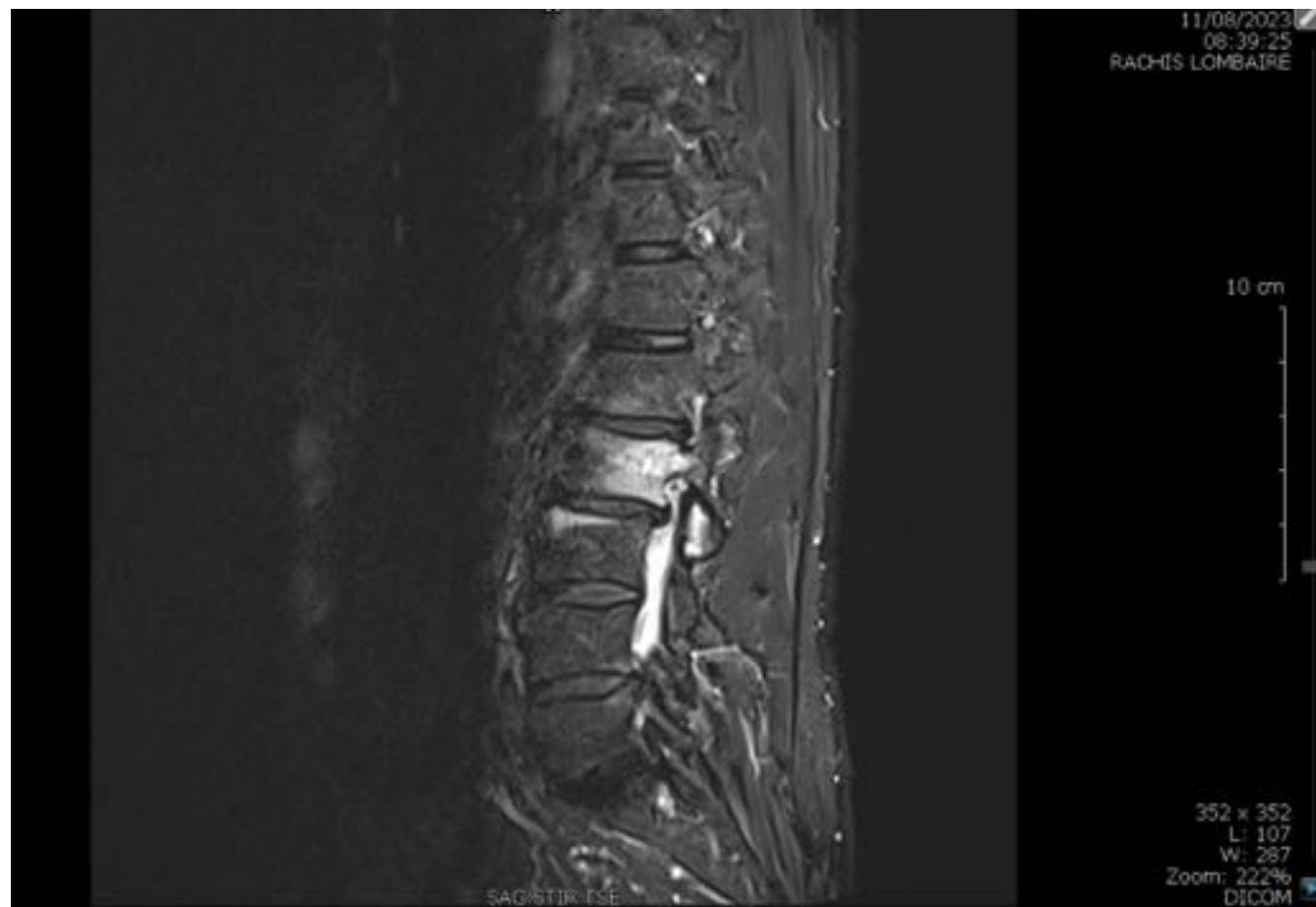

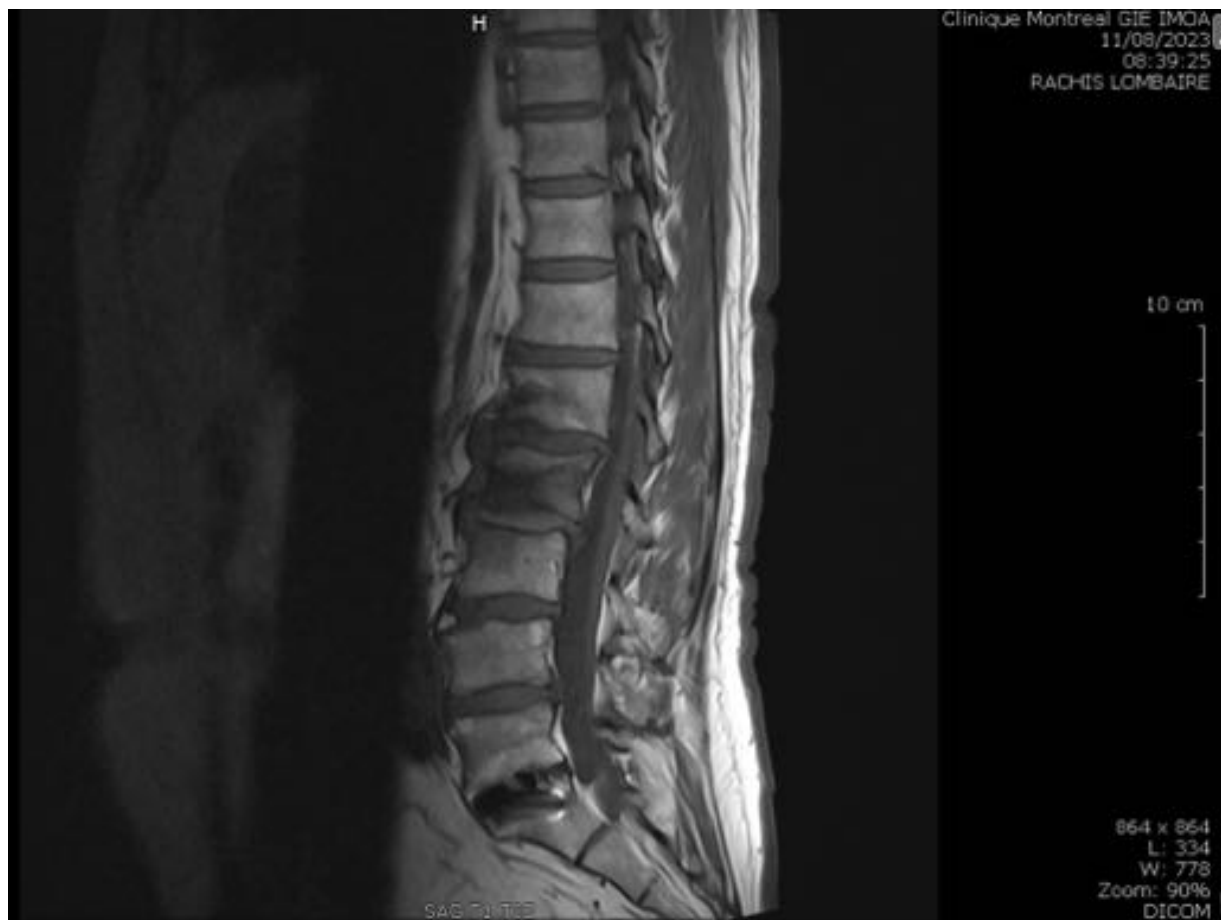

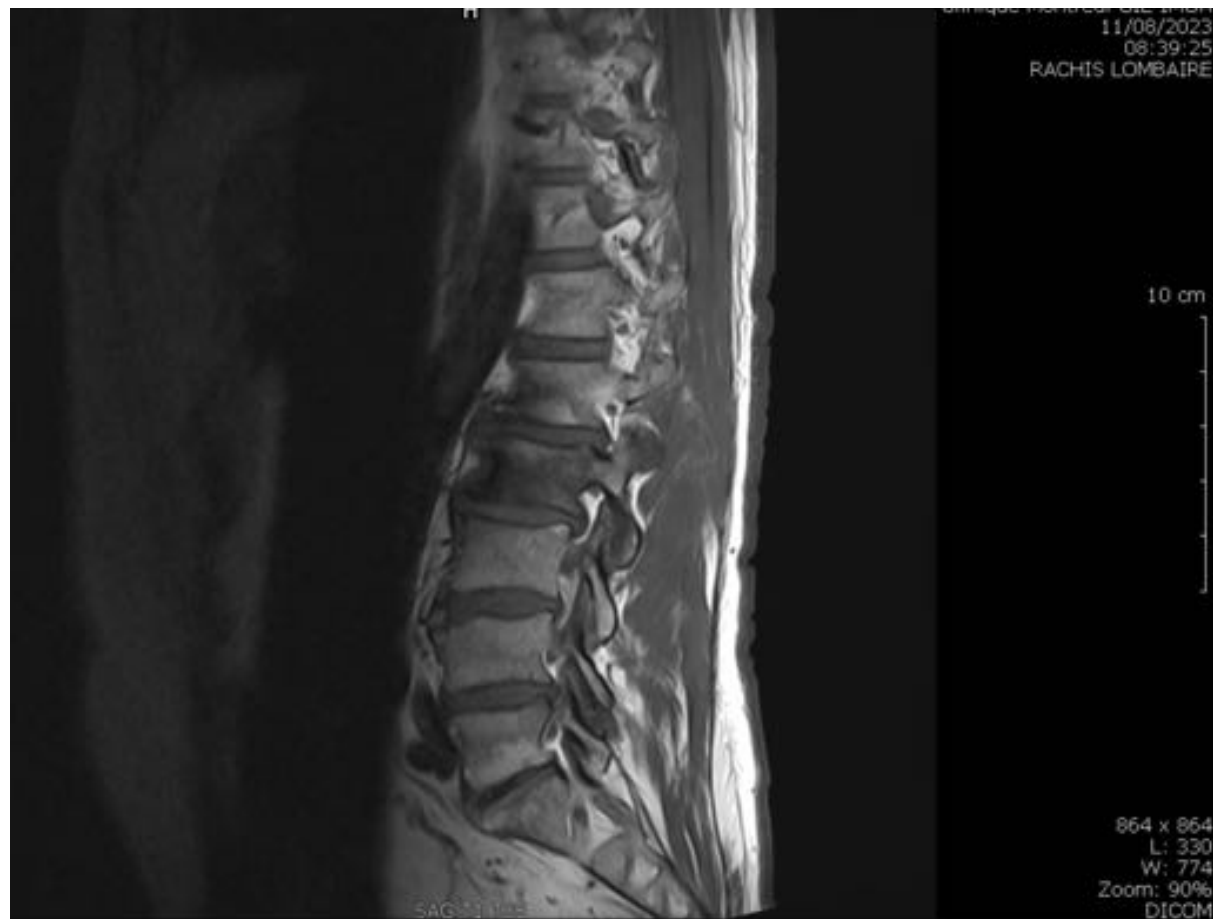

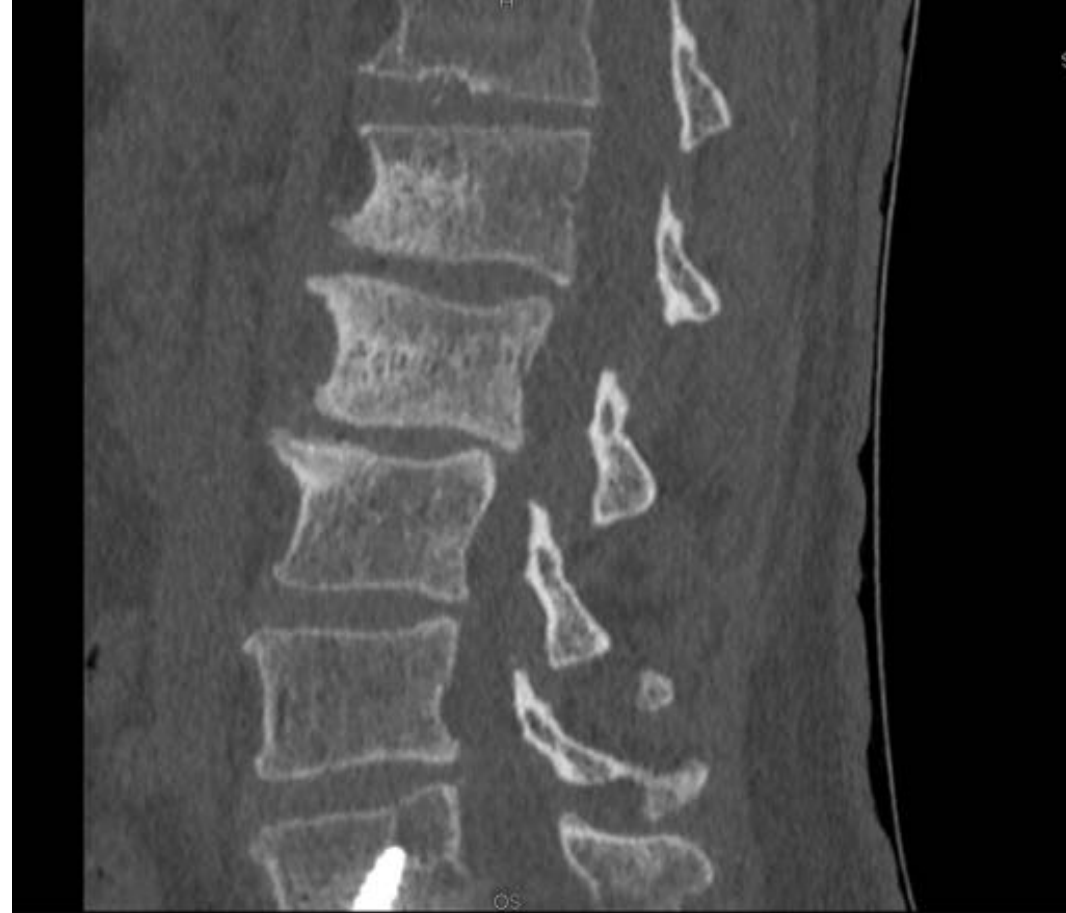

Conclusion DPC

- IL existe une dissociation entre la zone de condensation vertébrale, localisée dans la région antérieure de la vertèbre (vue sur le TDM) et la zone inflammatoire, oedémateuse (région postérieure de la vertèbre, vue sur IRM)
- Ainsi, les lésions semblent secondaires à :
 - Discopathies sévères, expliquant les lombalgies, pas d'images péjoratives
 - Probable angiome localisé en arrière de la vertèbre, probablement symptomatique