

# Me B Elizabeth 64 ans

- Enseignante retraitée.
- Athrite juvénile à l'âge de 2 ans

2 PTG, une prothèse de cheville Droite

- Synovectomie coude G avec transposition ulnaire
- Insuffisance surrénalienne post cort (15 mg/j HC)
- Ostéoporose fracturaire actuellement sous BP per os
- Rhum OK sous 10 mg MTX per os (CRP 6,3)
- Chute en Août avec fracture de l'extrémité supérieure de l'humérus Dt tt par contention et fracture de la trochlée G passée alors inaperçue

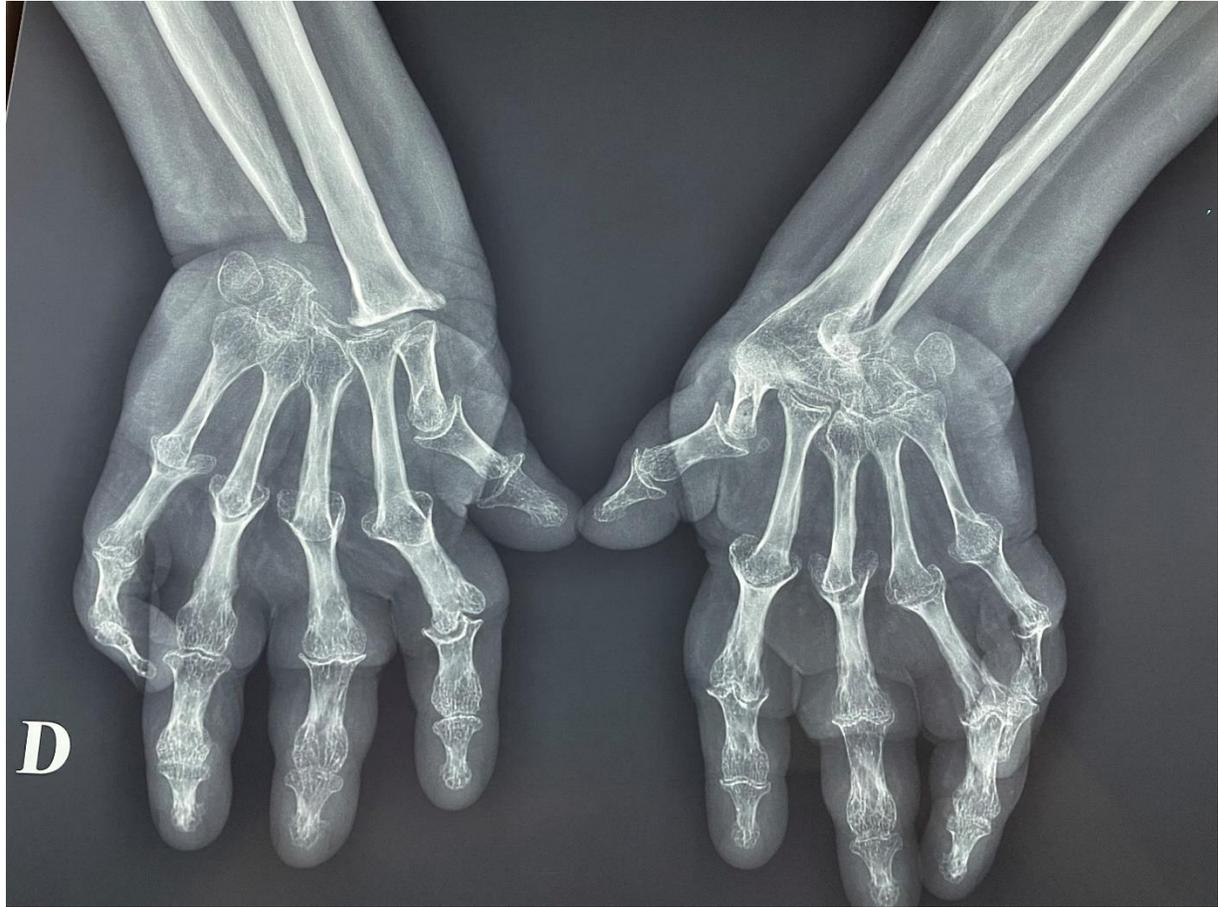

**D**



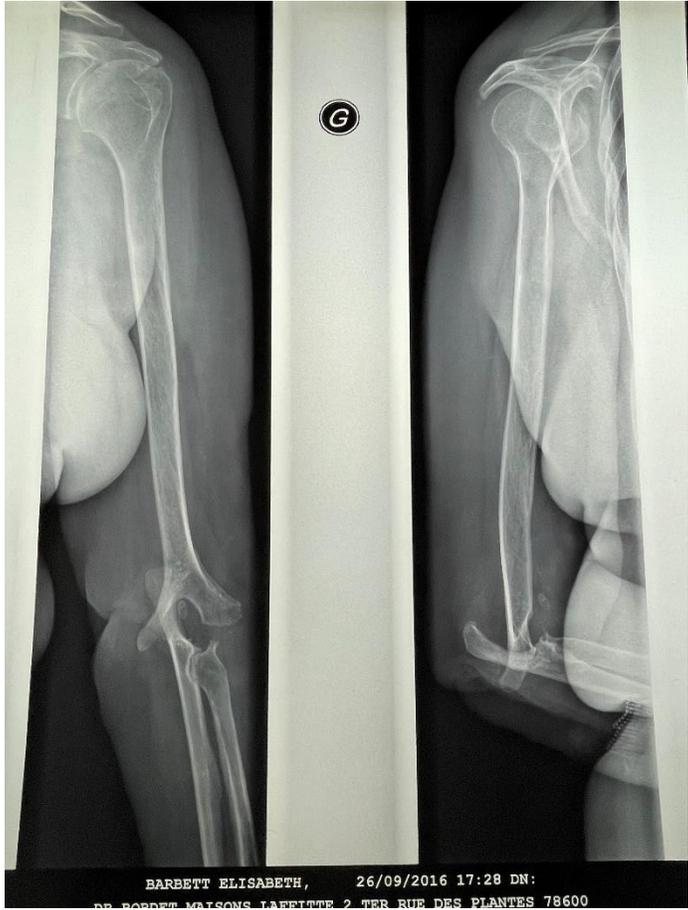

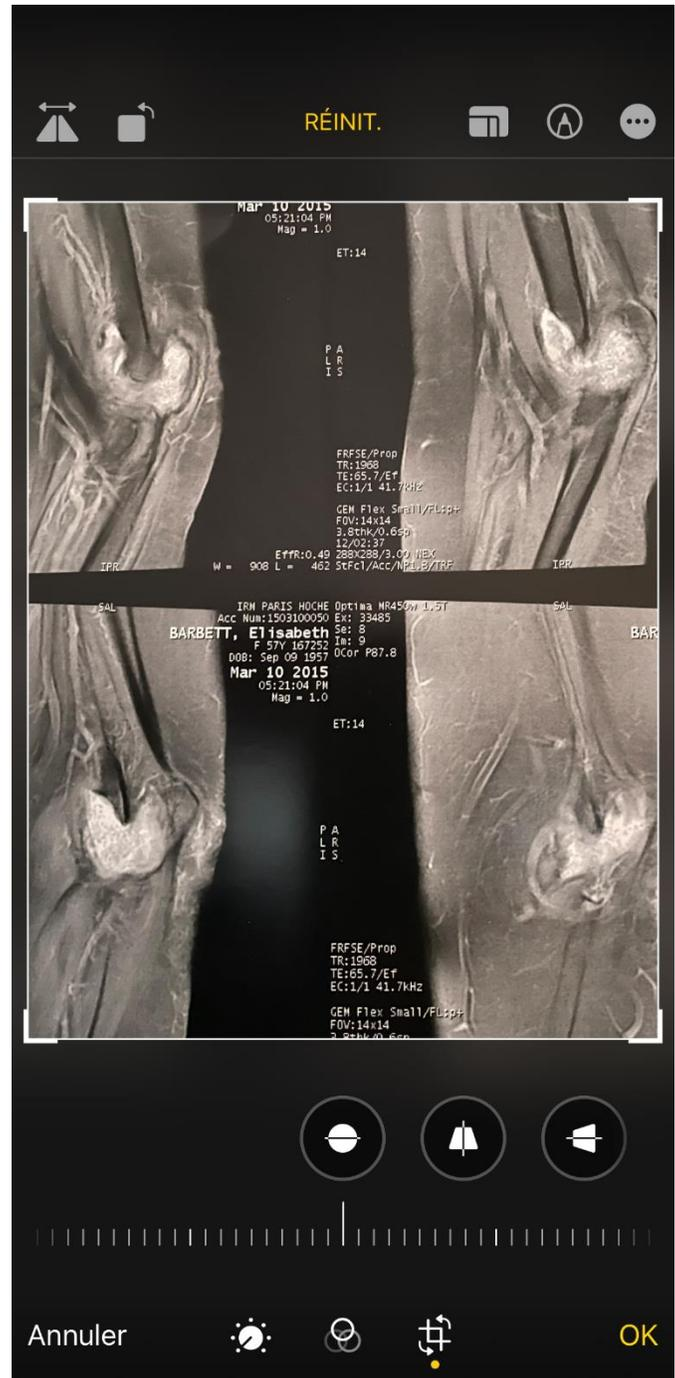

- La fracture de l'humérus s'est consolidée sans pb,
- Mais est gênée de façon mécanique dans certains mvts (piano) par son coude G





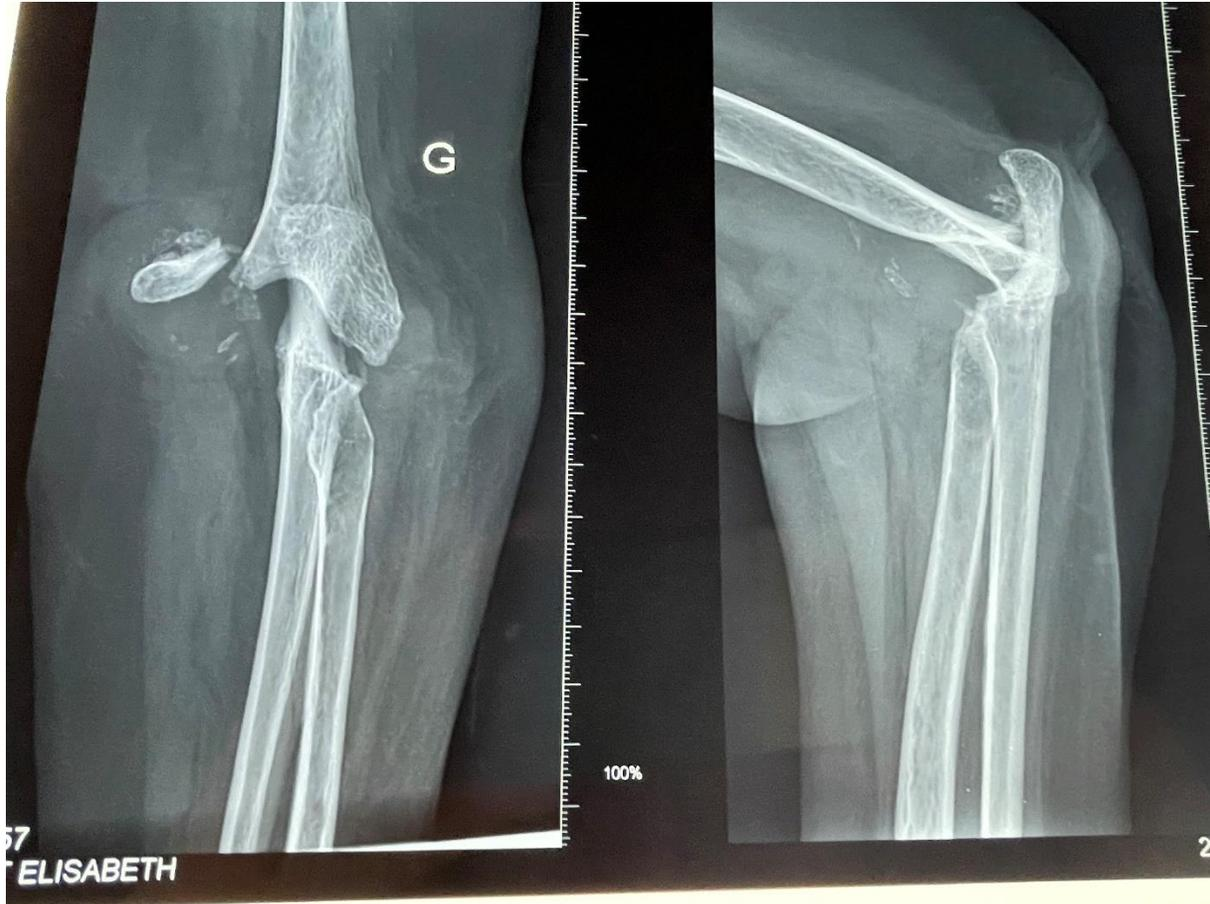

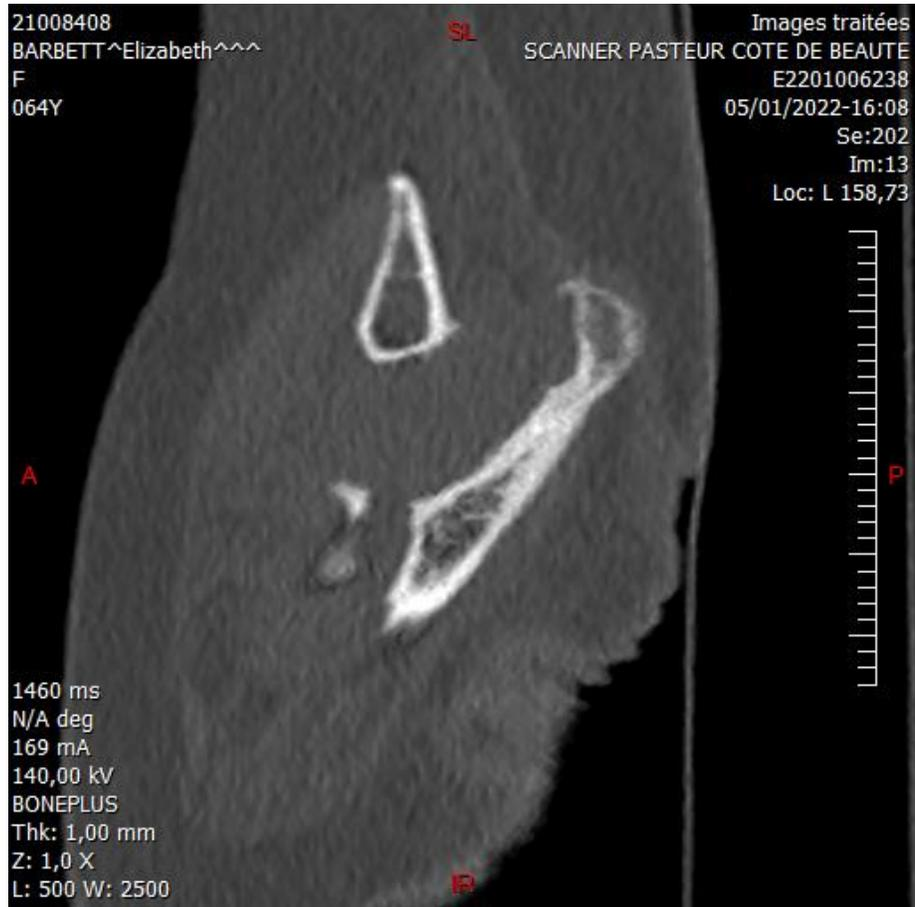

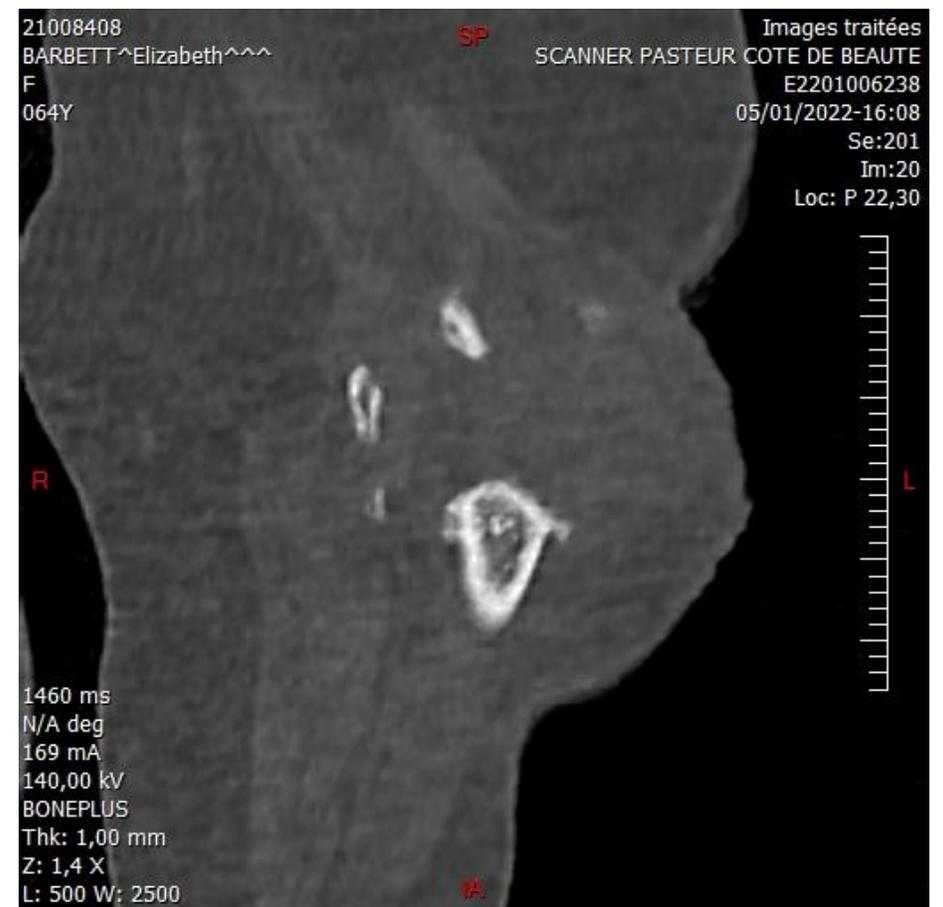

Im: 9/18  
Se:40005

S

BARBETT ELISABETH  
84567  
09/09/1957 F  
Clinique Pasteur  
13336  
3COUDS  
ORIG Cor T1

A

P

WL: 6364 WW: 12729 [D]  
T: 3.0mm L: 183.2mm

I

FS:1.5  
TR: 696.0 TE: 9.2  
03/01/2022 14:37:41





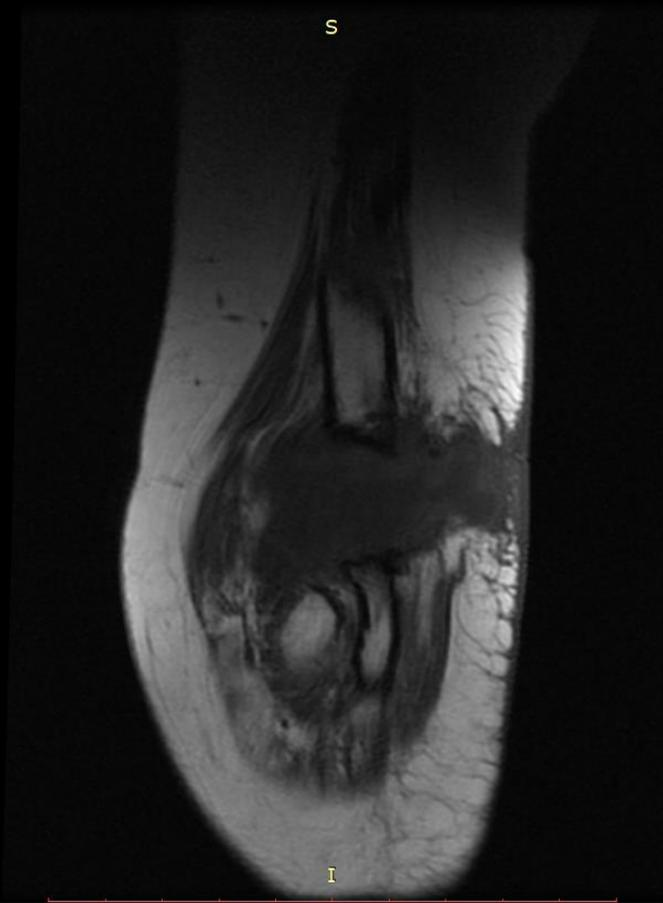

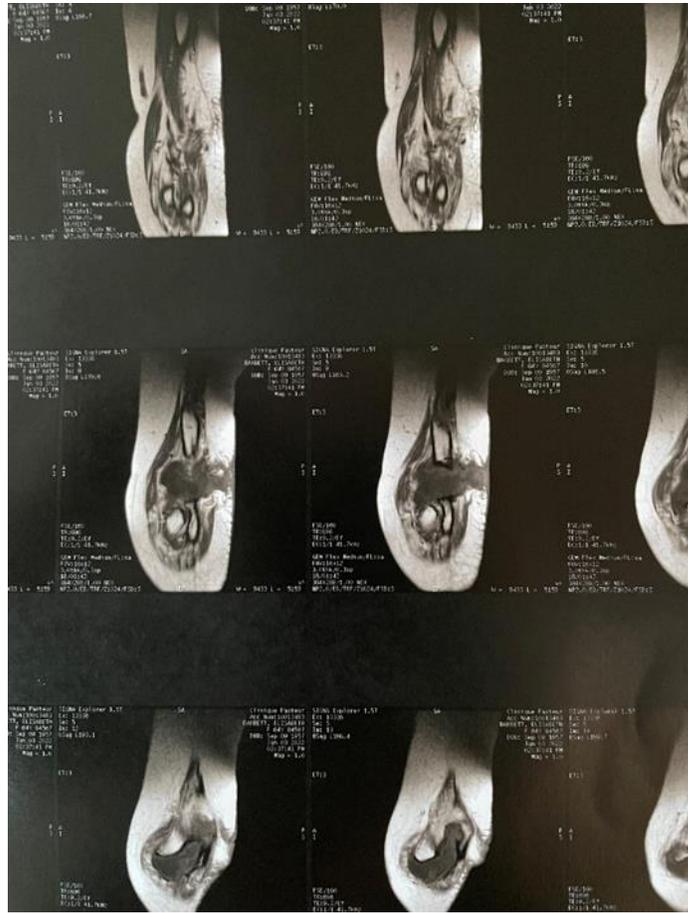

- Que peut on proposer ?
- Bénéfice risque
- A qui l'adresser ?

## **PROPOSITION DPC**

- Exerese du fragment qui est au sein de la synovite chronique et non inflammatoire du coude