Mr J. 41 urgentiste à La Rochelle. Le 5/12/2021

- Pas d'atcds
- Consulte pour des cervicalgies inflammatoires depuis 4 mois avec réveils nocturnes, petite raideur cervicale
- Prend de temps en temps des anti-inflammatoires
- Atcd familial : sa fille a une AJI à acan
- Pas de manifestation peripherique ou axial autre
- Pas de traumatisme
- Une IRM est réalisée, il vient avec à la consultation



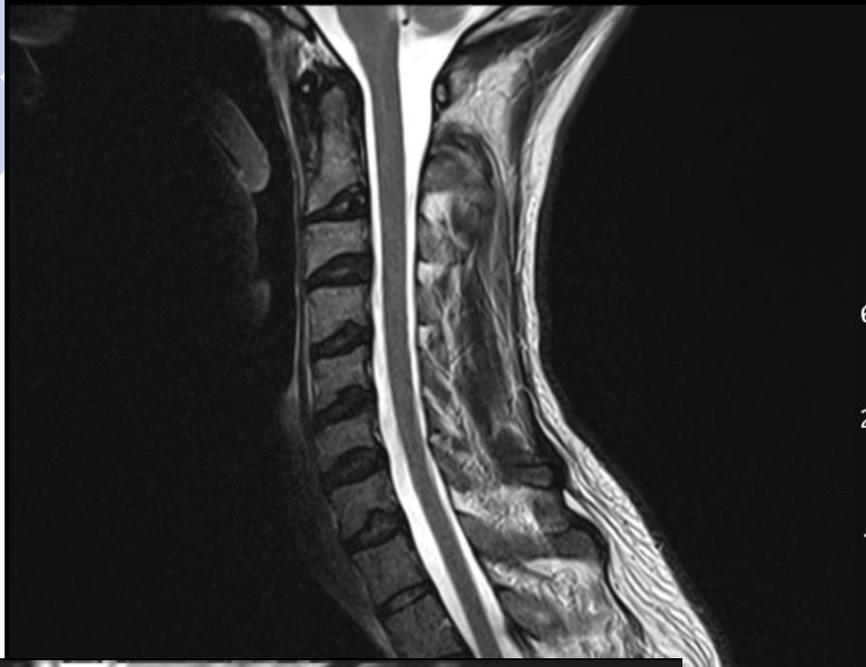

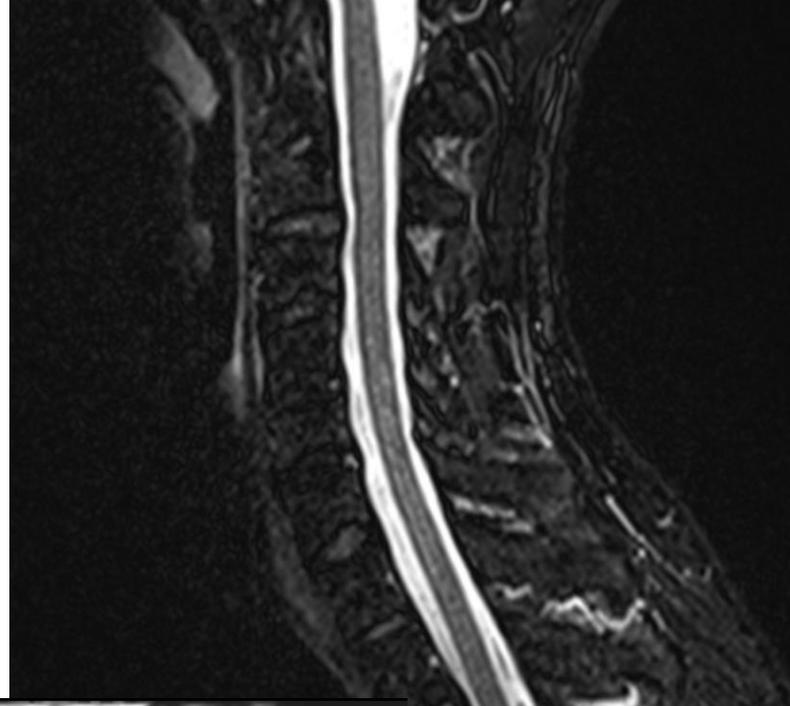

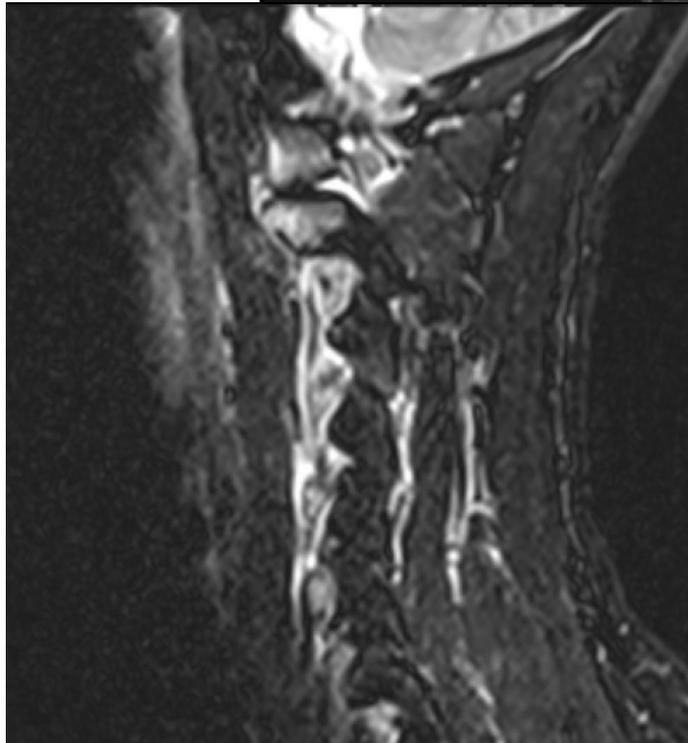

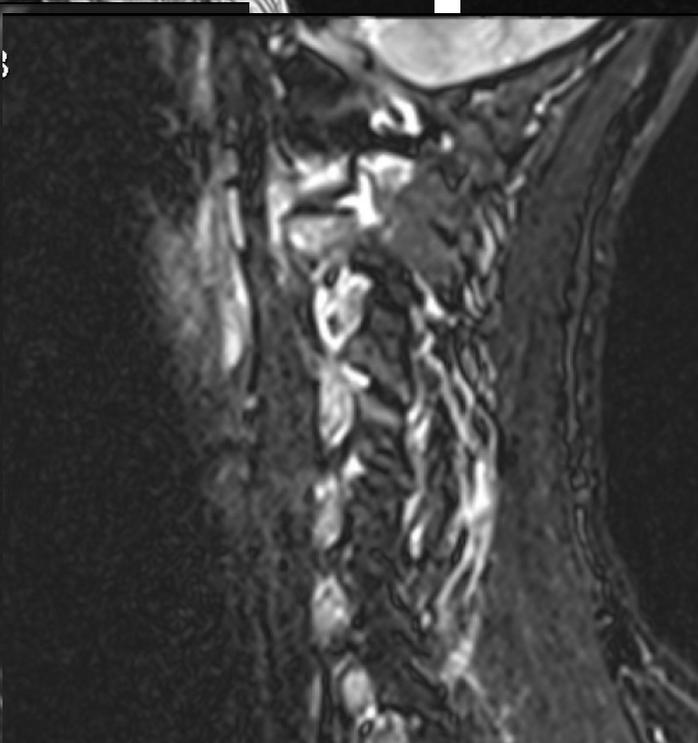

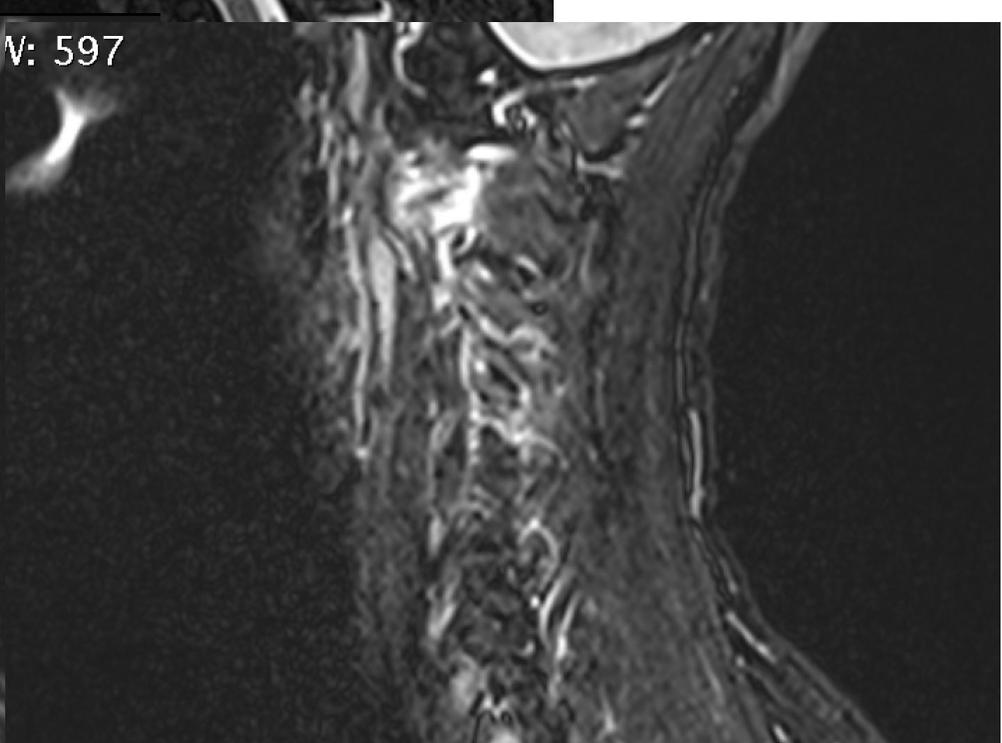

- Bilan bio 13/01/2022: nfs normale VS 5 mm crp 2 mg/l
- Asat 26 ALAT 28
- Ferritine 376 uricémie 283 umol/l
- EPP normale
- Anti ccp neg acan 160 moucheté anti adn négatif anti ect négatif
- Hla b27 positif



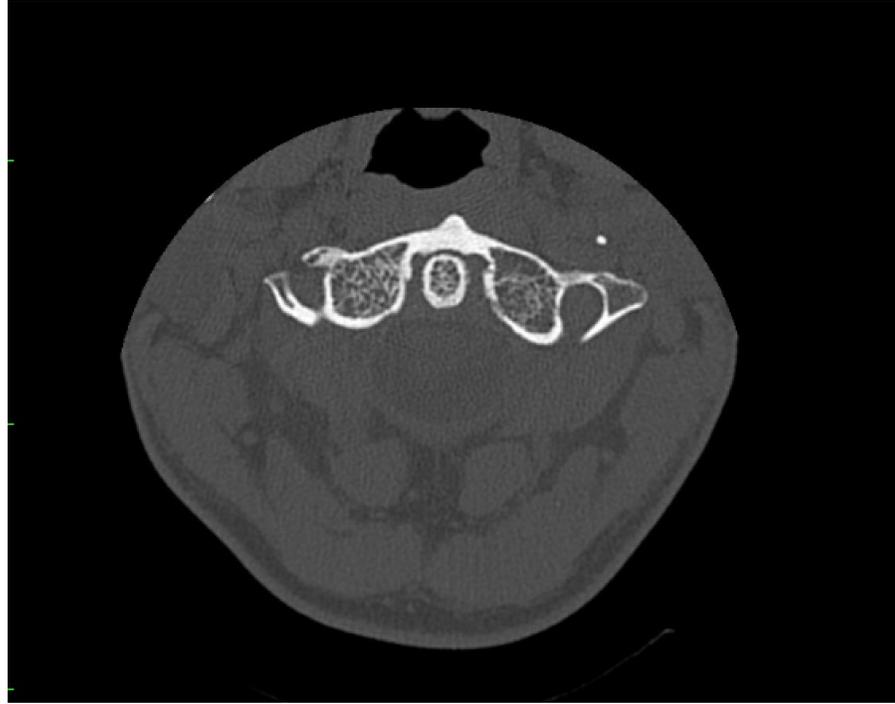

D DEBOUT



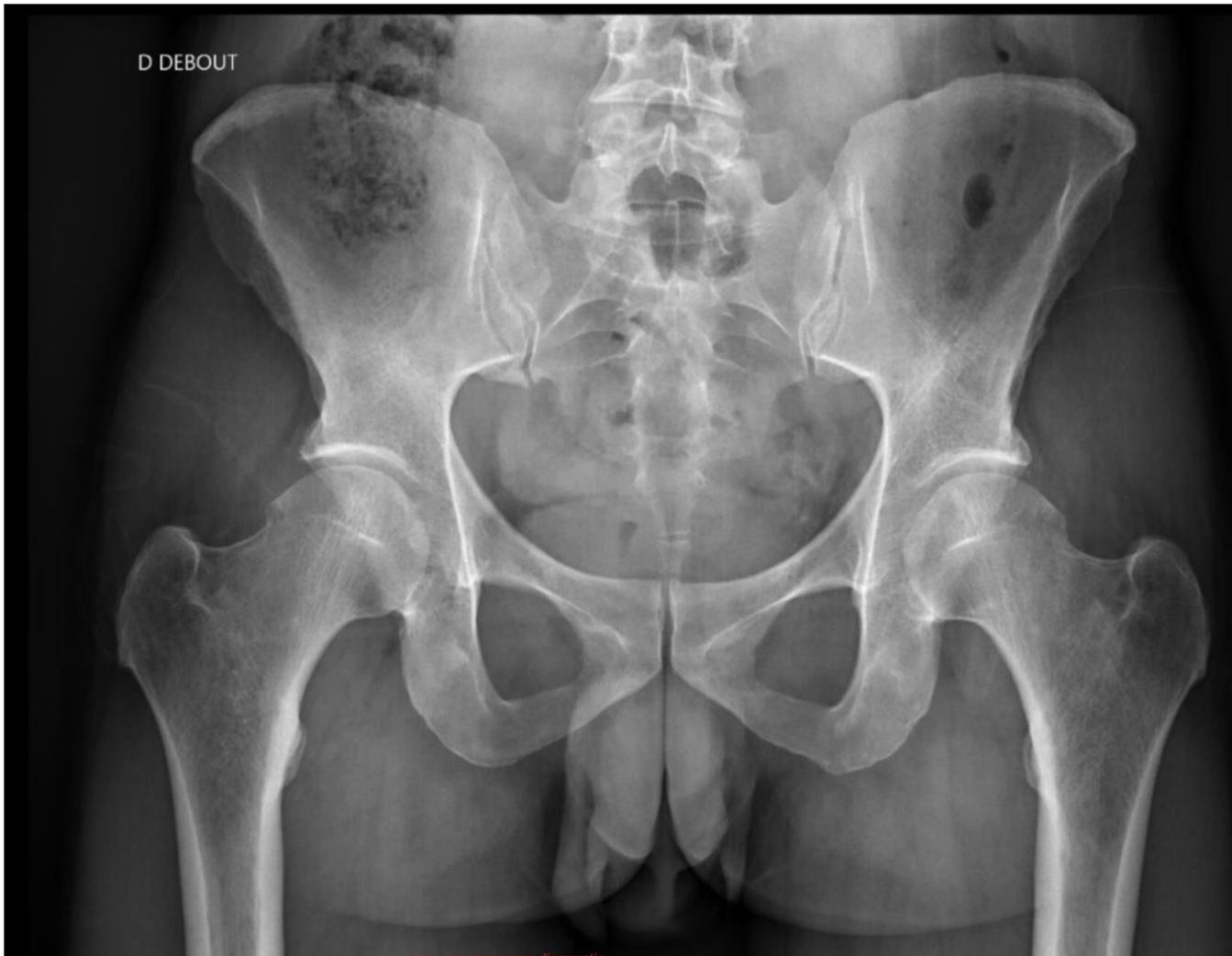

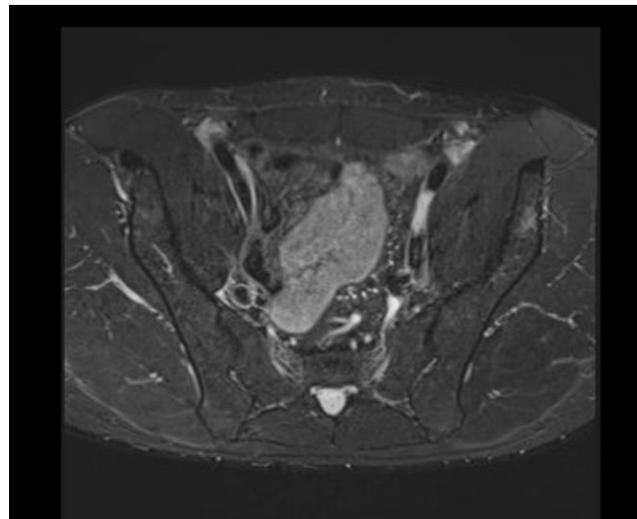

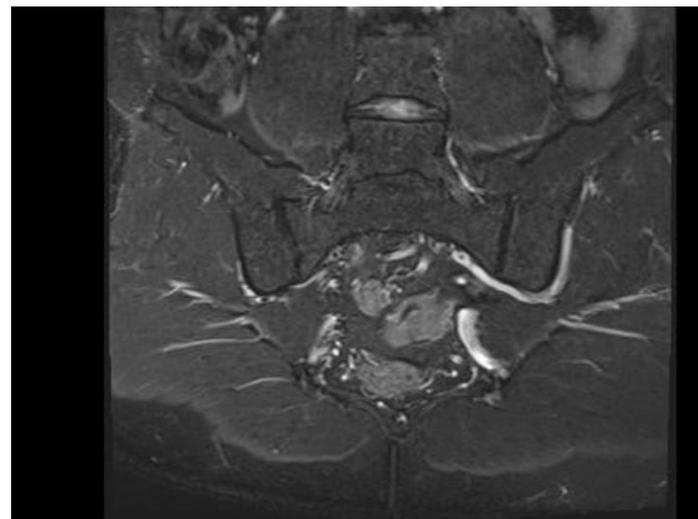

Discussion DPC

- Manifestation sous forme de cervicalgies seulement
- Pas d'argument radio, ni IRM pour une spondylo arthrite
- On privilégie des manifestations douloureuses secondaires à une calcification ?