

Mme D

Arthrite infectieuse hanche

Coxite Septique

- Cocci gram plus (dalacine & quinolones)
- Lavage effectué
- A un mois, regression du sd inflammatoire et biologique
- Mais douleurs mecaniques ++++

Coxite Septique

- Algo ?
- Déminéralisation « normale » ?
- IRM ?
- Biphosphonates ?



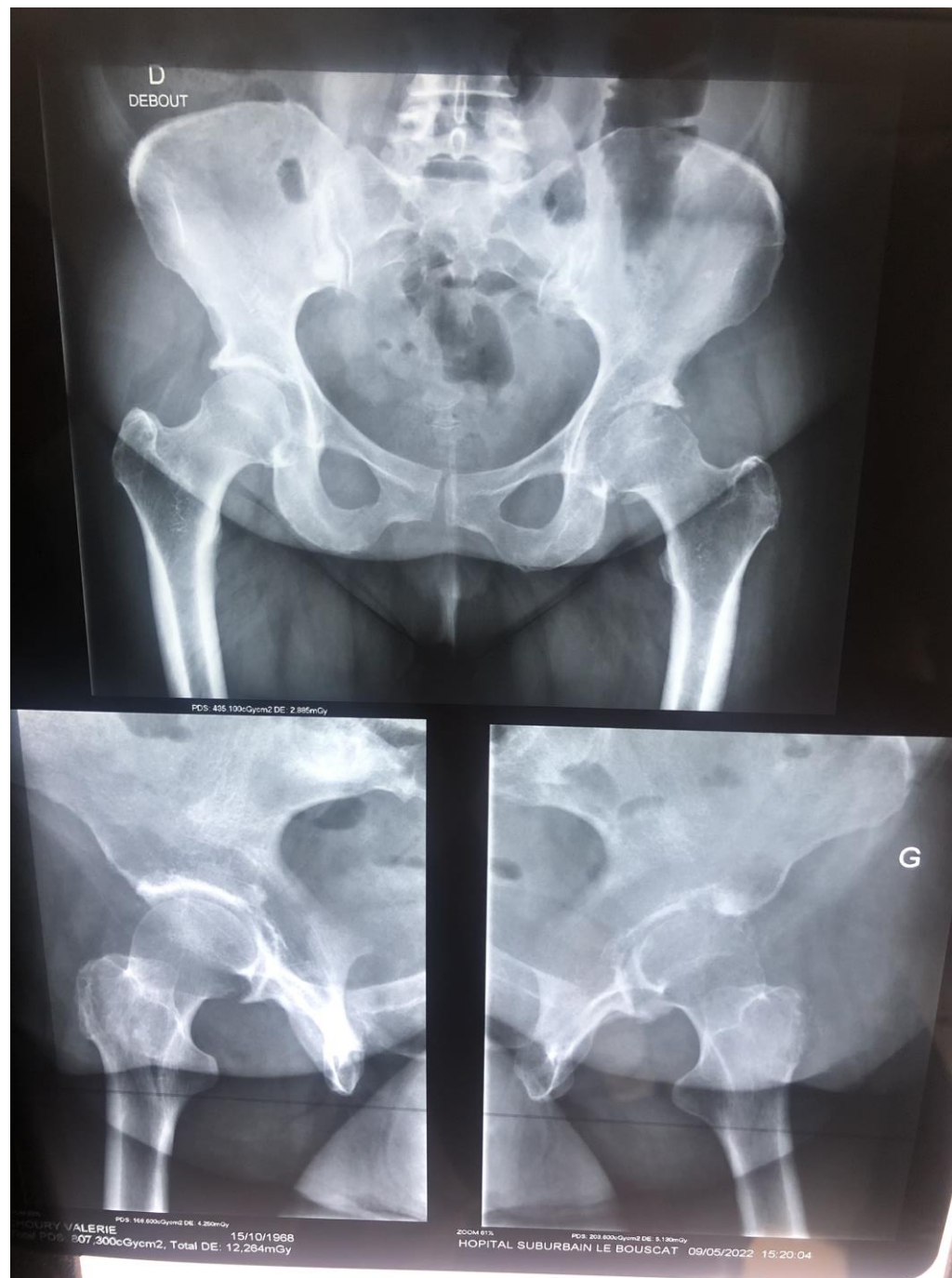

Discussion DPC

- Difficulté pour réaliser le diagnostic étiologique de cette douleur de hanche pour laquelle on constate un pincement articulaire mais la douleur rapportée par la patiente semble trop intense pour être simplement expliquée par une coxarthrose
- Proposition de compléter le bilan étiologique par une imagerie / IRM de hanche pour rechercher une algo ? Une fissure ?