Mme VIDAL Françoise, née
Pourquier

Née le 28:01/1956

- Décrit que la douleur débute au dessus du sourcil gauche puis irradie dans la tempe, l'ATM et la machoire supérieure gauche
- (bilan bucco dentaire normal).
- Douleur de type brulure.







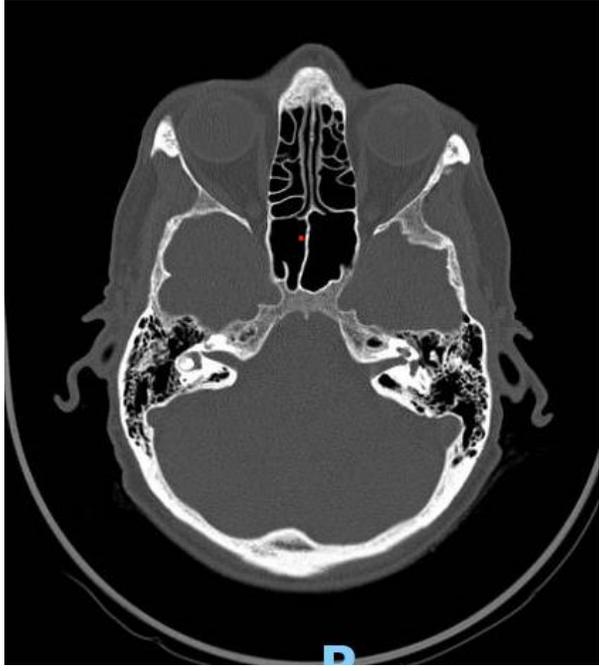

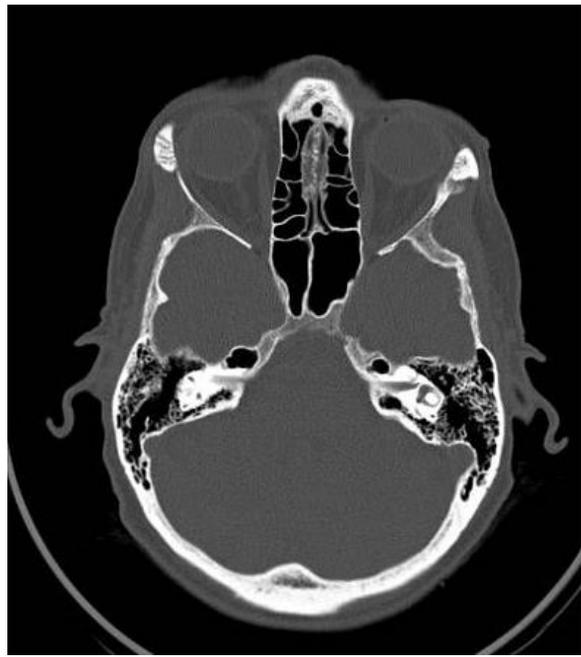

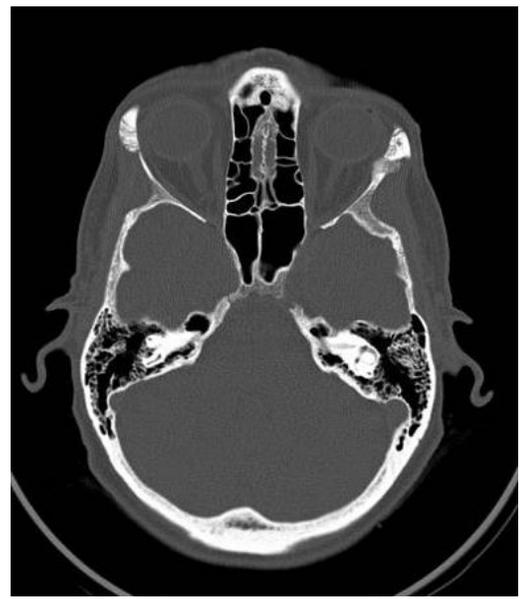

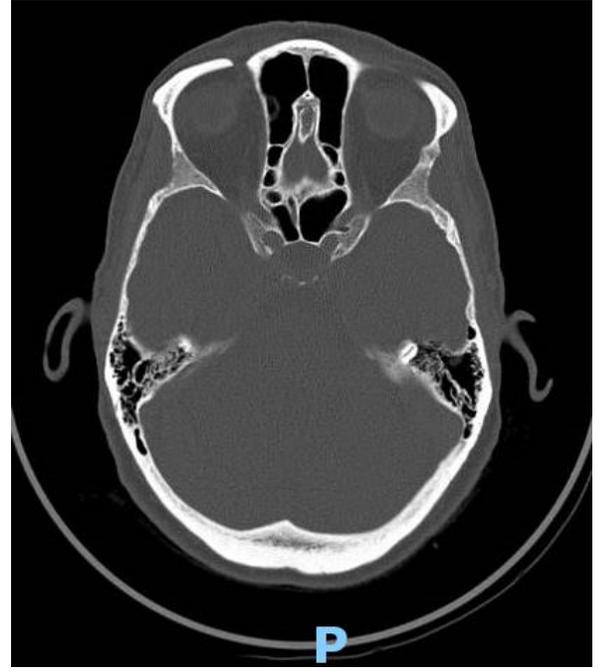

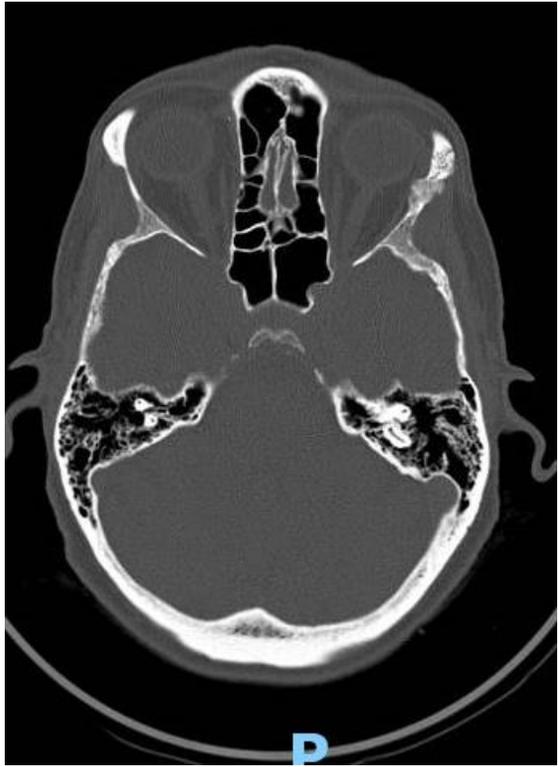

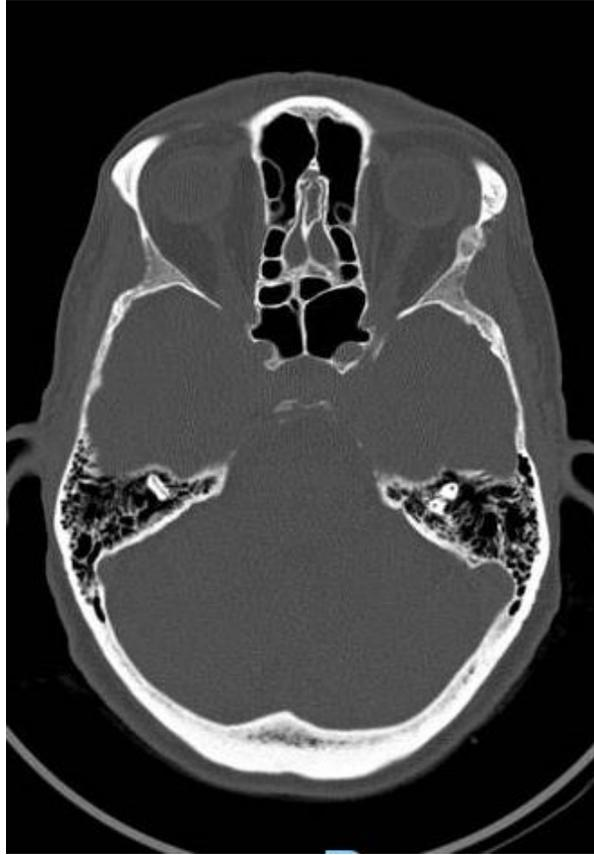

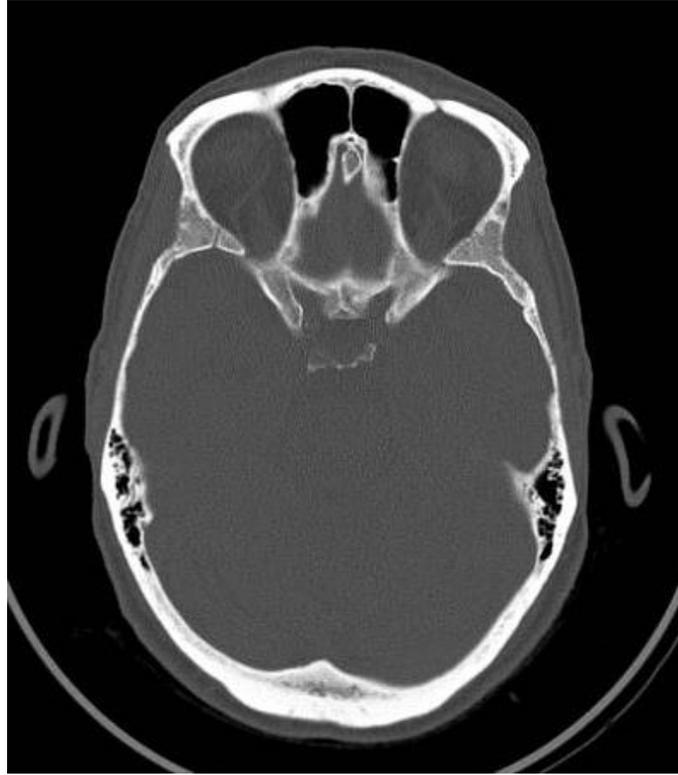

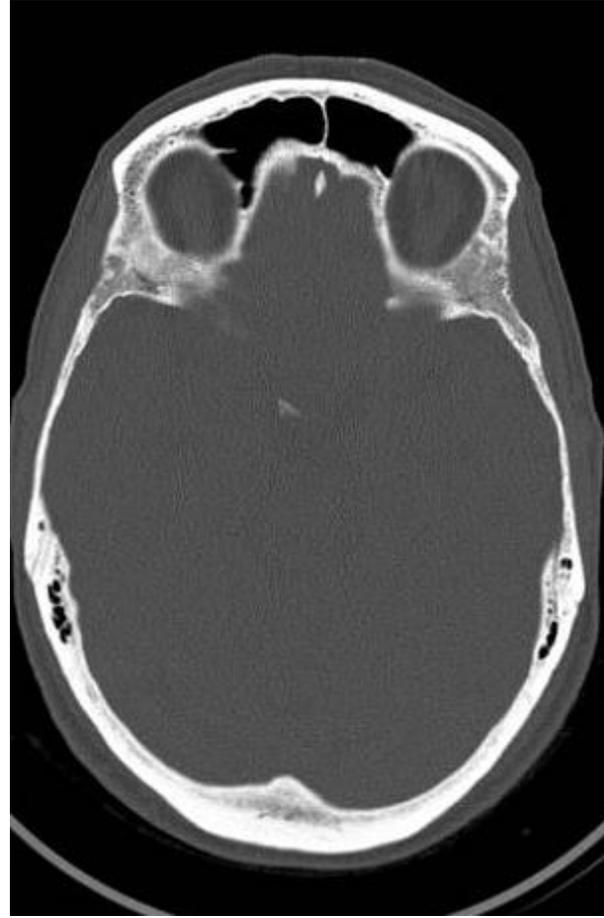

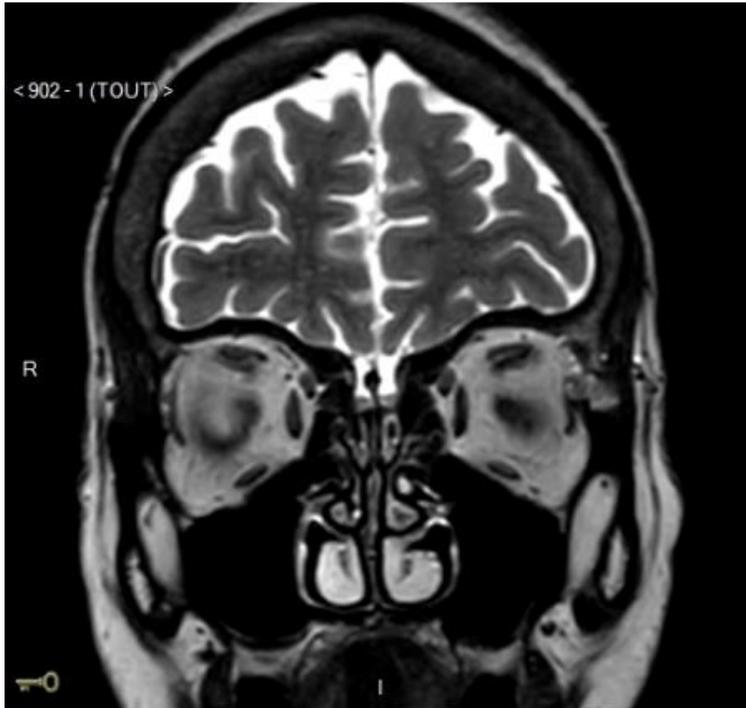

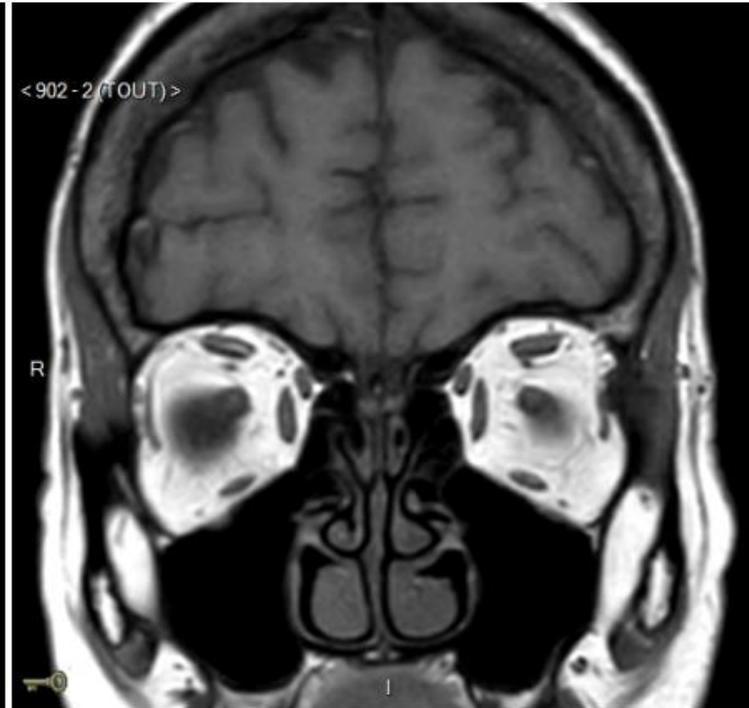

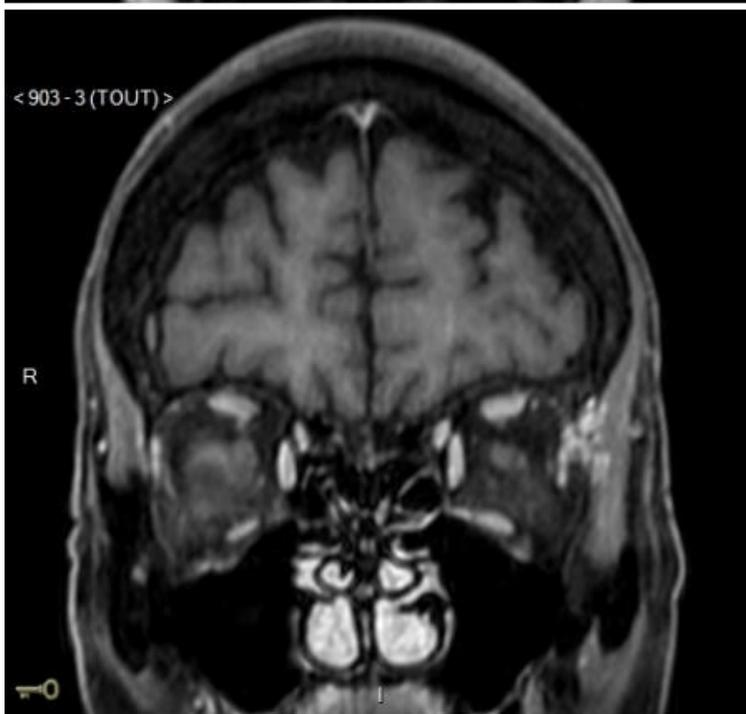

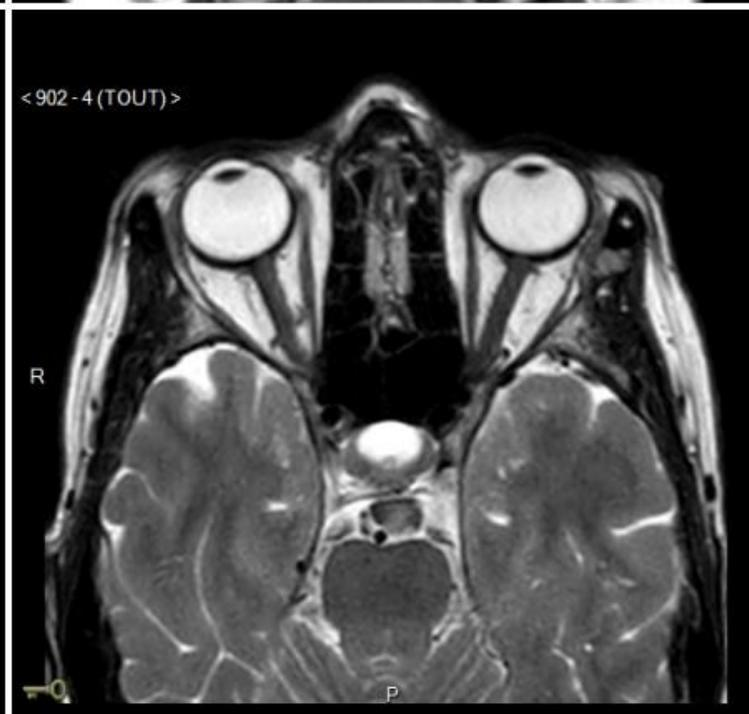

Discussion DPC

- Diagnostic d'une dysplasie fibreuse de forme monostotique localisée sur la paroi externe de l'orbite gauche
- Traitement d'épreuve par pamidronate 90 mg / jour en IVL pendant 2 jours, traitement à visée antalgique

Si efficace, à répéter dans 6 mois.