Il l'a fait à l'envers !!

- 72 ans, vasculaire et bipolaire
- Lombalgies fébriles non déficitaire
- Sd rachidien +++
- Hemoc : Staph Met Sensible







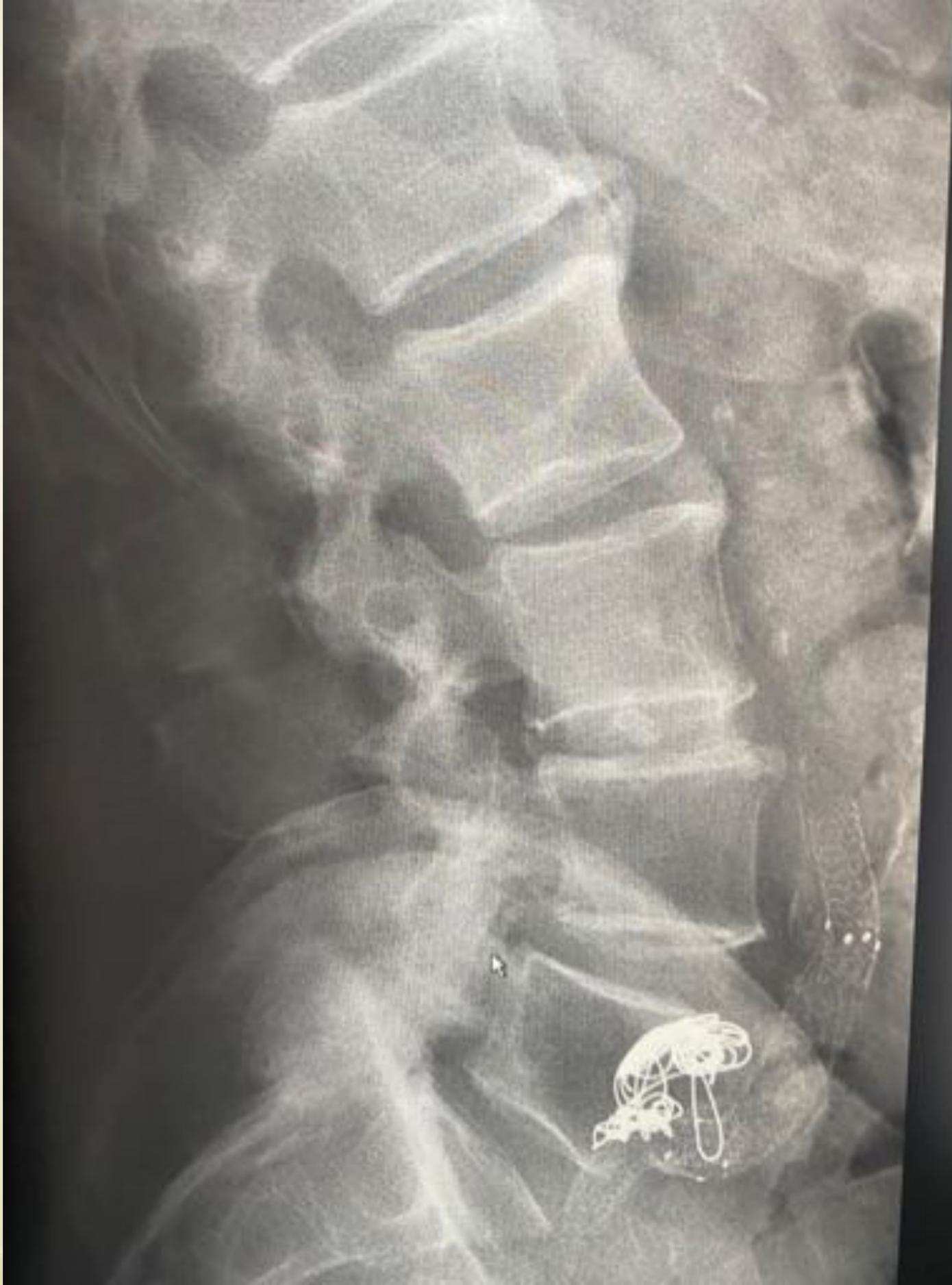

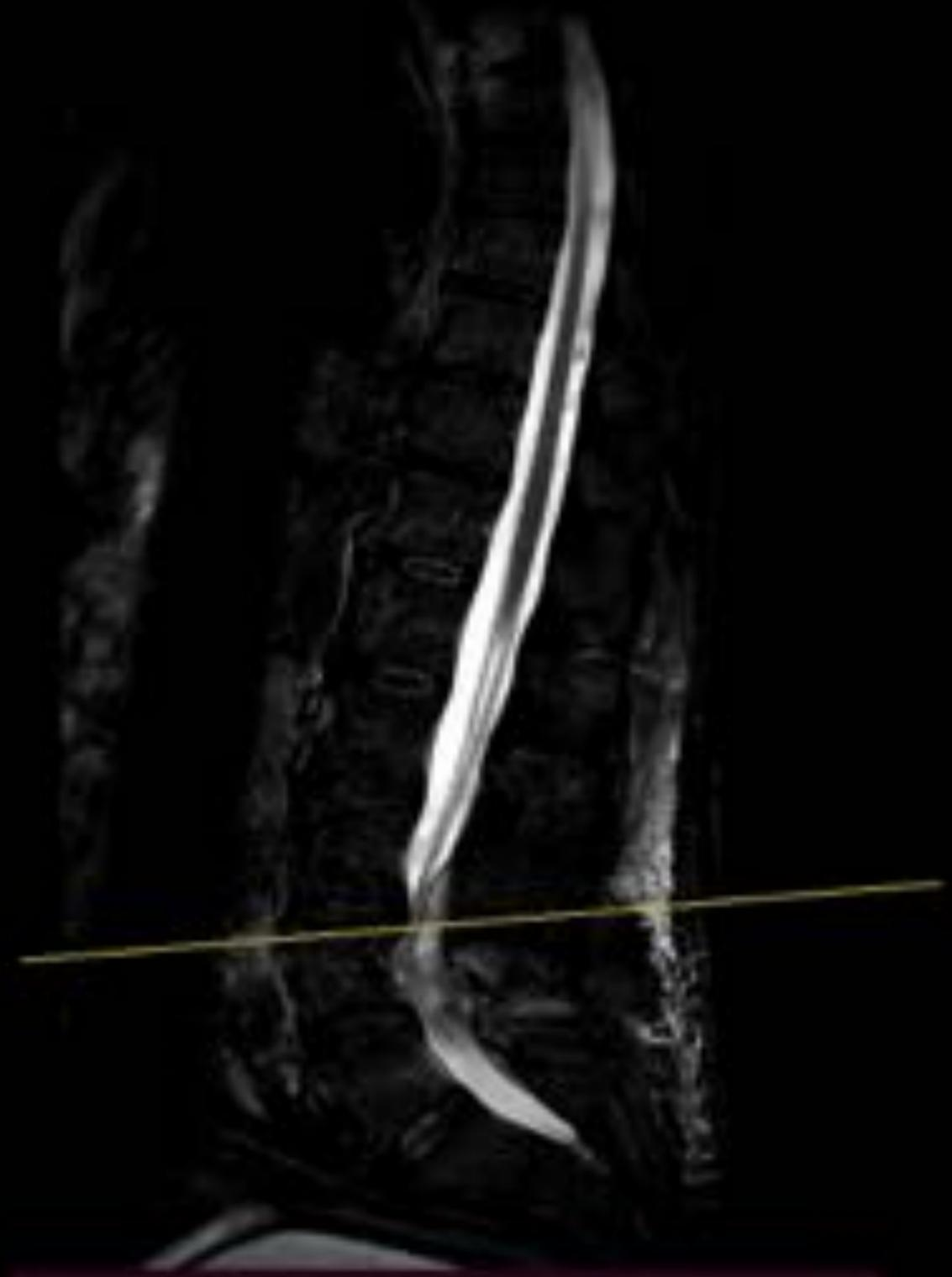

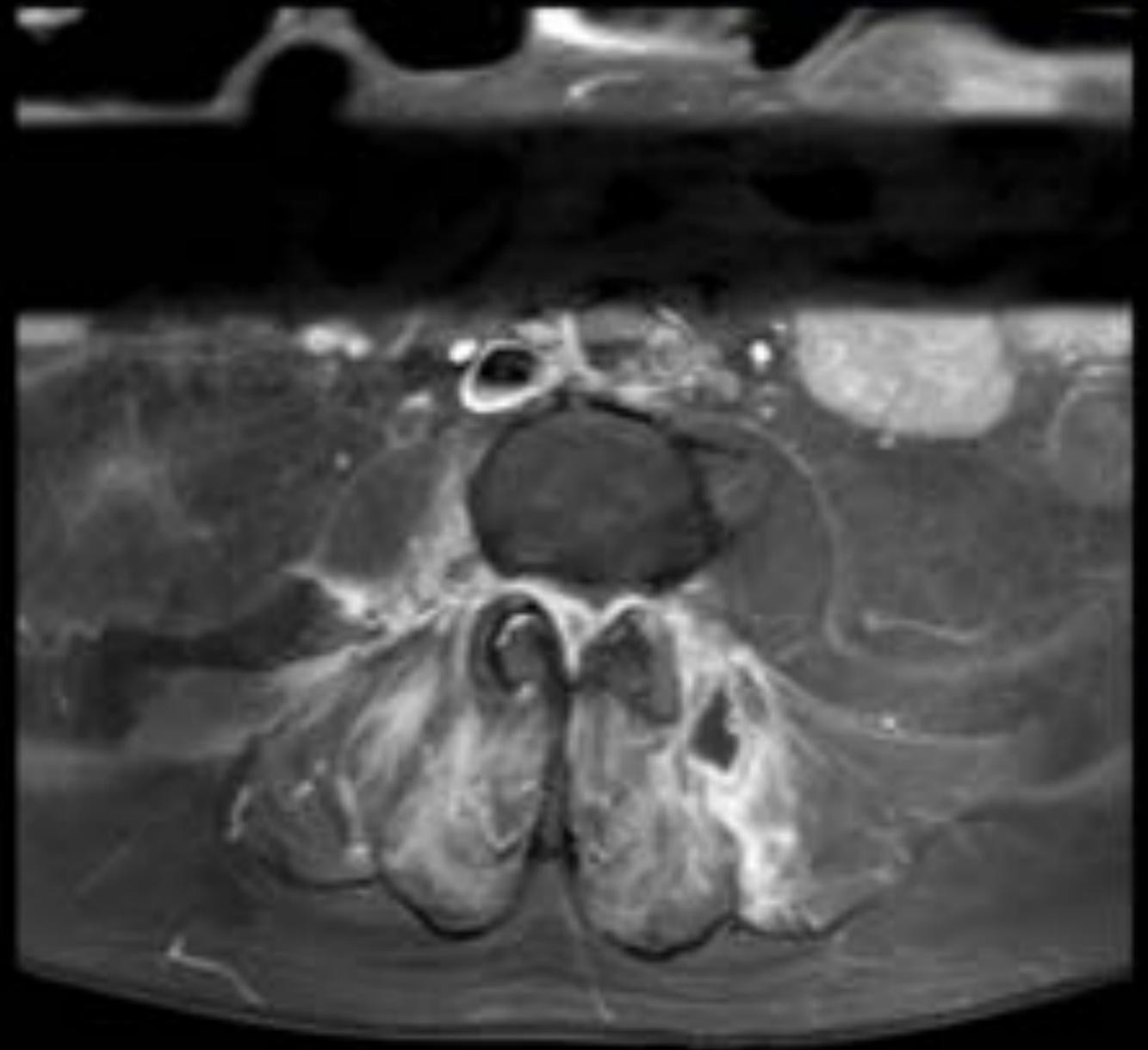

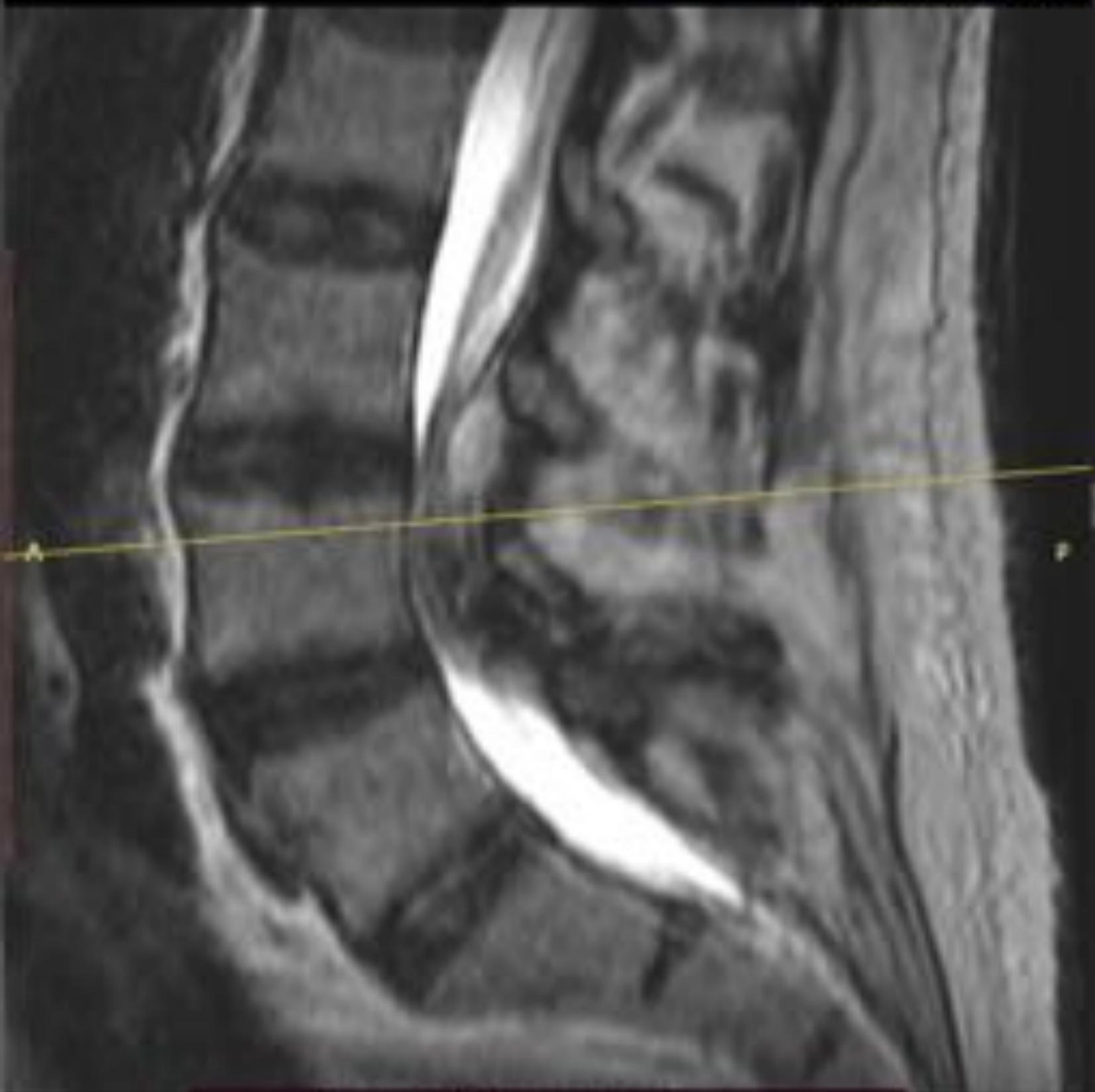

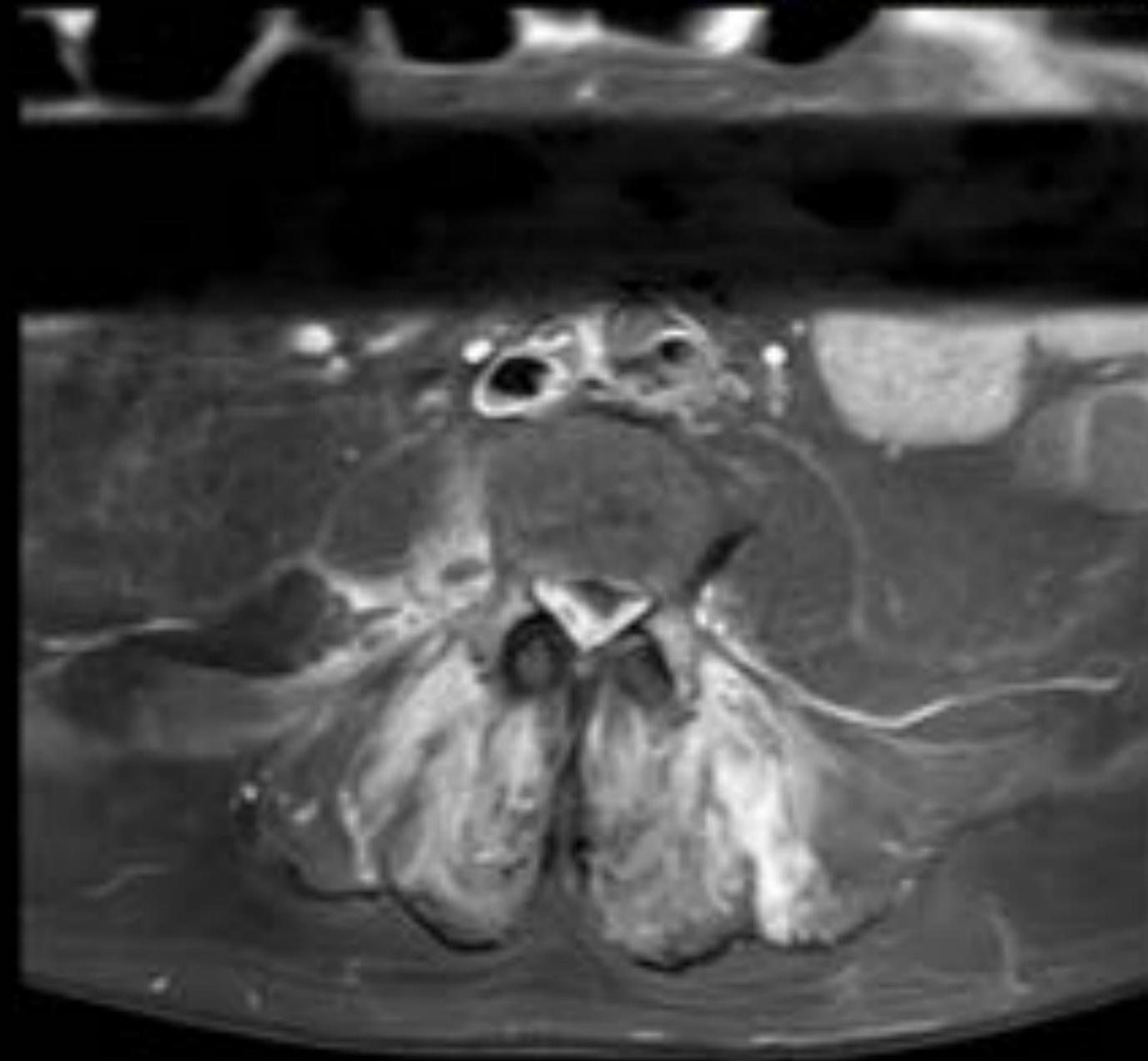

- Prise en charge Chirurgicale
- Fixation car lysthesis
- Pris en Infectio (prothese vast infectée au tep).....

- Infection IAP : présentation identique à spondylodiscite
- Intérêt du TEP chez ce patient (merci les infectiologues !!)
- Quid du corset en 2020 ds ces infections rachidiennes ?

(les avis et les CAT sont différentes en fonction des rhumatos vis-à-vis du corset.)