

Antonin N

16 ans

Avril 2021 : gonflement douloureux des deuxièmes orteils.

Pas de douleur nocturne, pas de dérouillage matinal, douleur surtout le soir.

Gonflement IPP orteils 2 bilat

Biologie 12/03/2021: VS = 2, CRP = 0.6, EPP nle, ACAN <80,

FR et anti-CCP neg

HLA B27 neg



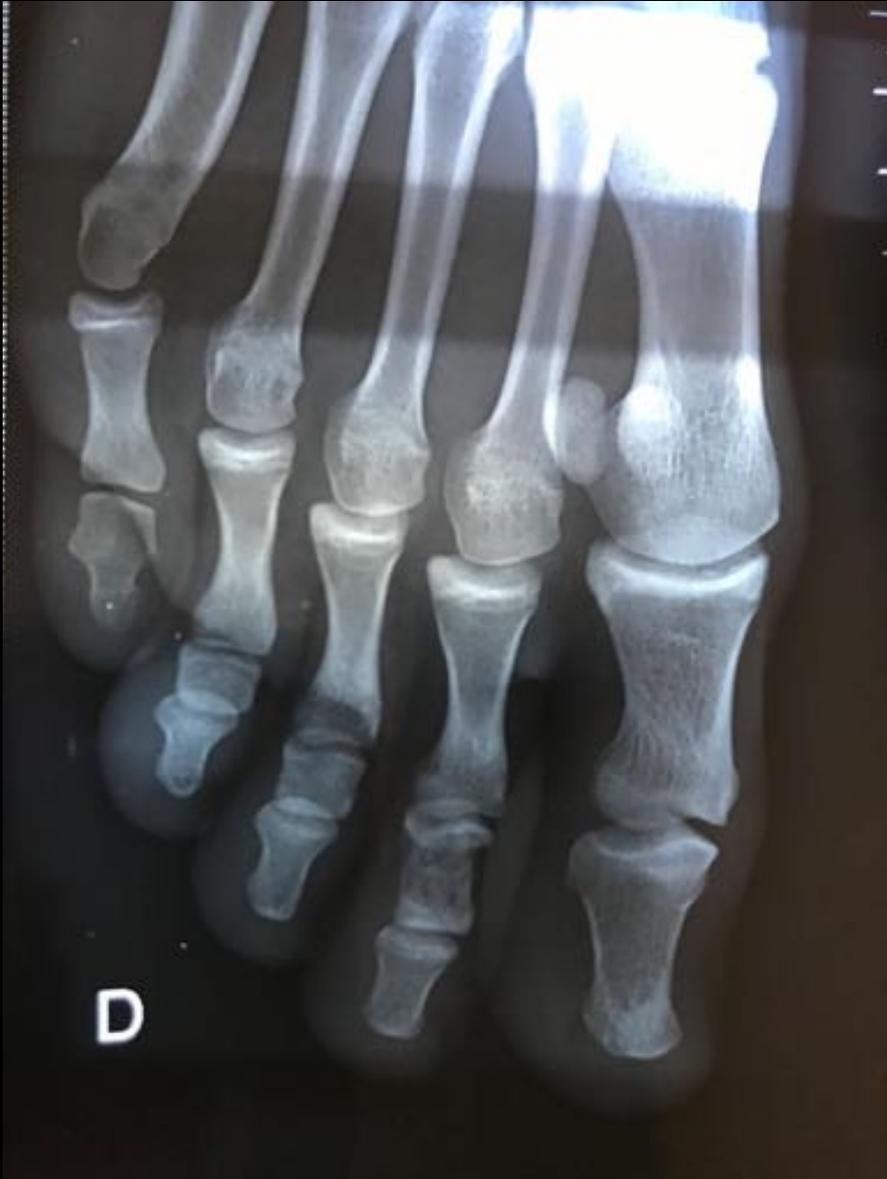

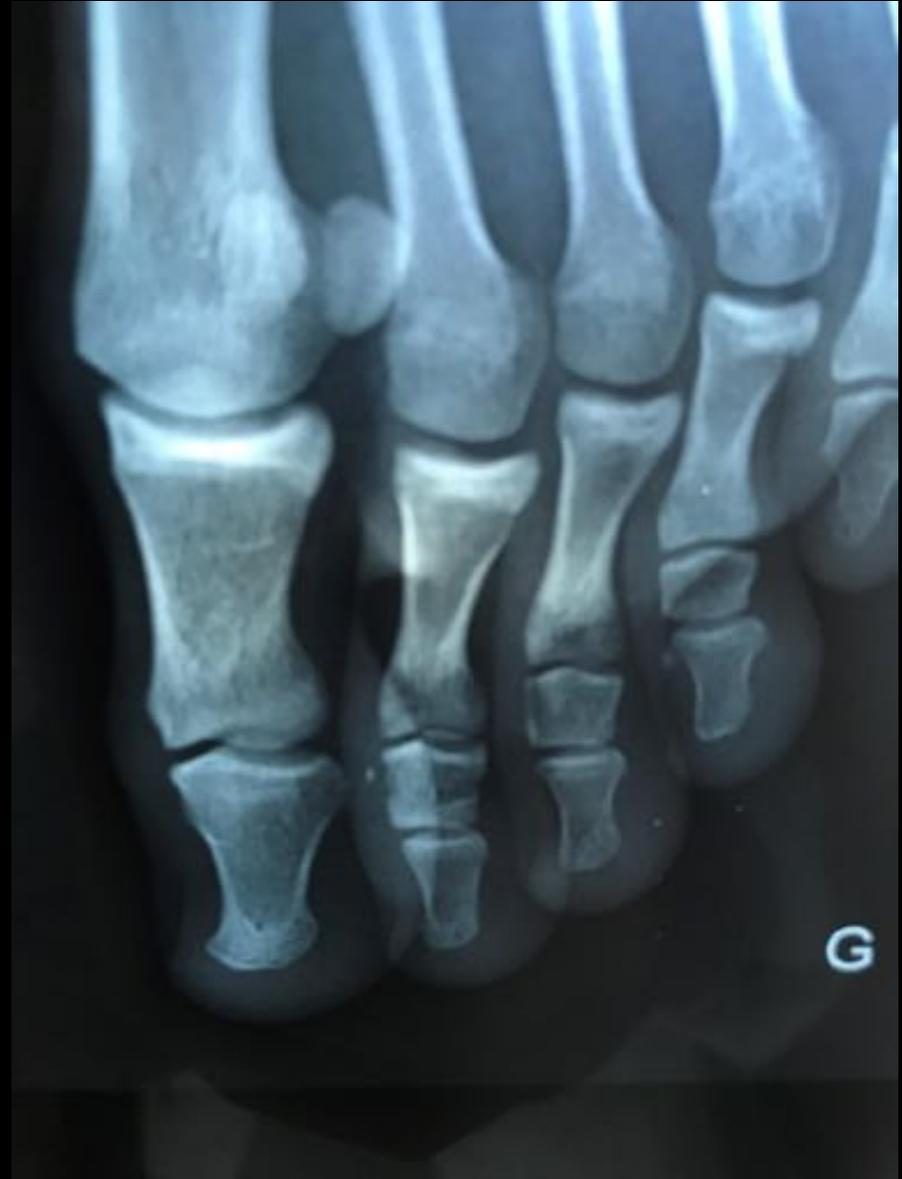

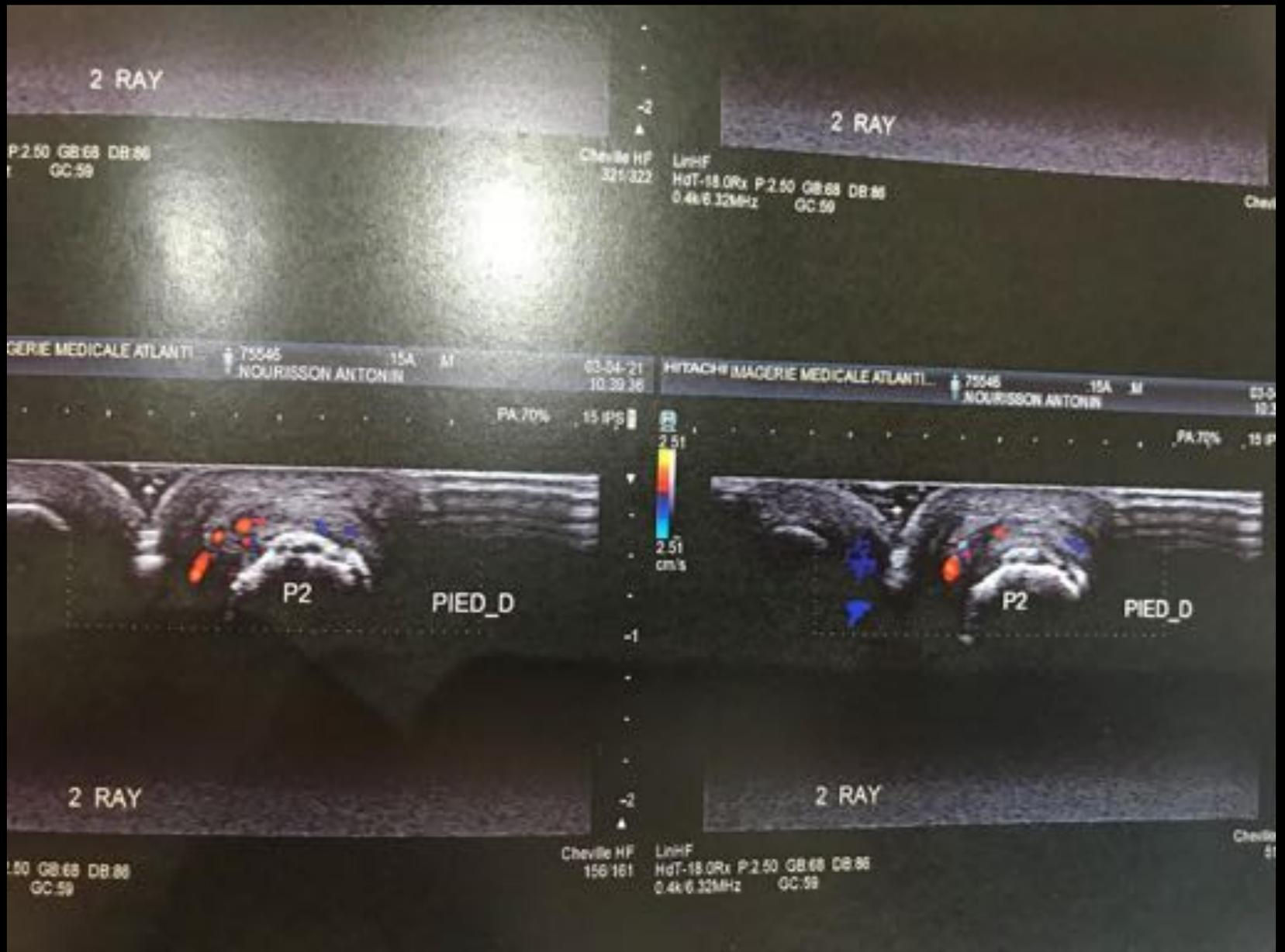

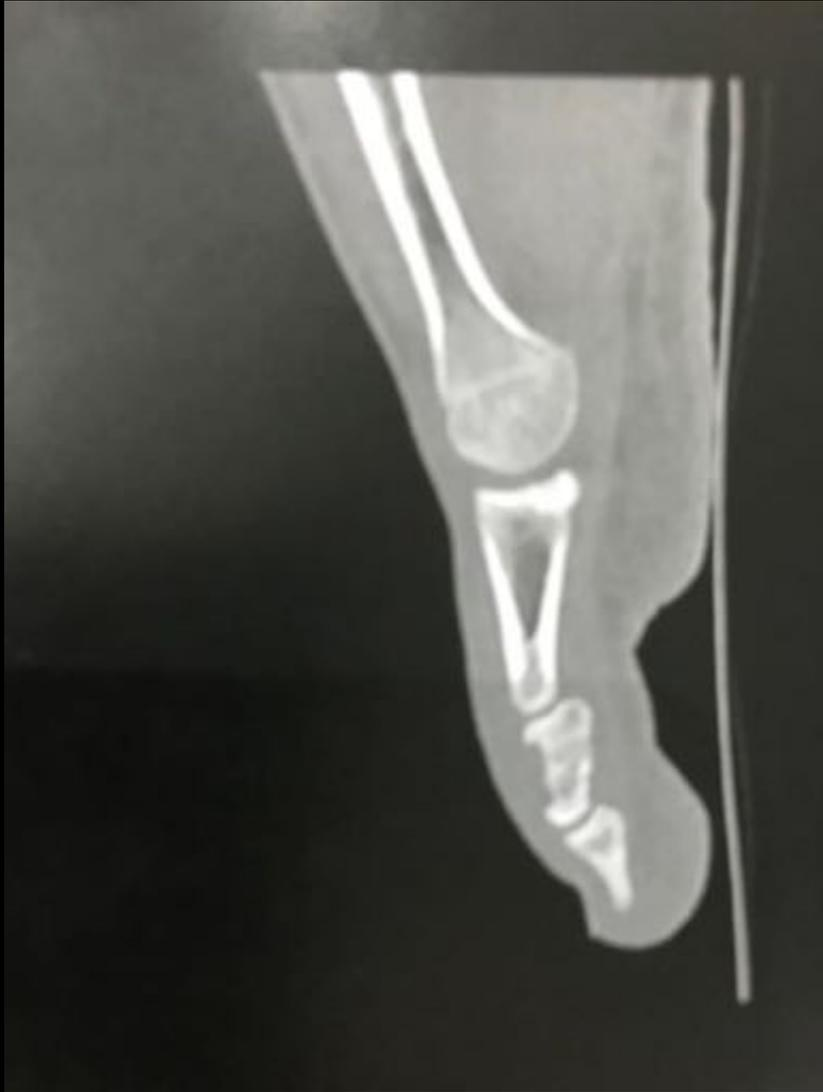

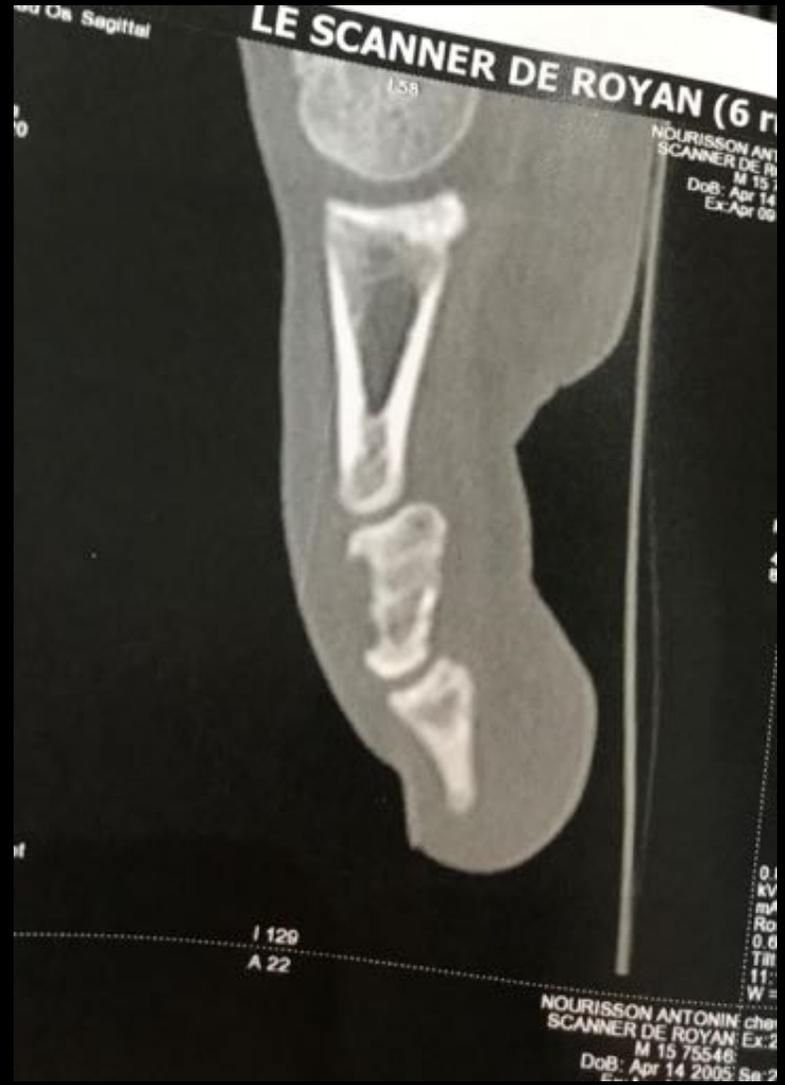

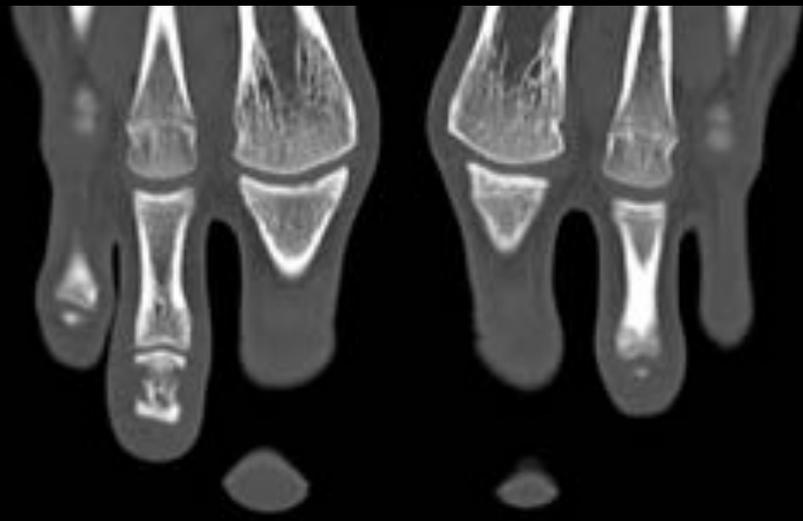

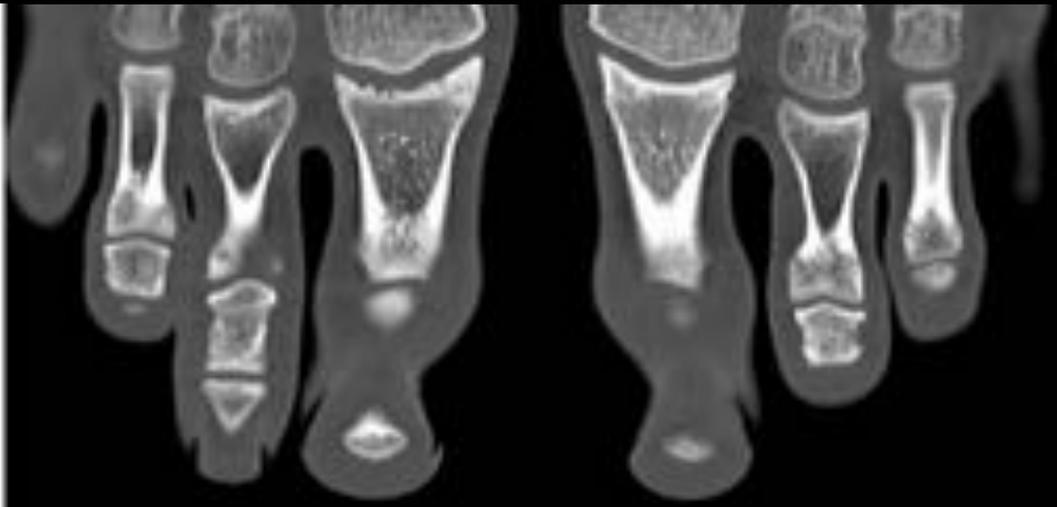

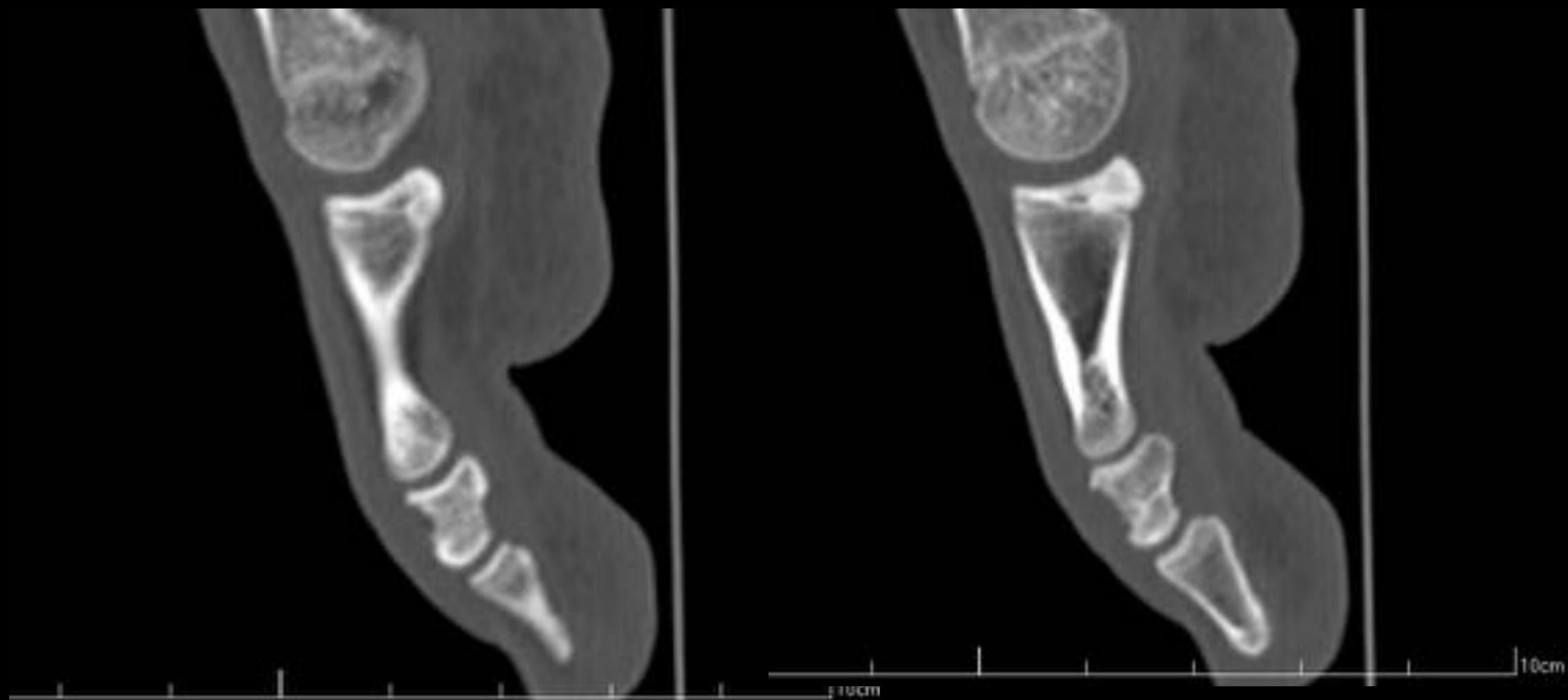

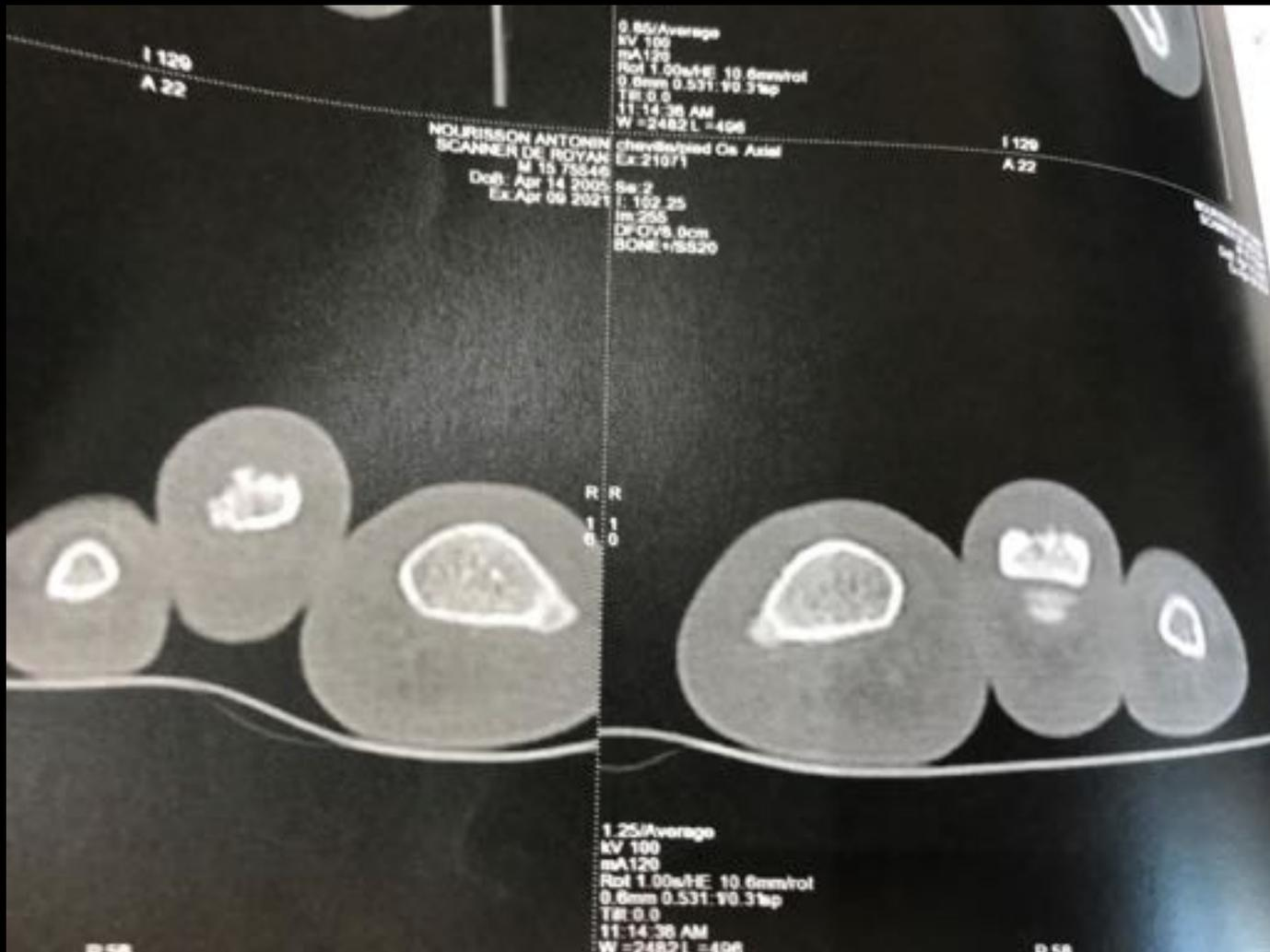

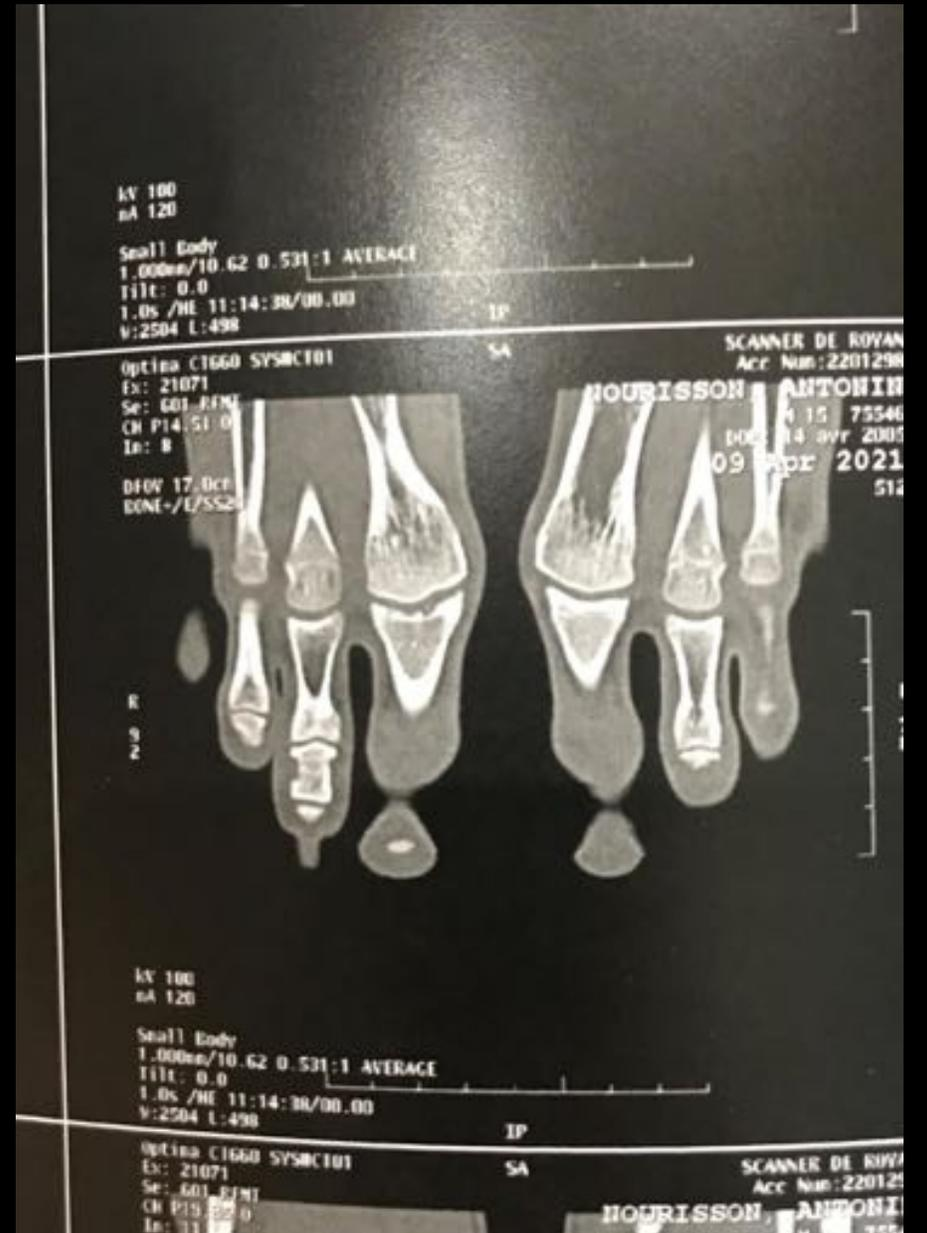

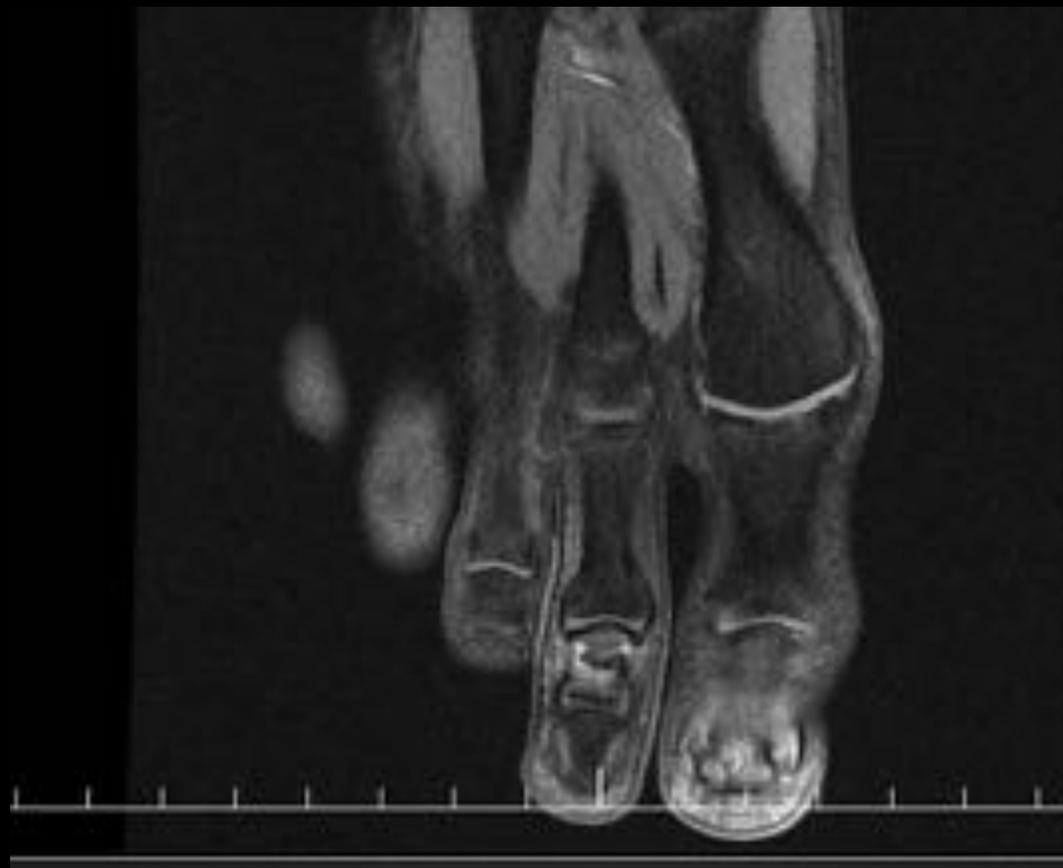

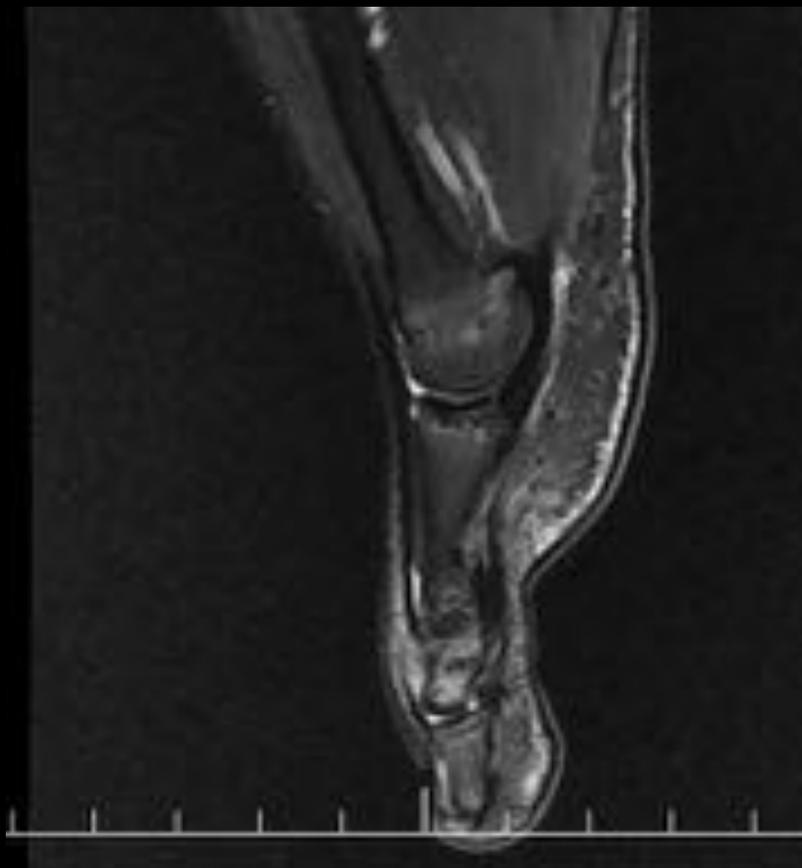

Sg T2 sat fat



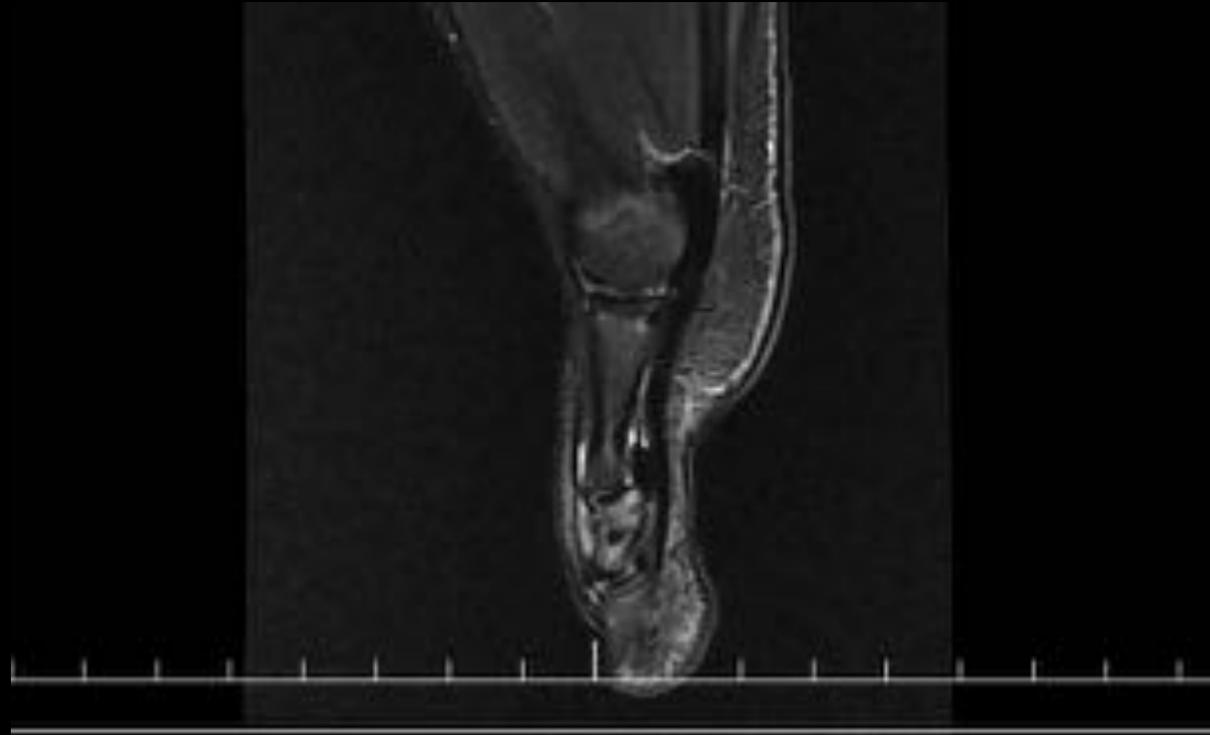

AX STIR



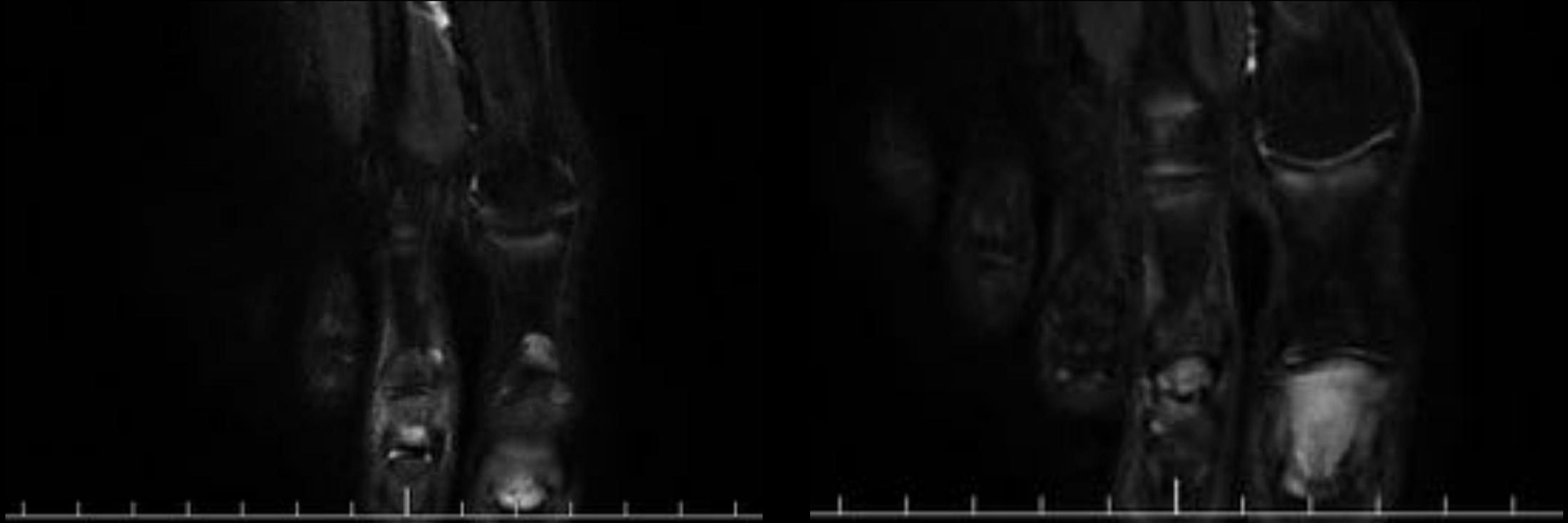

SatFat +gado



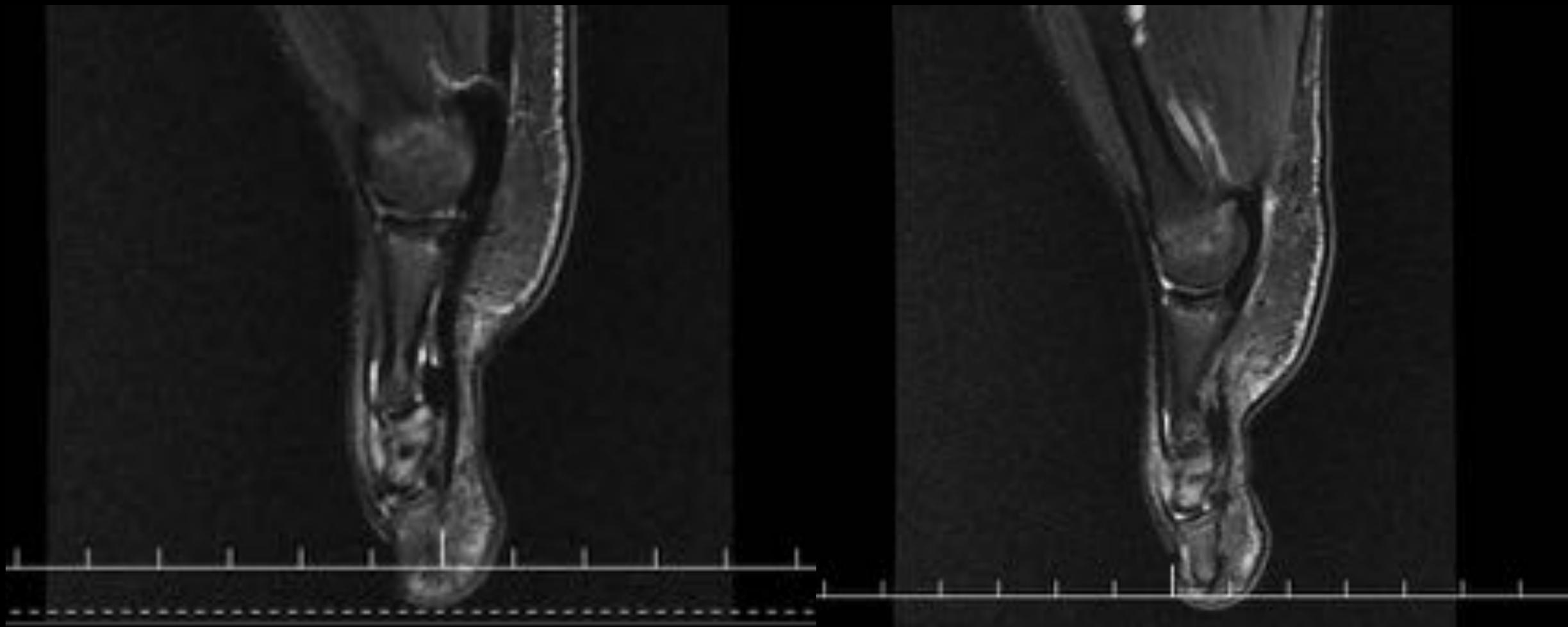

MEDICALE ATLANTIQUE 17200 ROYAN
HEDDE

DR CHA

DEBOUT
3 mm







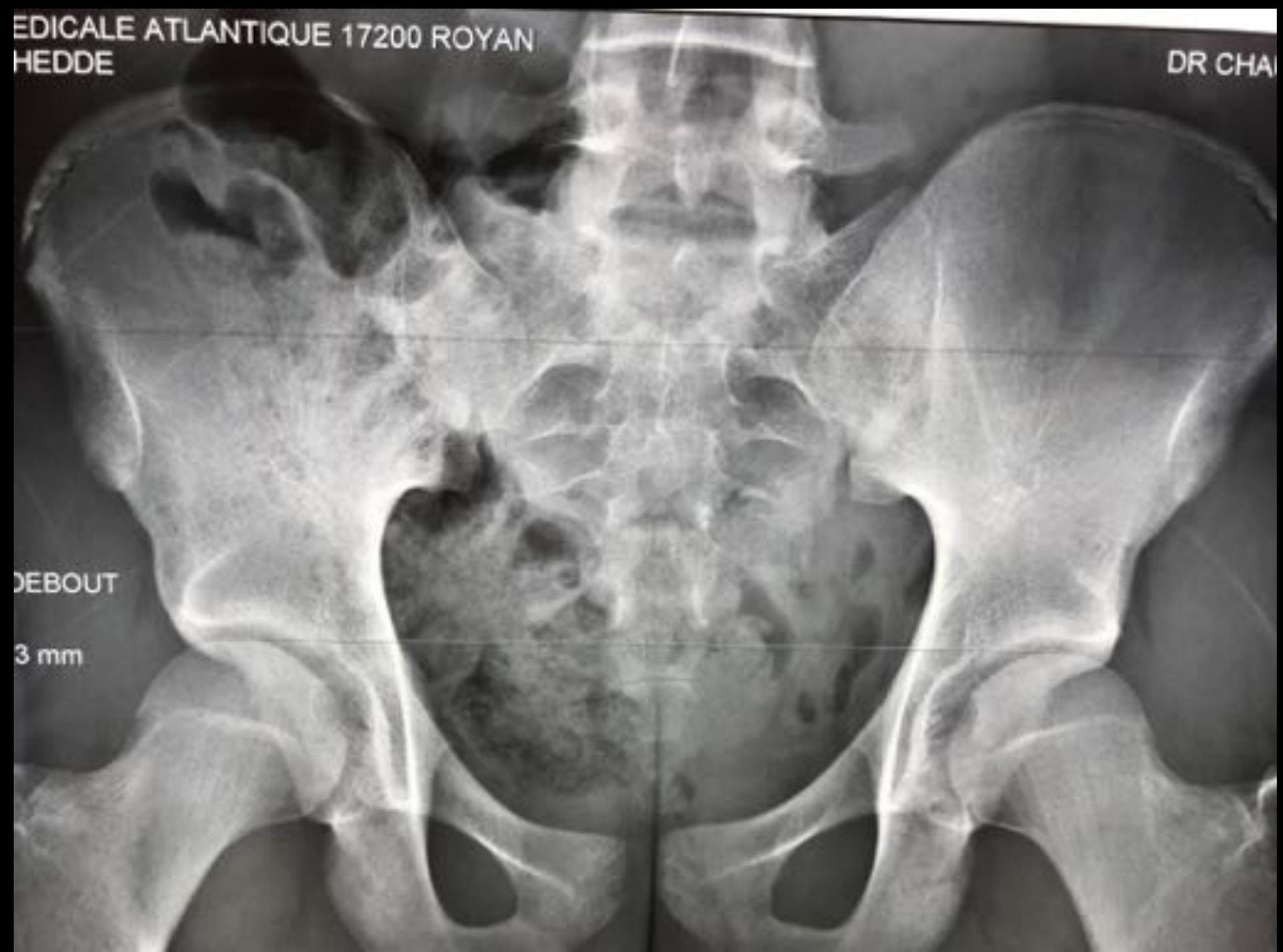

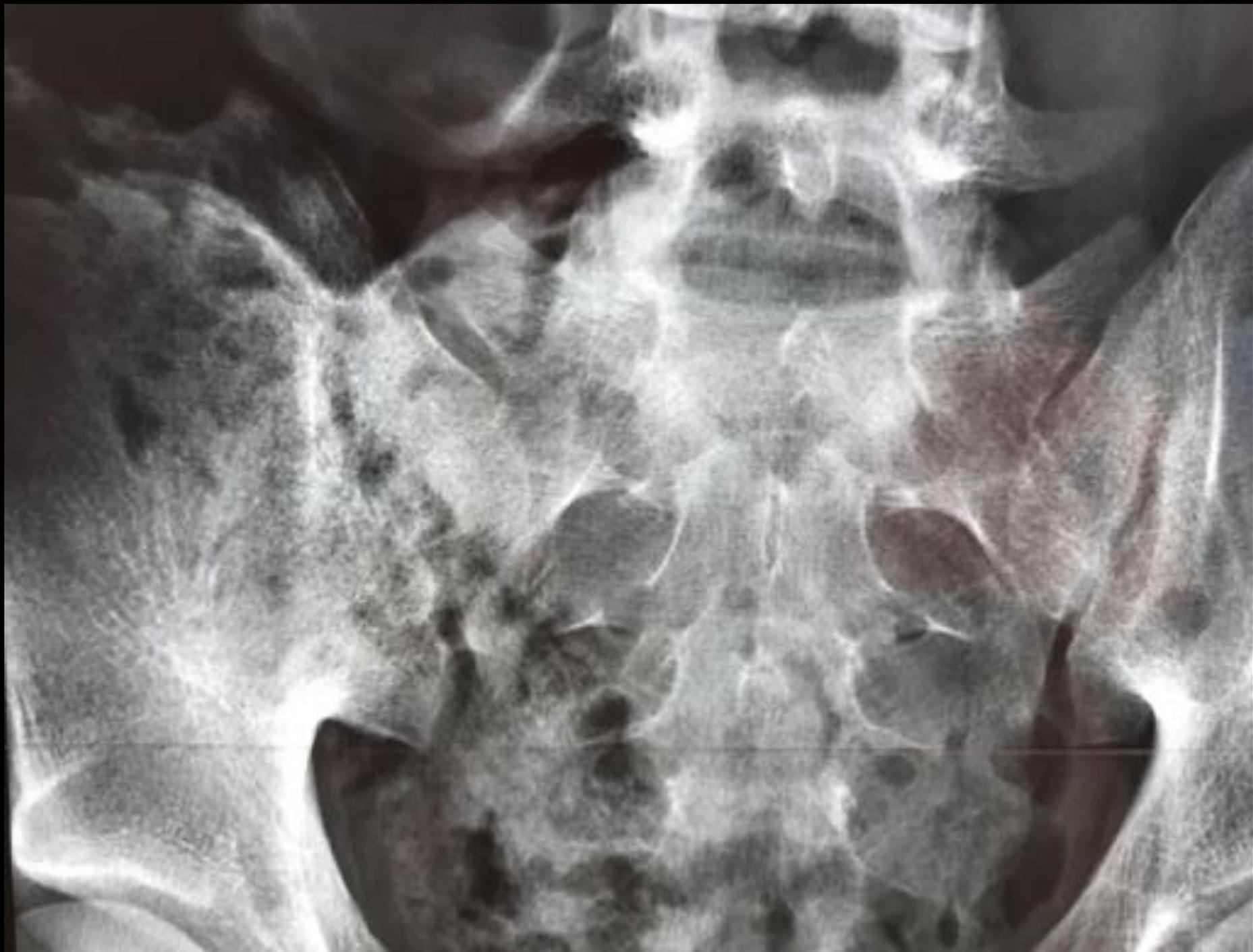

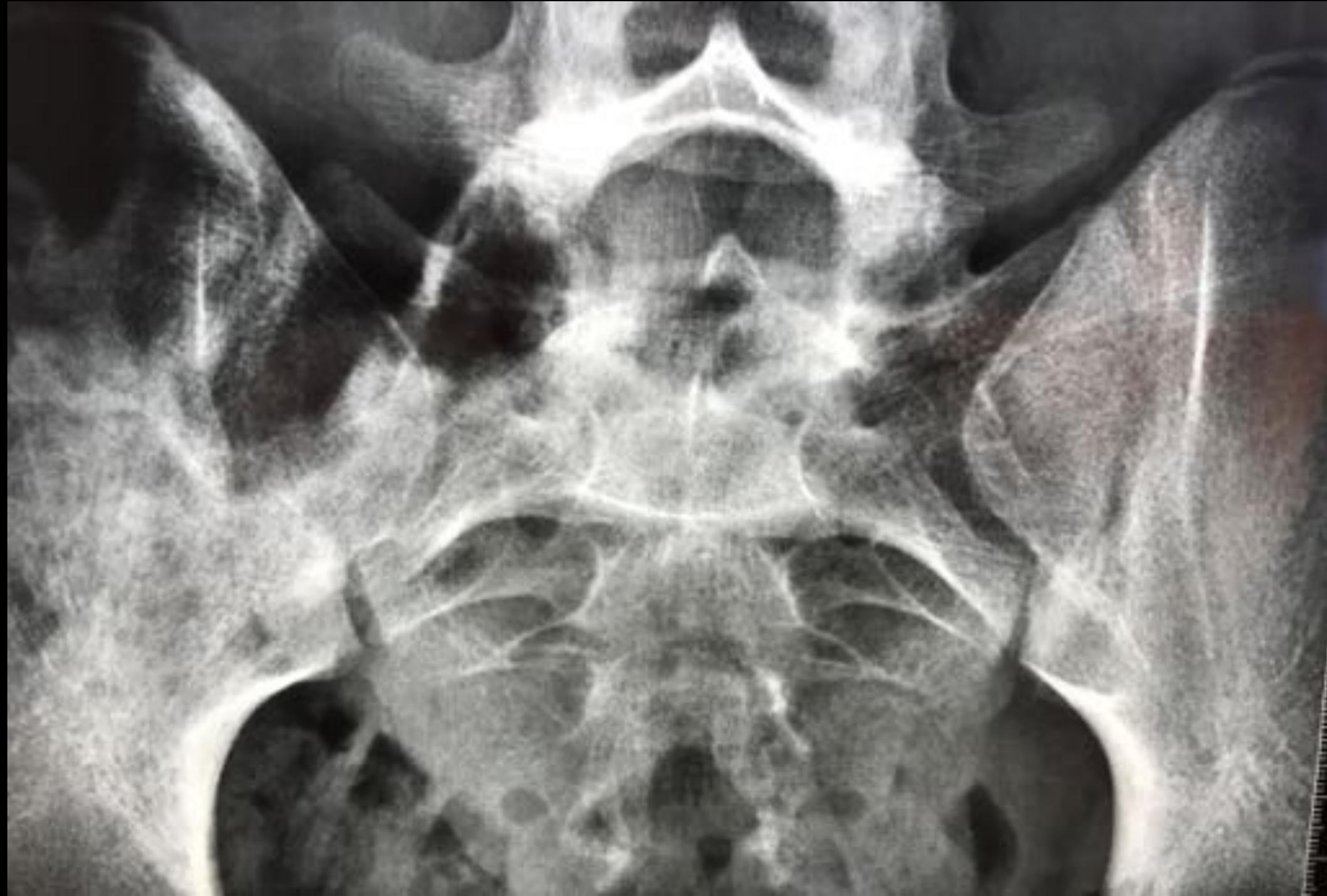

Discussion DPC

Quel diagnostic évoqué devant cette érosion de la corticale de la phalange, avec la présence d'un signal inflammatoire en regard, et une atteinte qui est bilatérale et symétrique ?

- A noter : asymétrie des articulations sacro iliaques (sachant que le cliché de bassin est difficile à interpréter chez un jeune homme de 16 ans).
- Compléter l'interrogatoire et l'examen : est-il sportif ? Présente t-il un trouble statique du pied ?
- Des hypothèses génétiques et métaboliques sont émises car l'atteinte est bilatérale et symétrique
- EN terme de fréquence de pathologie, la 1ere hypothèse : rhumatisme psoriasique