

Dossier RCP

Dr Babaud Lassalle

Rhumatologue, Nouvelle Clinique Bordeaux Tondu à Floirac

Le 4 Mars 2021

Mr X âgé de 40 ans

Douleurs et gonflements intermittents des mains et pieds depuis 3 ans résolutifs en 3 jours sous AINS

depuis 07/2020

Douleurs et gonflements persistant de la 5ème IPP droite

Puis douleurs progressivement des doigts MCP de manière bilatérale sans synovite inflammatoire clinique

Notion de psoriasis vers l'âge de 20 ans

Pas de signes extra articulaires, pas de syndrome de raynaud, pas d'uvéite, pas de rachialgie, pas d'enthésopathie, pas de trouble digestif,

Soulagées un peu par AINS , pas d'efficacité des corticoïdes per os,



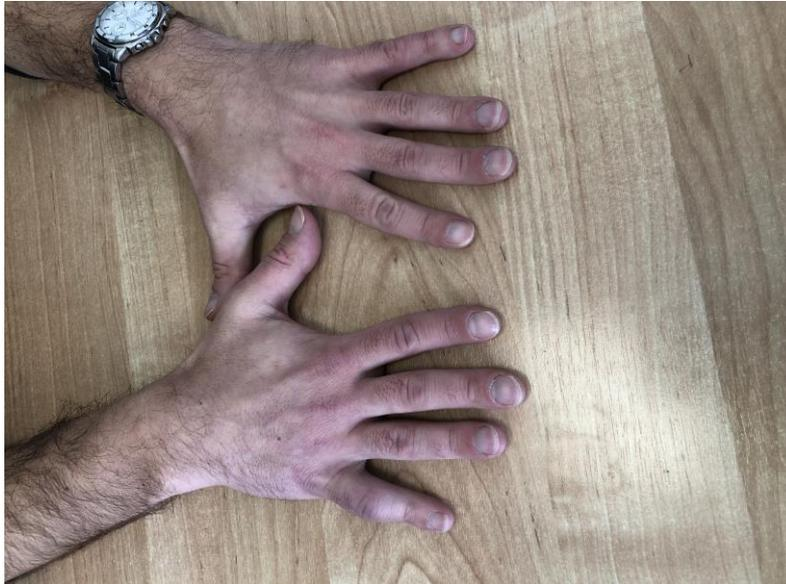

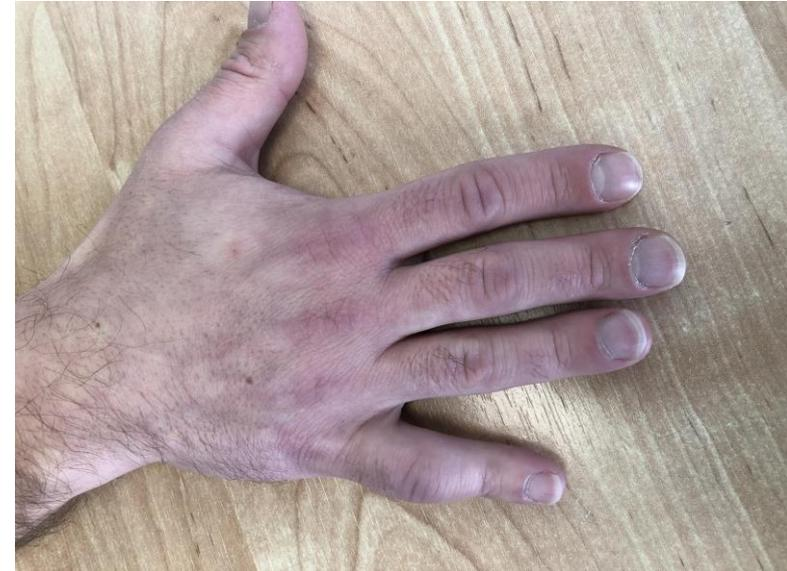

Bilan biologique

CRP à 13 mg/l, puis 20 mg/l

Facteur rhumatoïde , antiCCP , antinucléaires , antiDNA N , ANCA négatifs

Sérologies hépatites B et C négatives, sérologie de lyme négative

HLA B 27 négatif

RADIO DES MAINS

Pas de pincement , pas d'érosion

RADIO THORACIQUE normale

IRM main

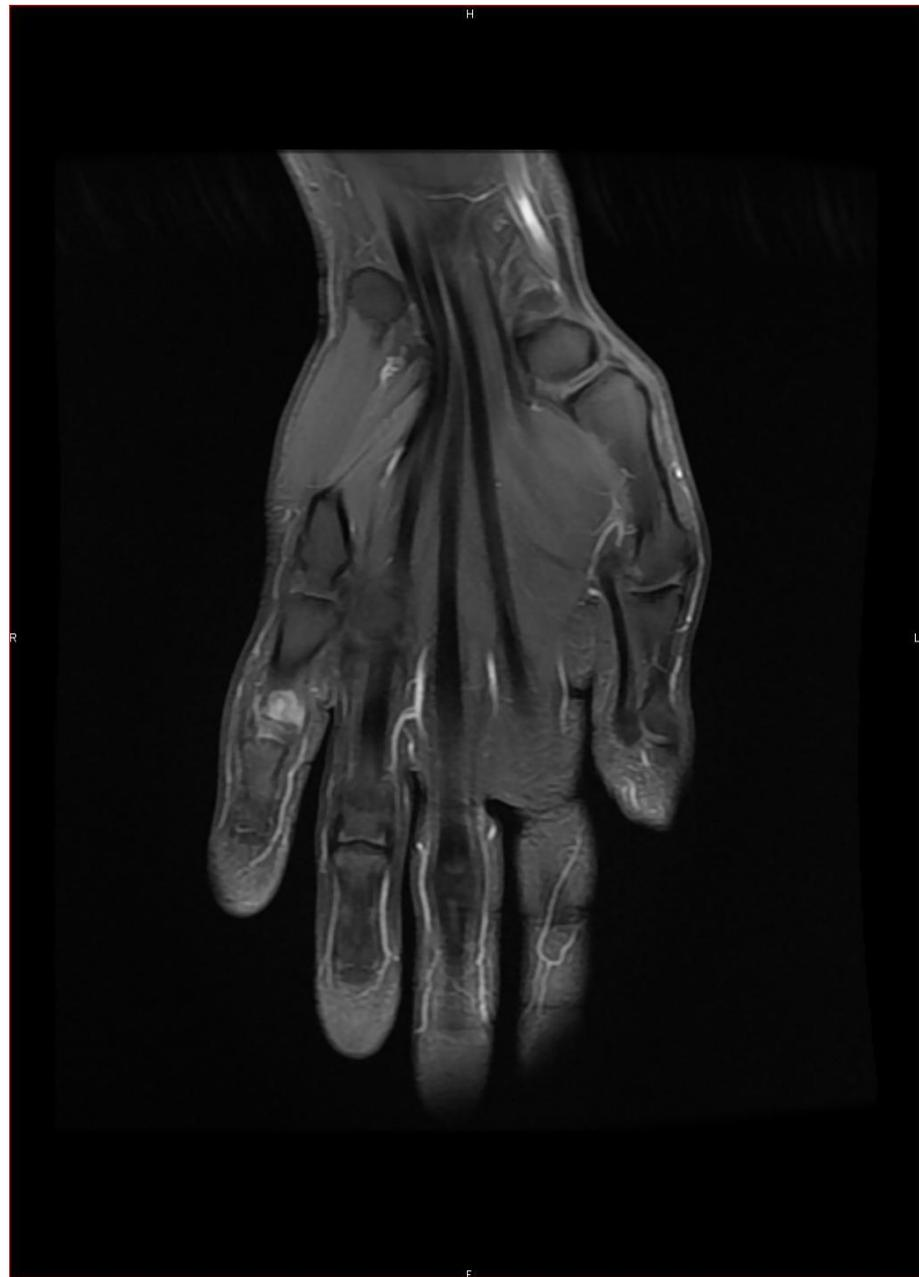

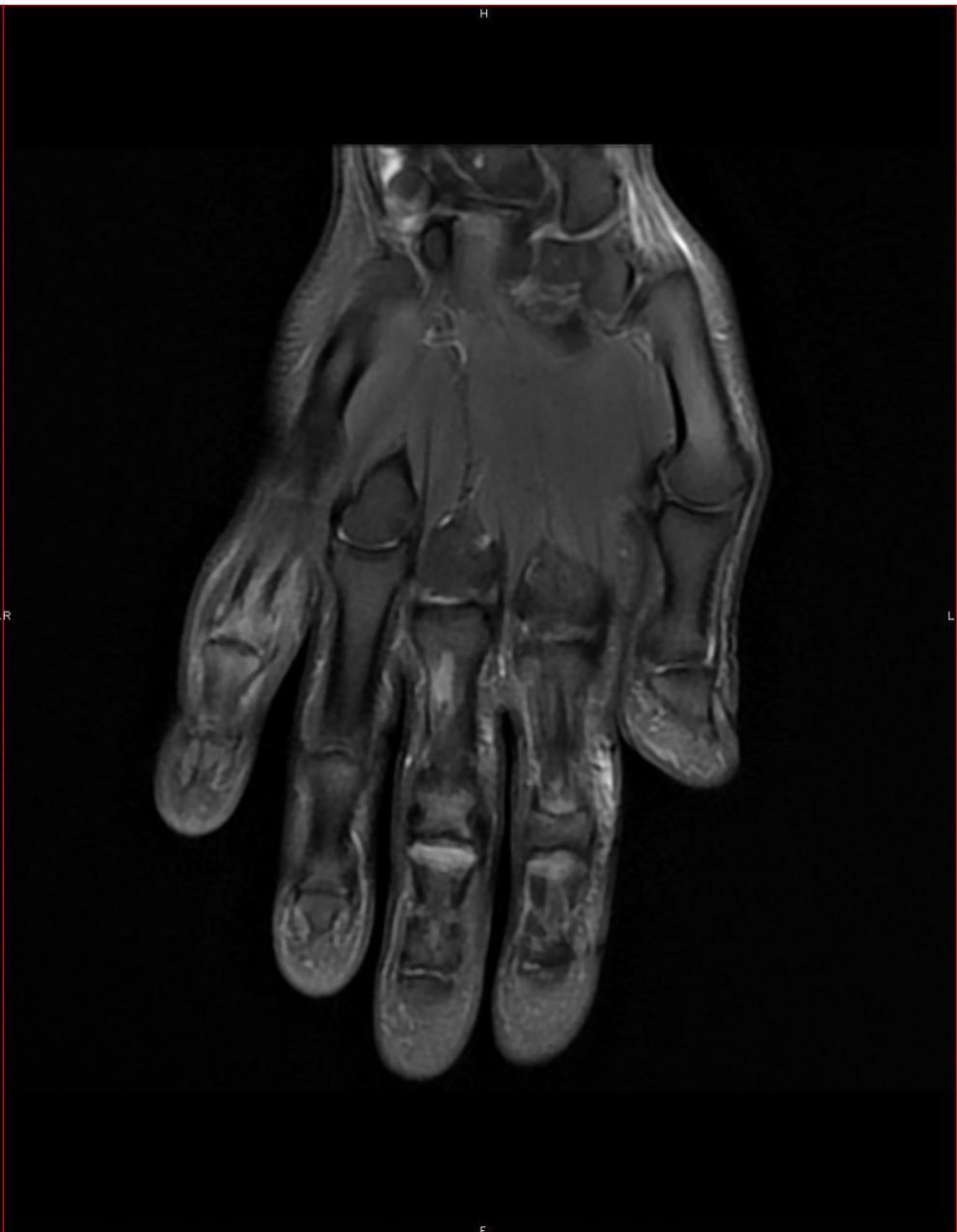

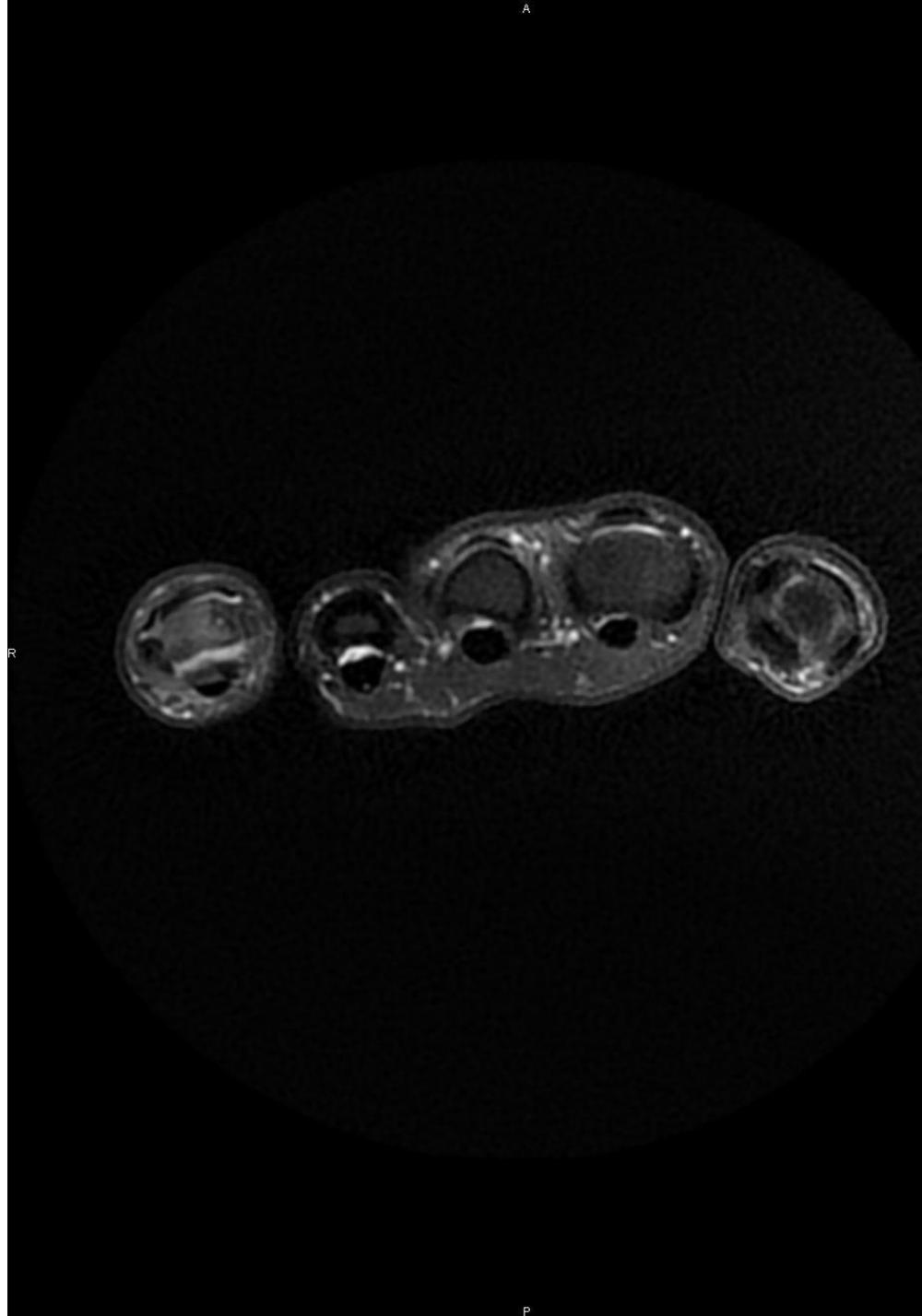

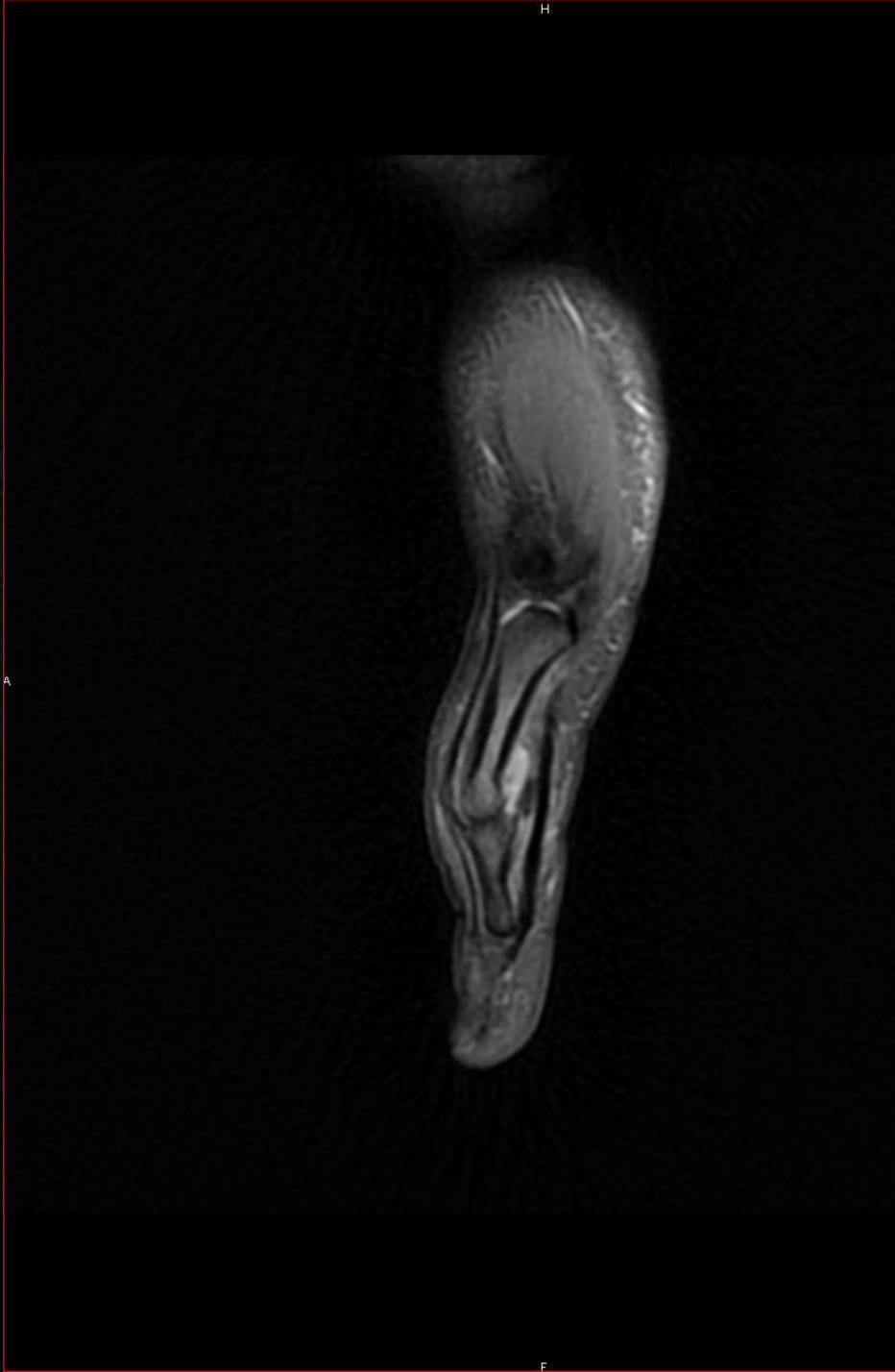

H



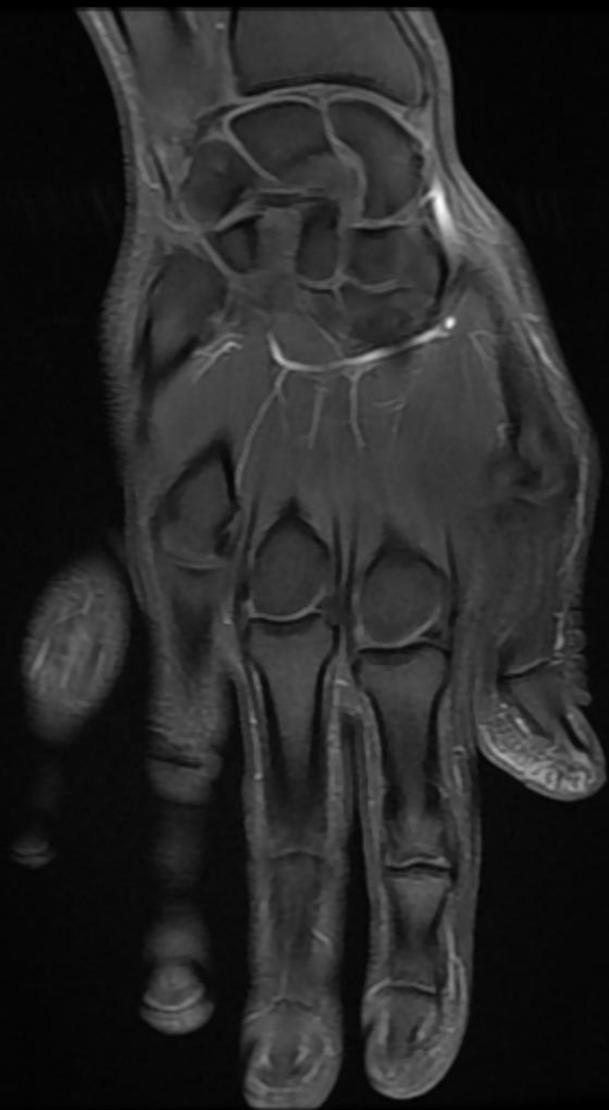

A



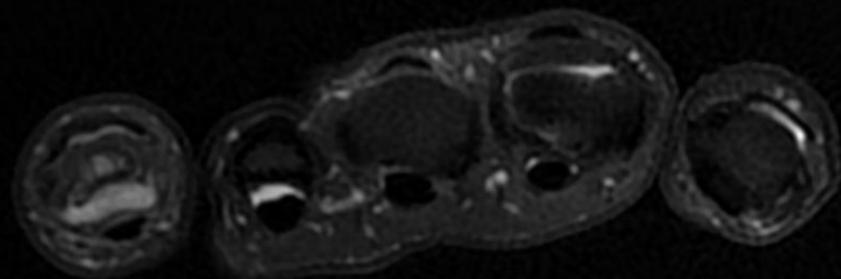

R

H



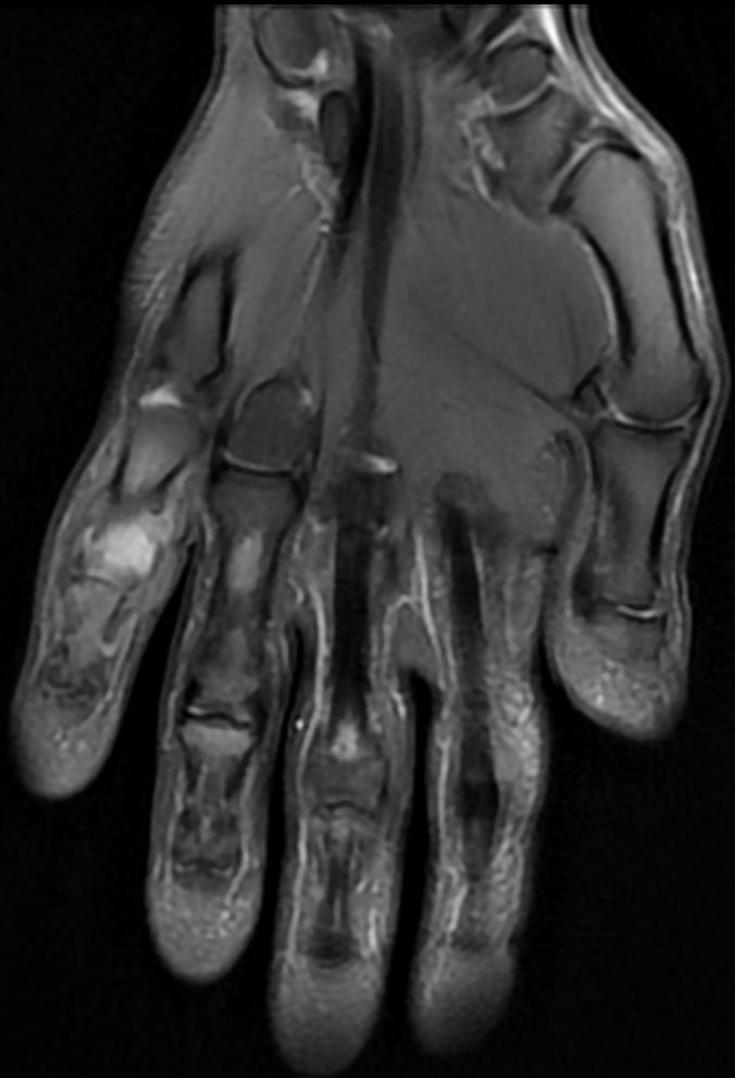

R

F

H

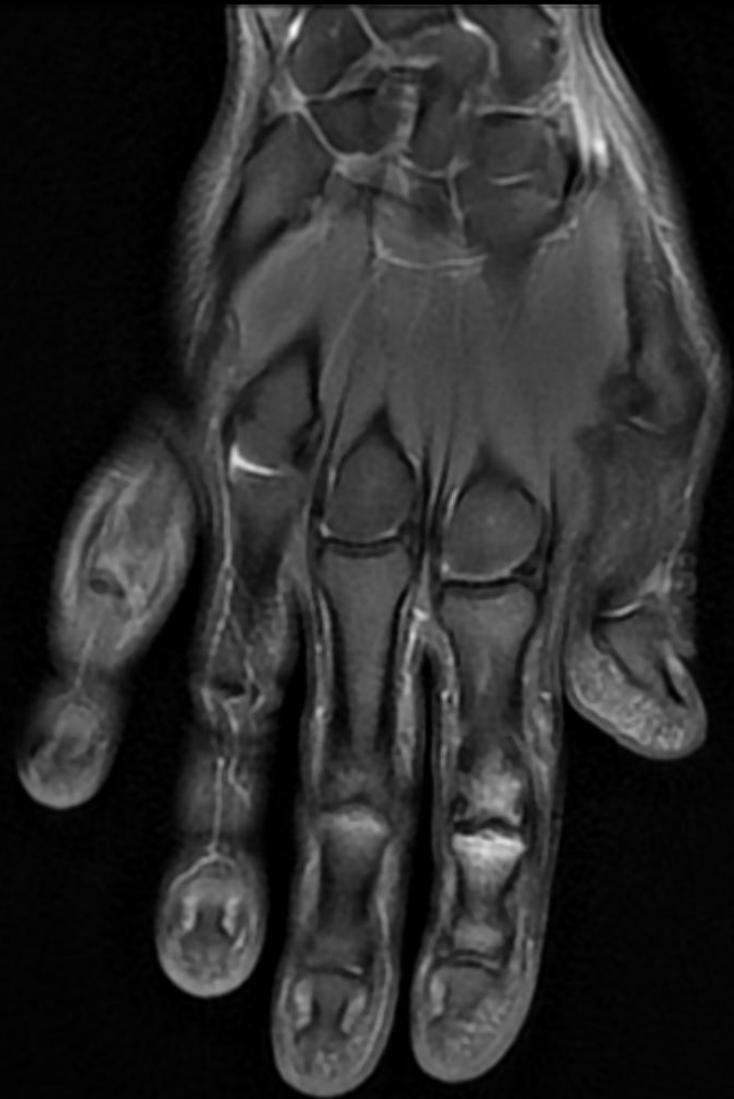

F



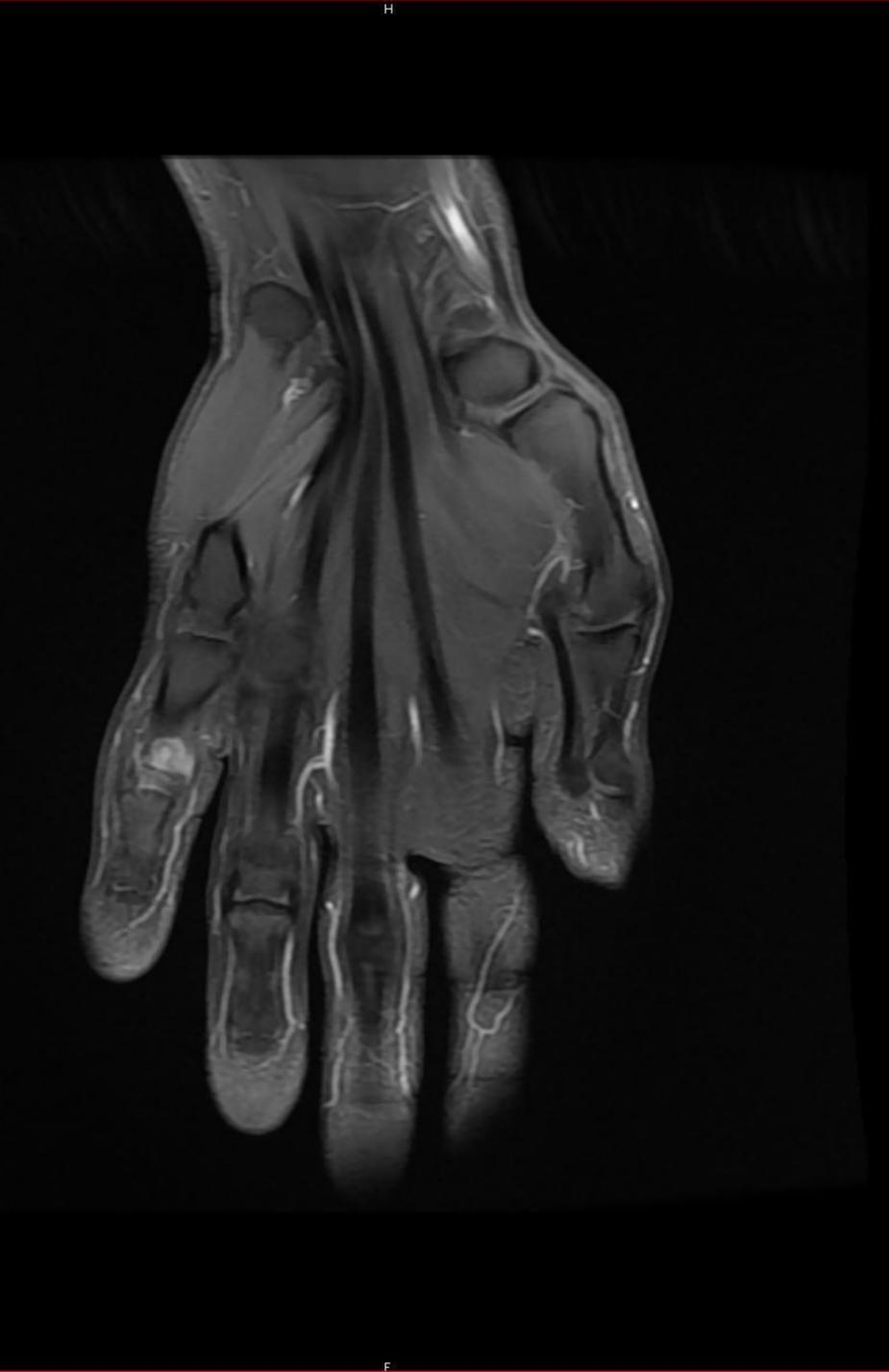

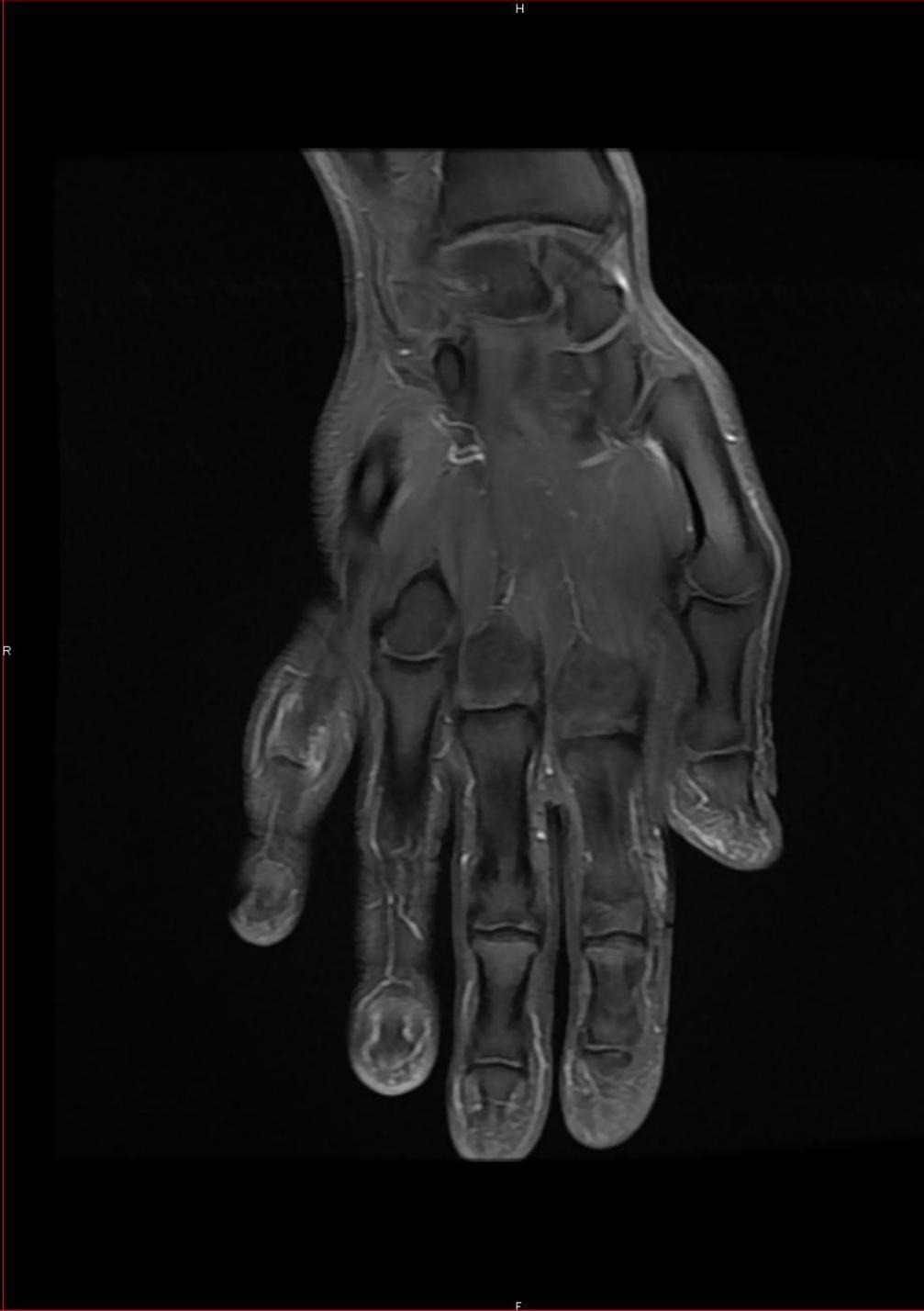

H

A



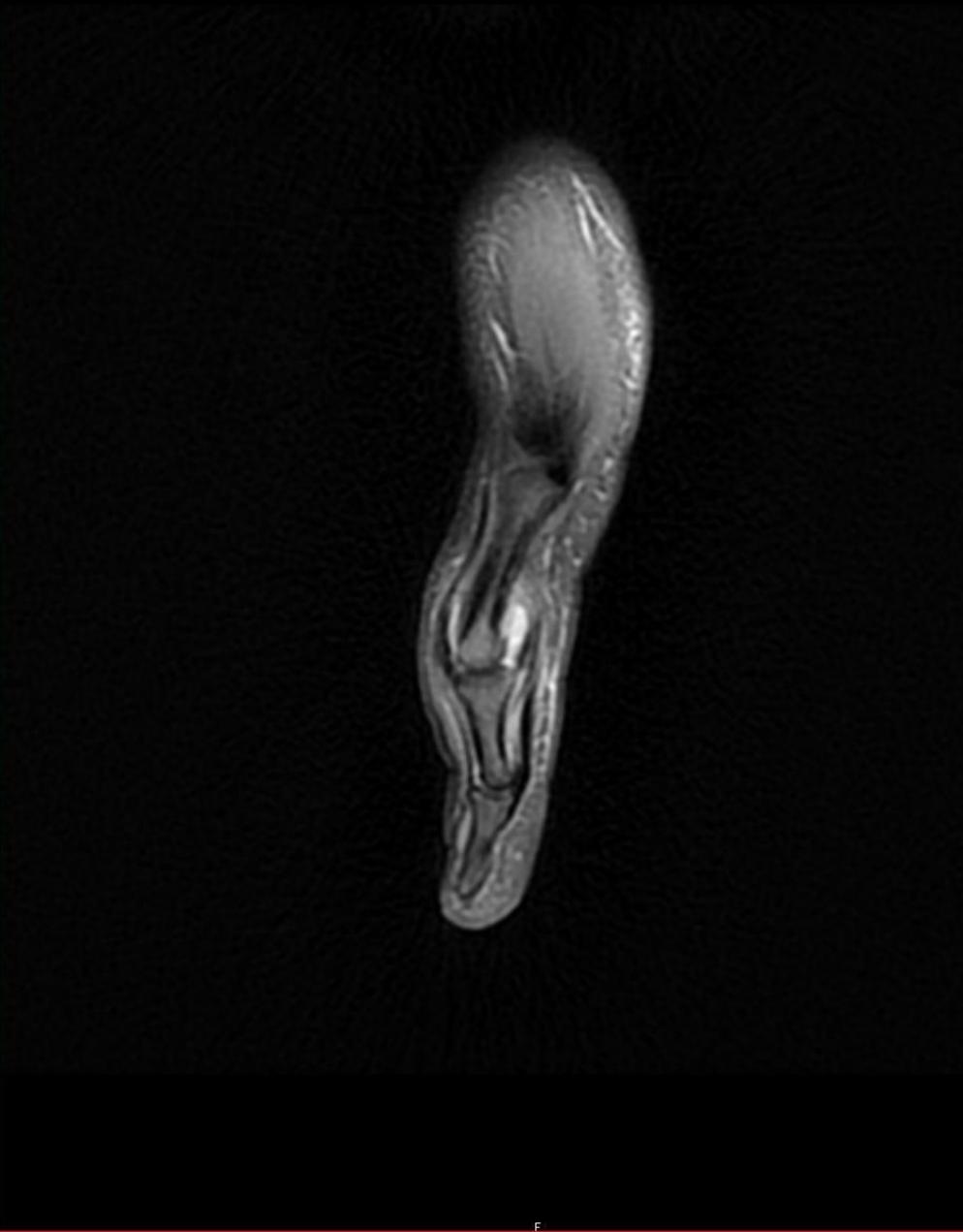

F

R



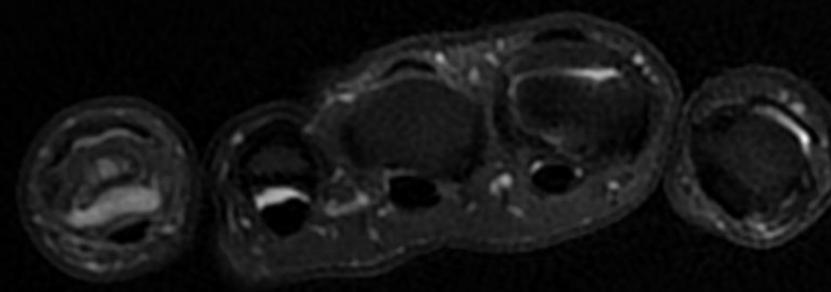

P

Début traitement par METHOTREXATE en sous cutanée
d'augmentation progressive
jusqu'à 20 mg/ semaine

Il garde une douleur minime et gonflement de la 5ème IPP

Essai d'infiltration locale de corticoïdes de la 5ème IPP sans efficacité

Dernier bilan biologique

CRP à 22 mg/l

Que peut on lui proposer en traitements ?

Au total, proposition DPC

- Mr X âgé de 40 ans
- Gonflement isolé et persistant de 5eme IPP droit
- IRM de la main : œdème osseux extensif au niveau des IPP compatible avec Rhum Pso

DONC : Diagnostic de Rhumatisme psoriasique est OK

Et OK pour proposer un Anti TNF