

Mme B V 26 ans

- Douleurs du rachis et des fesses + IRM une « sacro-iliite bilatérale »
- Antécédents asthme allergique, malformation congénitale à type de brièveté du canal talon d'Achille retard de croissance et retard intellectuel très modéré.
- Mode de vie : Actuellement en recherche d'emploi, travaillait en école maternelle avec rupture du contrat par l'employeur récent en raison des douleurs, vit en couple, pas d'enfant, pas de tabagisme.
- Depuis septembre 2020 apparition brutale de **douleurs des fesses à bascule irradiant dans la face postérieure des cuisses** et douleurs pelviennes à type de sensations de brûlures et douleurs du rachis dorsolombaire.
- Les douleurs sont **d'horaire mécanique actuellement** avec prédominance de soir en s'allongeant, un dérouillage matinal bref de 10 minutes, majorée par la pratique du sport, mais **horaire inflammatoire lors des fortes crises** fin 2020 avec des réveils nocturnes
- Pas de signe extra articulaire ni ATCD familial

Explorations

- IRM pelvienne décembre 2020 : **Pas de signe d'endométriose, sacro-iliite bilatérale à compléter par IRM dédiée**
- Biologie récente : Pas de syndrome inflammatoire biologique , **facteur rhumatoïde faiblement positif à 17,4** pour une norme < 14,7, anticorps antinucléaires anti-DNA, anti MPO et anti PR3, anti CCP, HLA B27 : négatif

T2 FS

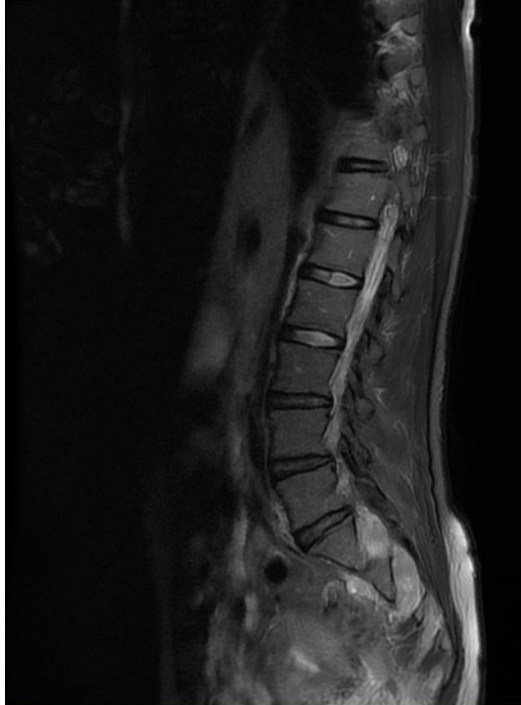

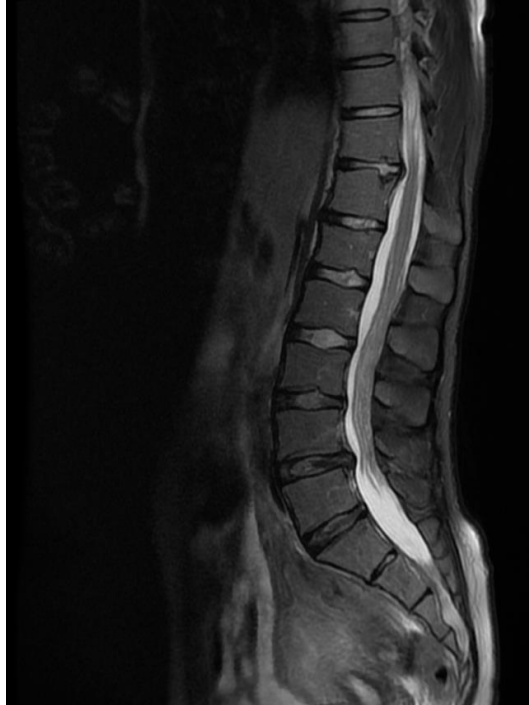

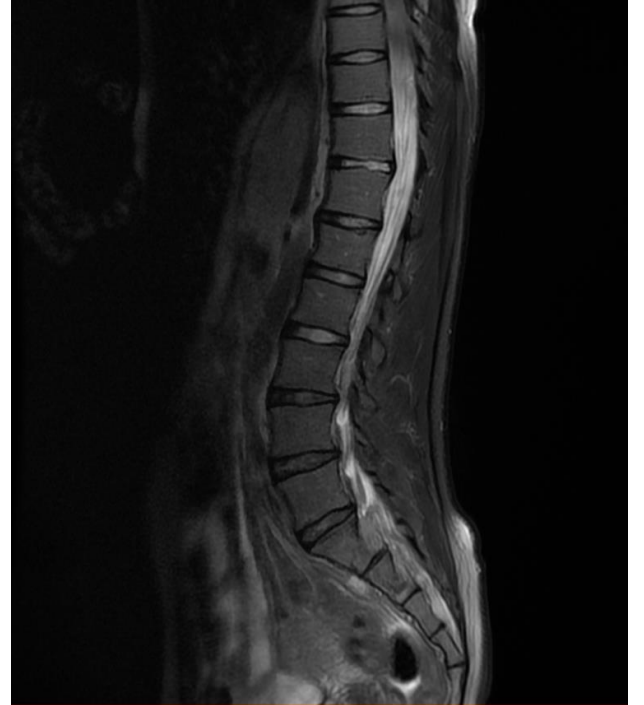

T1









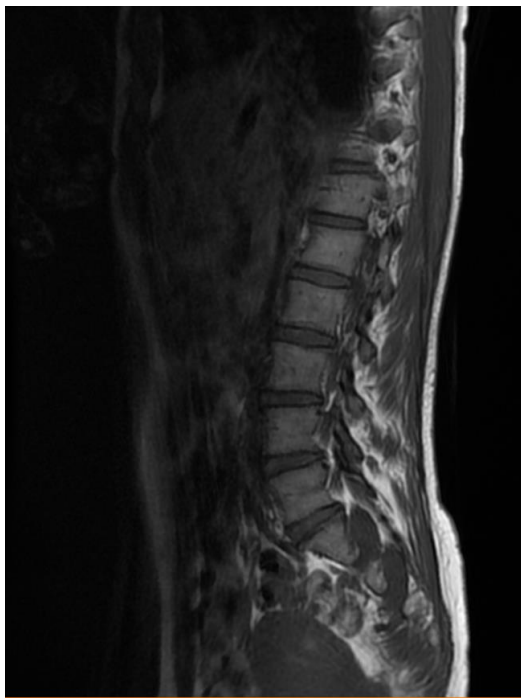

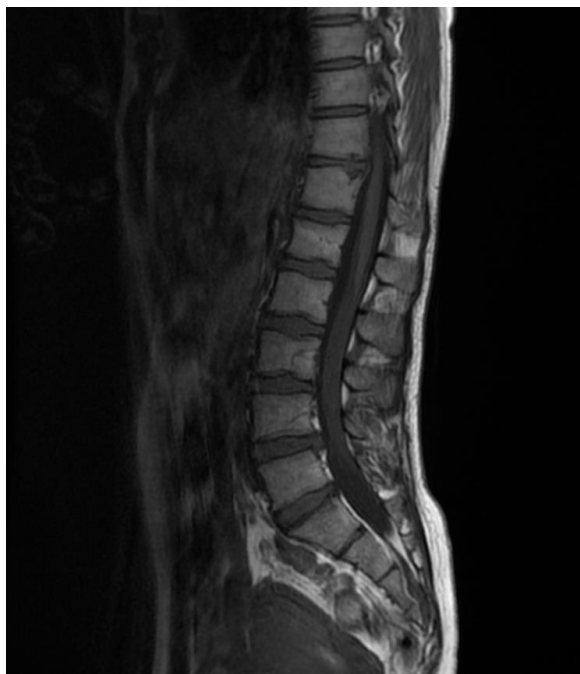

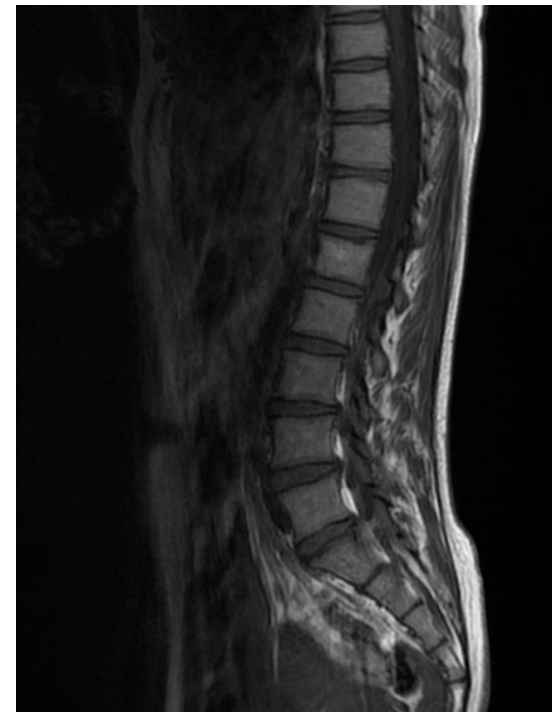

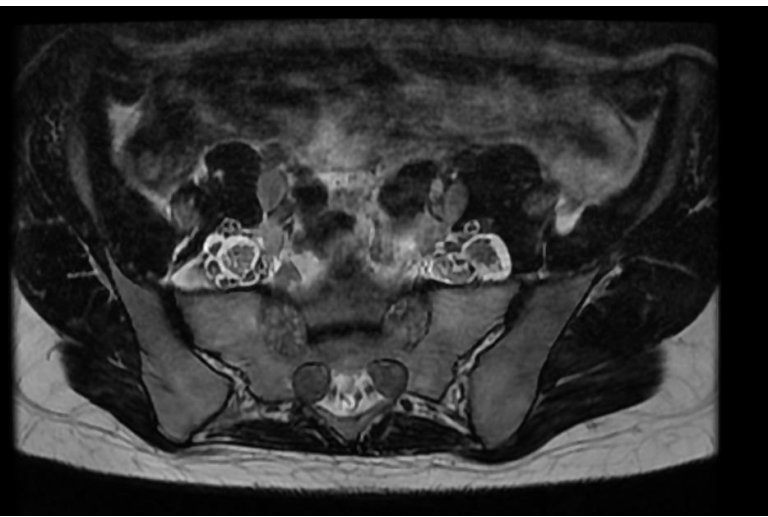

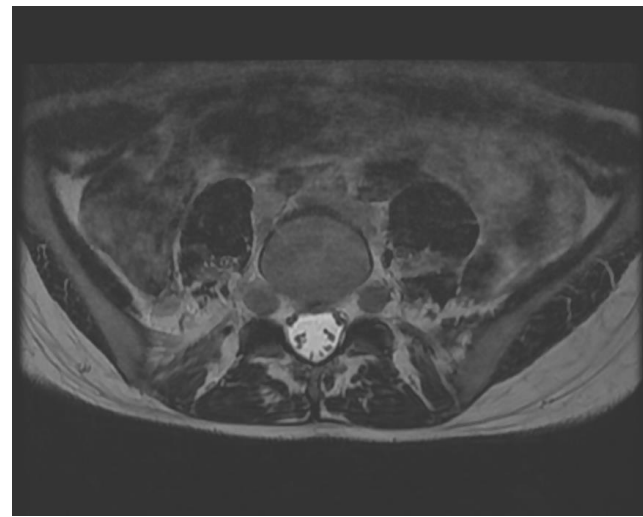

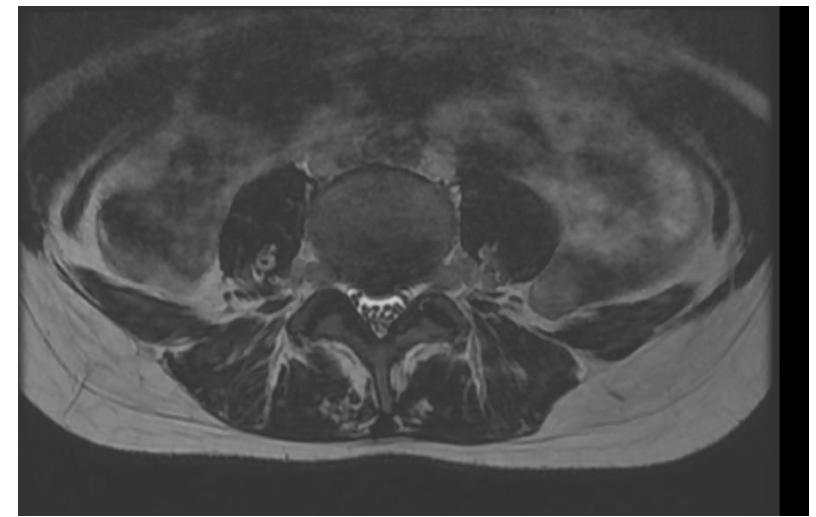

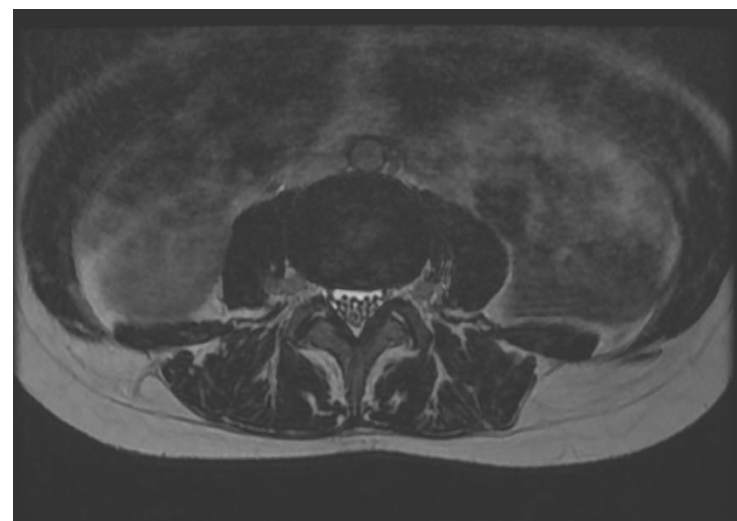

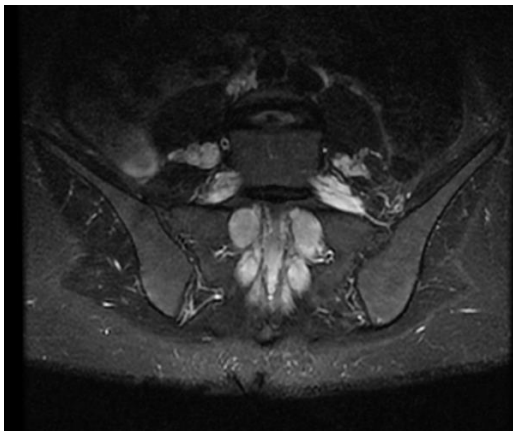

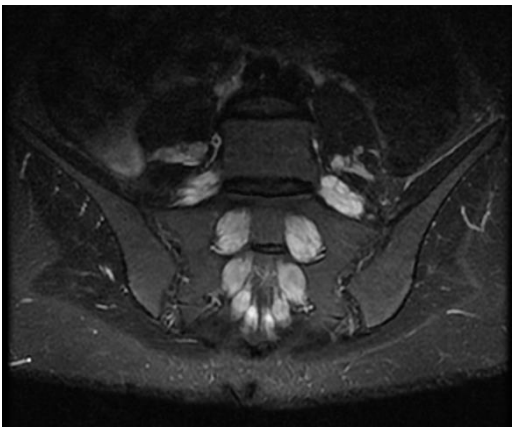

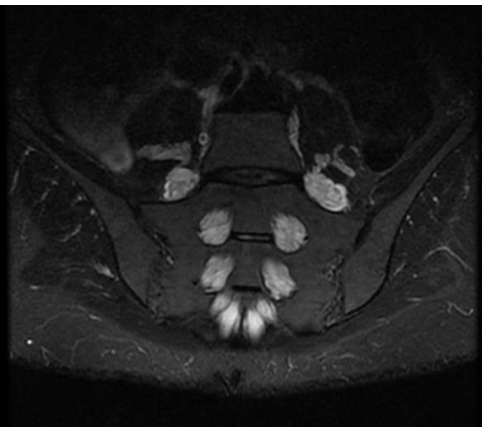

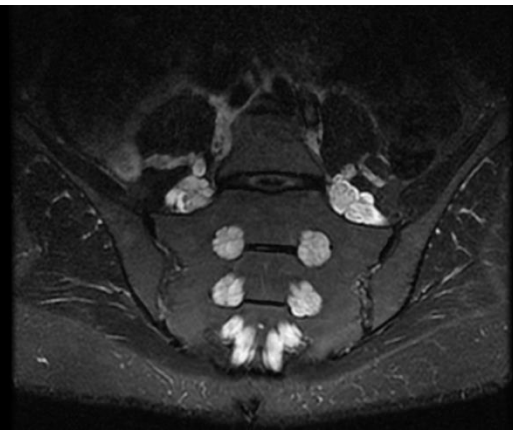

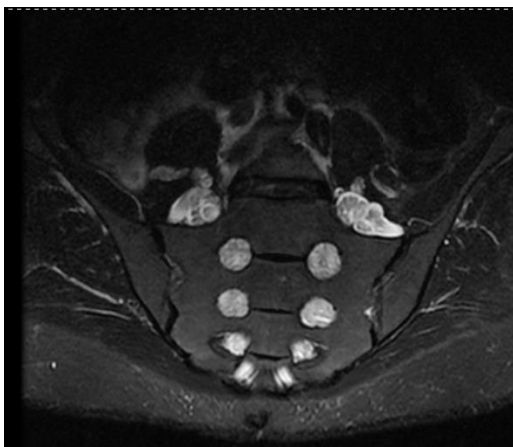

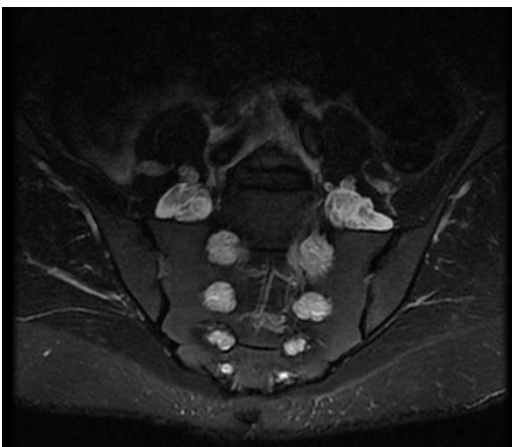

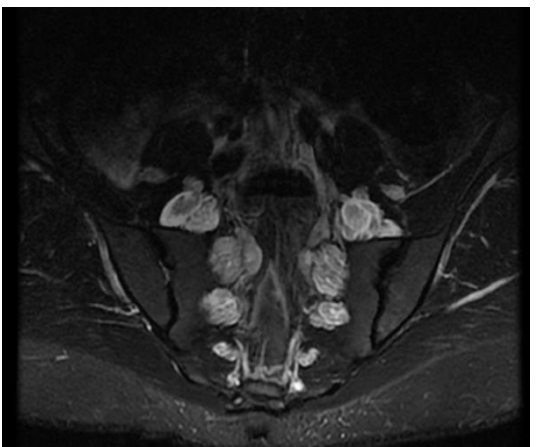

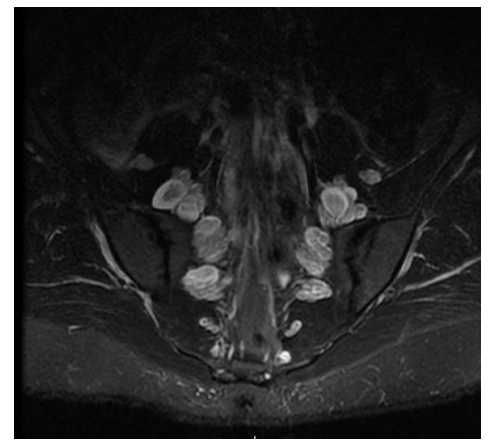

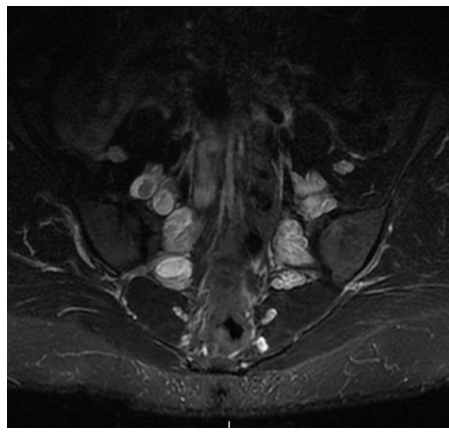

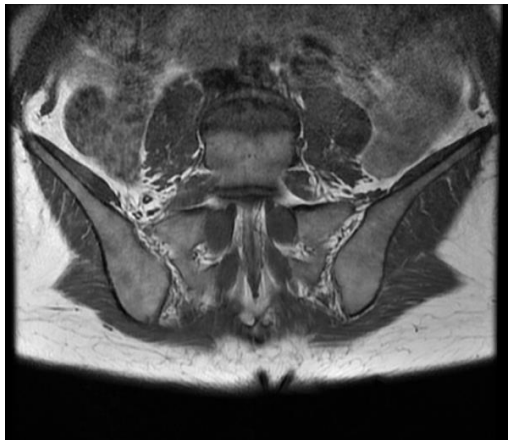

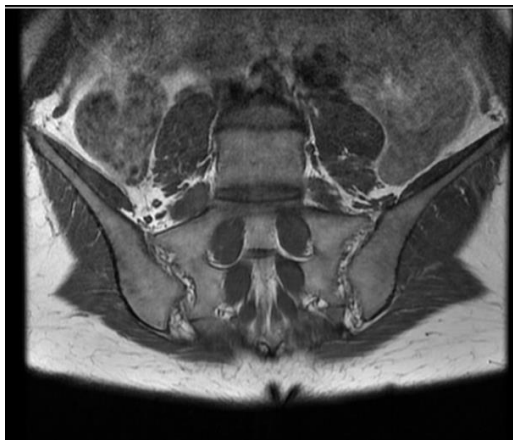

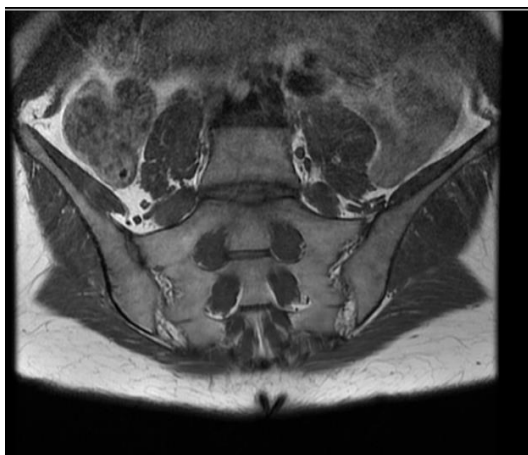

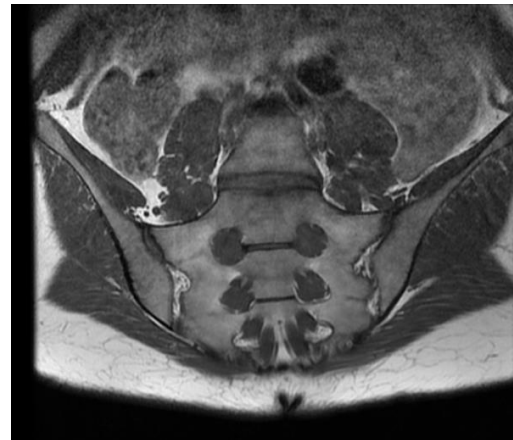

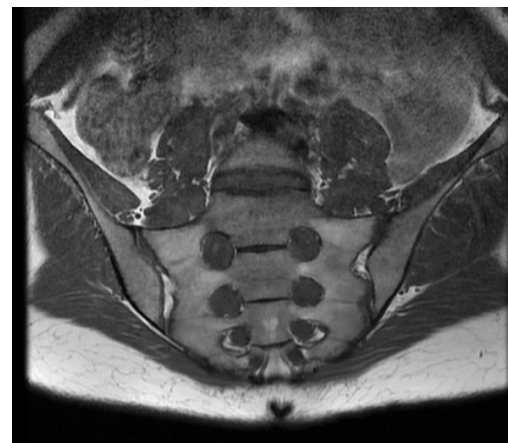

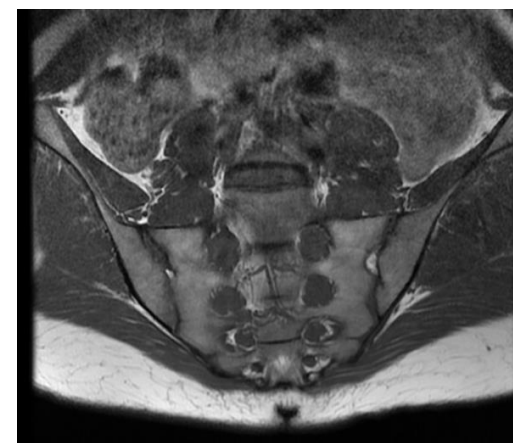

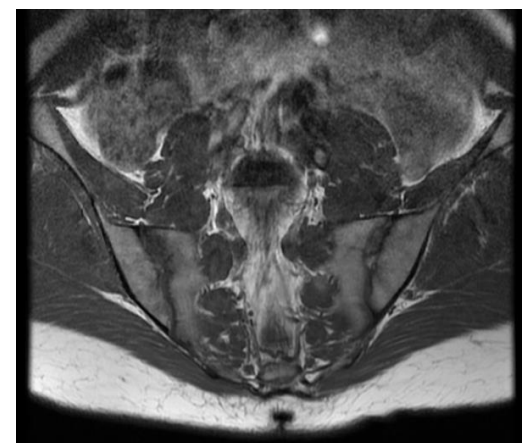

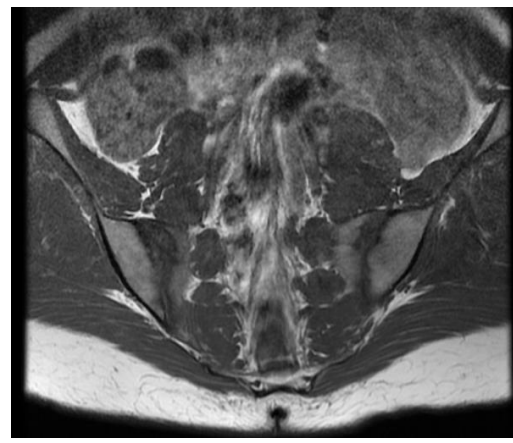

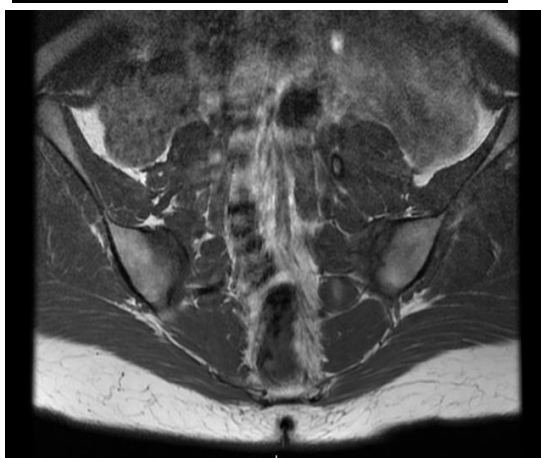

Au total

- Rachialgies et fessalgies à bascule d'horaire variable
- Relecture IRM => sacroiliite ?
- Éléments suffisant pour diagnostic de SPA ?
- Rotation AINS prescrite

Conclusion DPC

- IRM du bassin : Pas de sacro iliite mais volumineux kystes radiculaires, vérifier si ce sont des schwannomes plexiques => faire une IRM INJECTÉE
- Cela peut être symptomatiques, voire syndromique d'une pathologie plus complexe