

Mme MF

Née le 18.01.1987

A M6 de la 3ème grossesse, apparition brutale de douleur des 2 hanches, dans les plis inguinaux (2018).

Douleur permanente, aggravée par la marche.

Partiellement soulagée par la prise d'AINS pendant 1 an.

Examen clinique

Taille : 157 cm. Poids : 96 kg

Limitation des mouvements d'abduction des articulations coxo fémorales, prédominant à droite.

RAS par ailleurs.



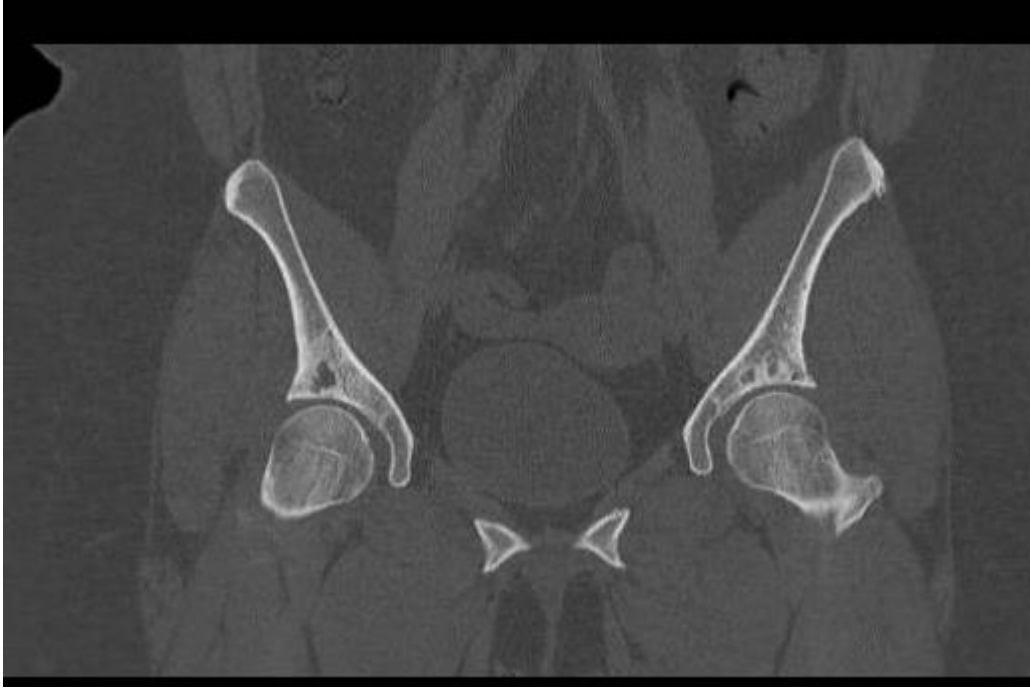

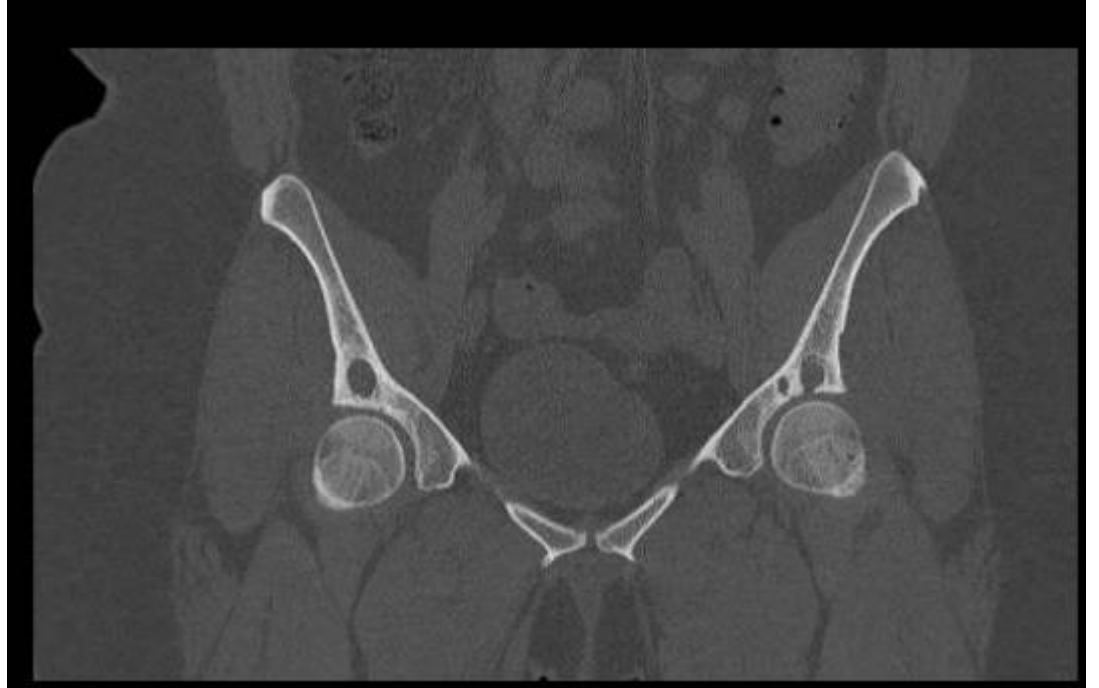

CAT ?

- Présence de nombreuses et volumineuses géodes d'hyperpression au niveau du toit des 2 cotyles => Souffrance articulaire, coxarthrose débutante
- Proposition d'une infiltration bilatérale des 2 hanches de corticoïdes dans un 1^{er} temps
- Si insuffisamment soulagée, alors on discutera de comblement des géodes avec du « ciment », technique très pratiquée en radiologie ostéo articulaire à Nice

(Avis pris auprès des Dr Sala et Dr Hamel-Senecal, radiologues qui ont fait leur stage à Nice : cimentoplastie peut se discuter sur ce type de macrogéodes (côté droit ++)) .