Scanner mr campesato











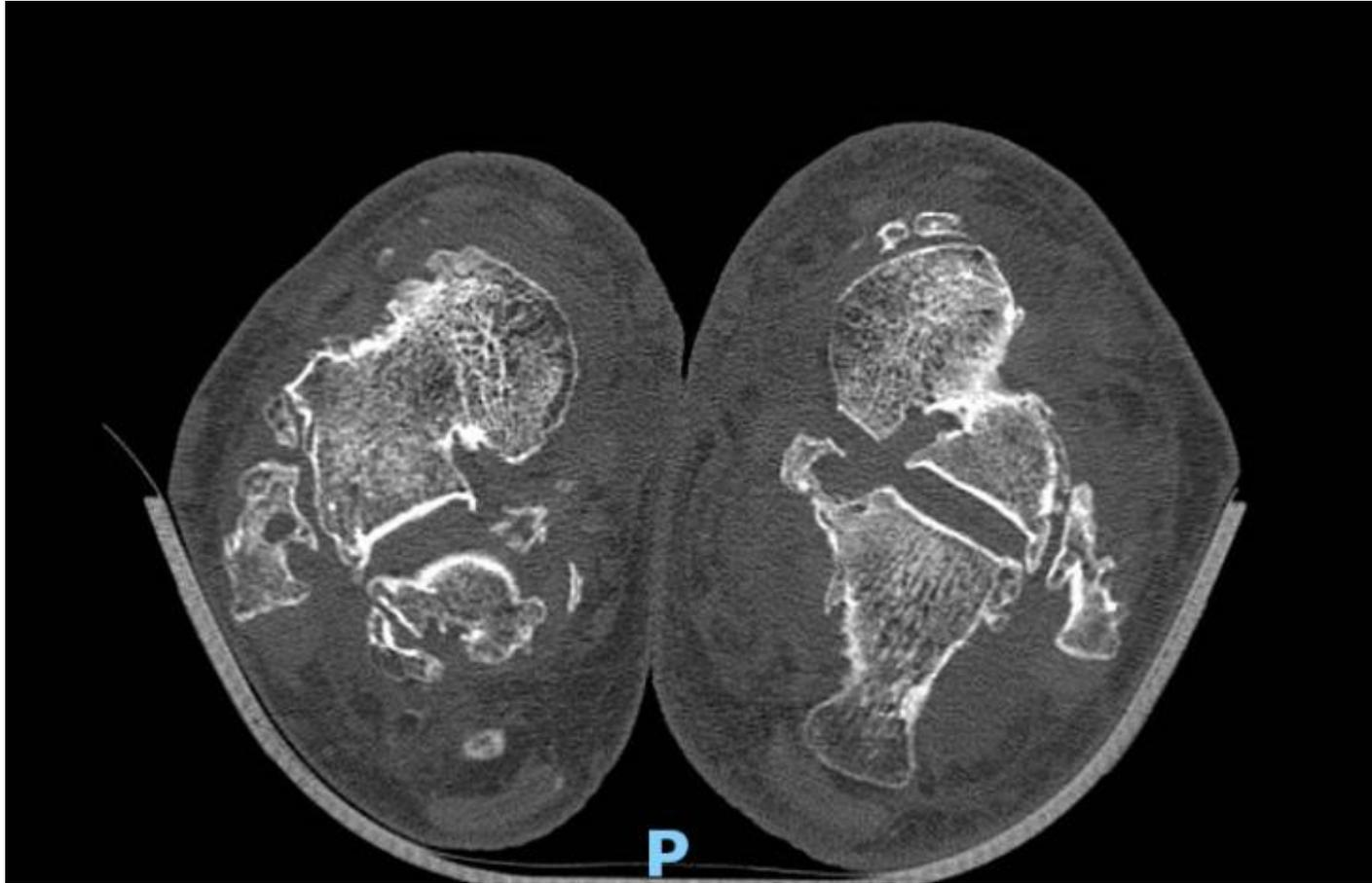

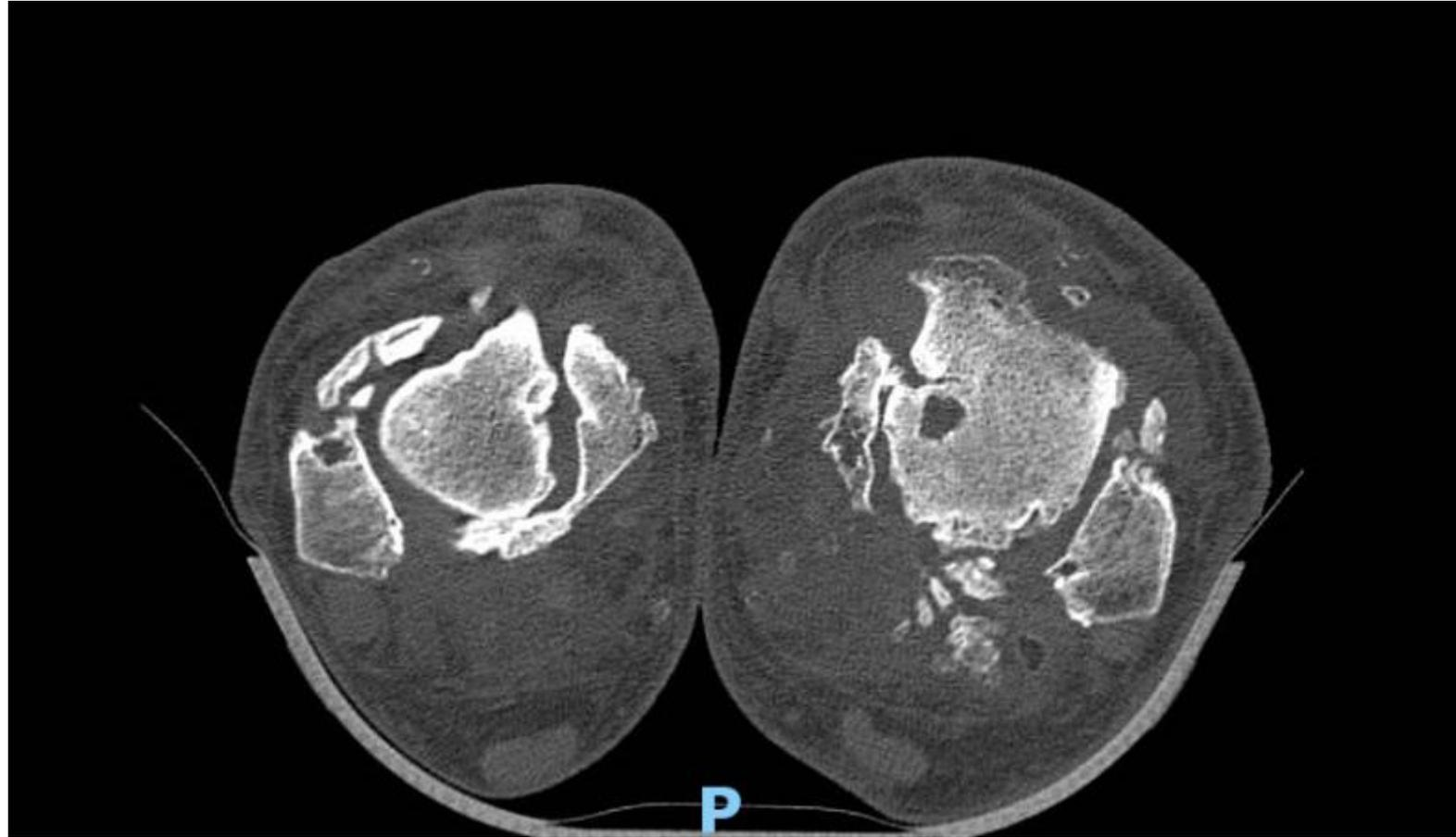

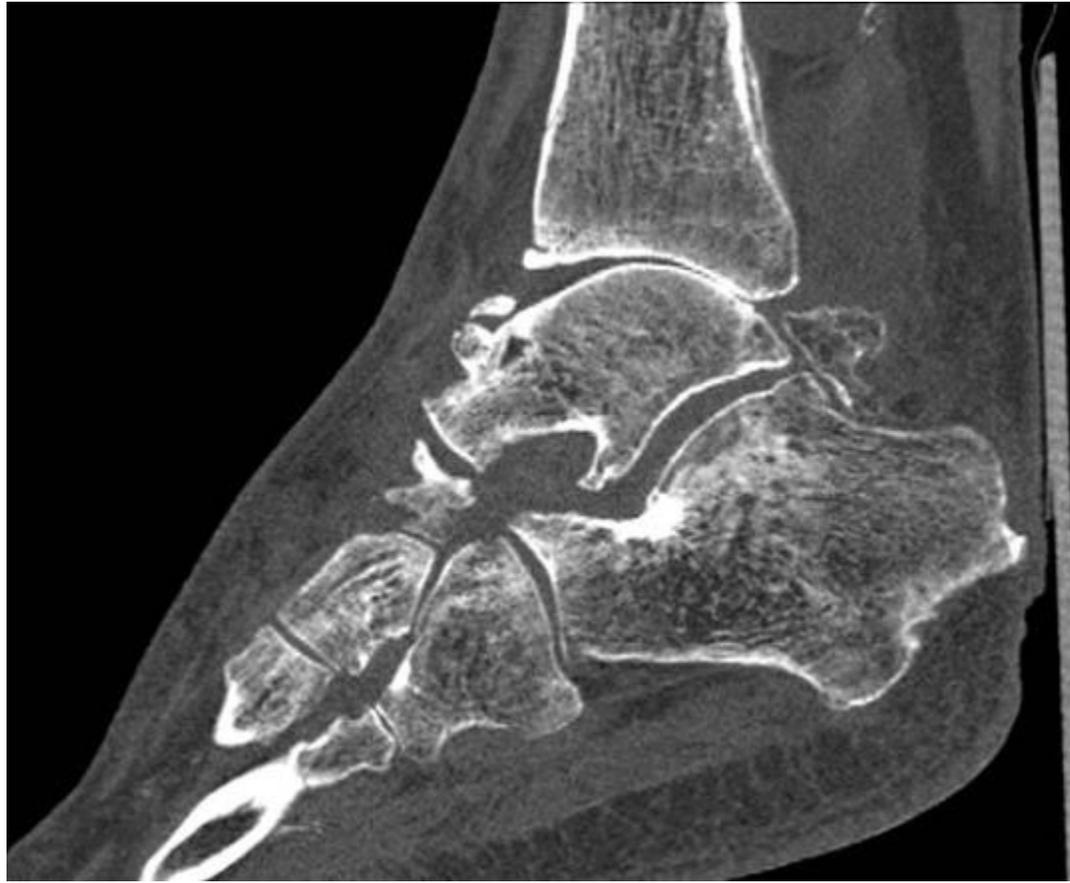

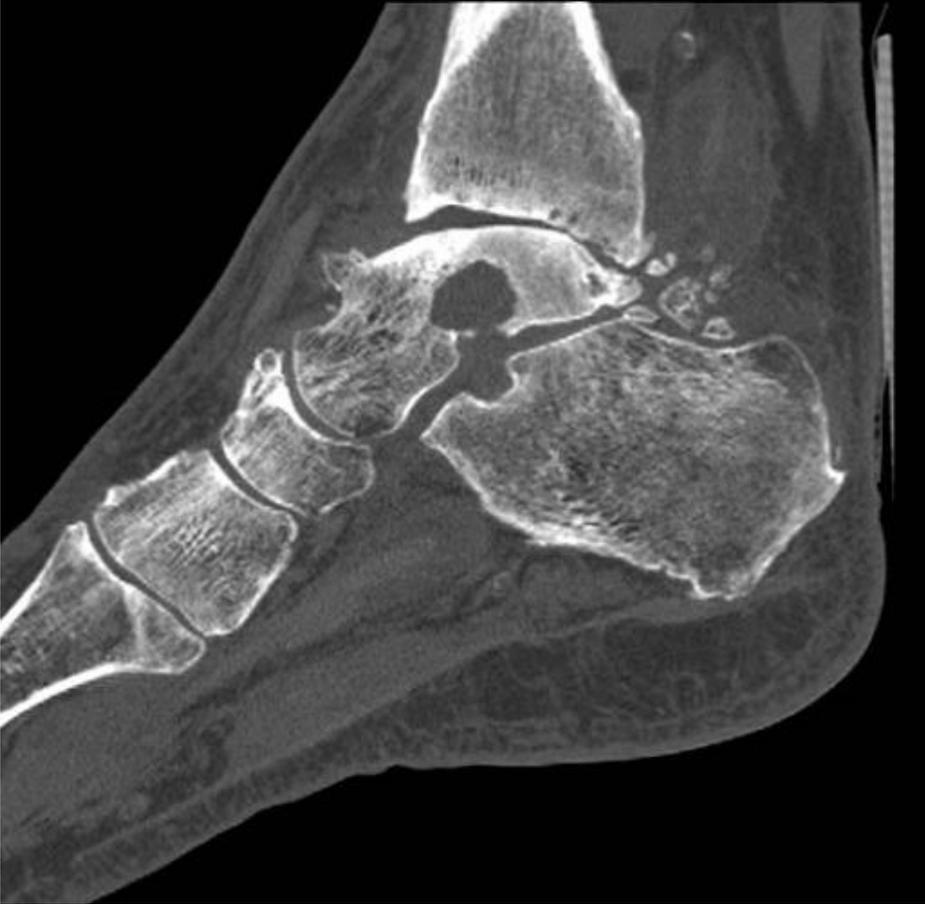

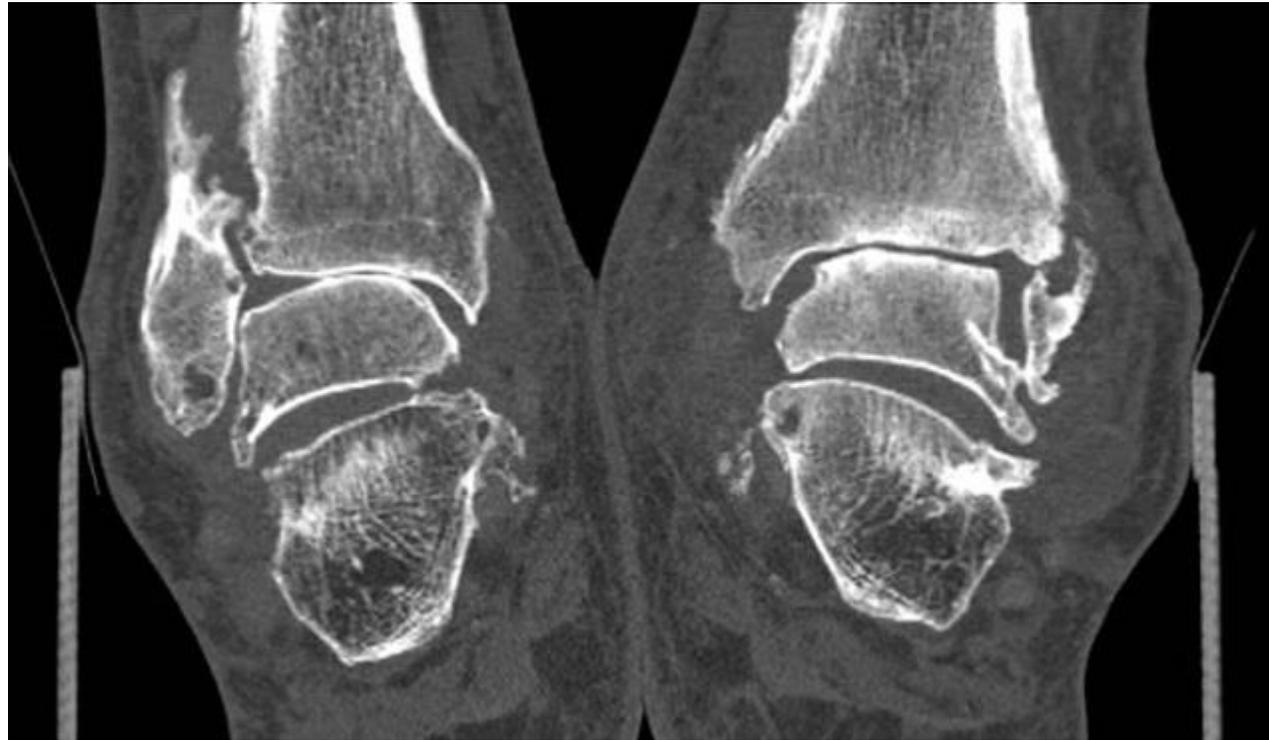

Proposition DPC

- Diagnostic étiologique non établi
- Hypothèse d'un rhumatisme psoriasique au vu de la réaction périostée
MAIS non cohérent avec la clinique car arthralgies de caractère mécanique,
pas d'autre localisation douloureuse, douleur d'installation brutale.
- Pas de notion de traumatisme
- Pas d'insuffisance veineuse majeure

- Au total :
 1. -Refaire des radios des membres inférieurs (métaphyse sup tibia et métaphyse inf femur)
 2. -Ce n'est pas une arthropathie neurogène