Bilan de lombalgie hyperalgique et positionnelle

Patient de 60 ans

- Aggravation progressive de lombalgies depuis quelques mois
- Les douleurs sont nocturnes, lorsqu'il est allongé. Ne peut plus dormir car trop algique si il se couche.
- Pas d'irradiation dans les membres inférieurs





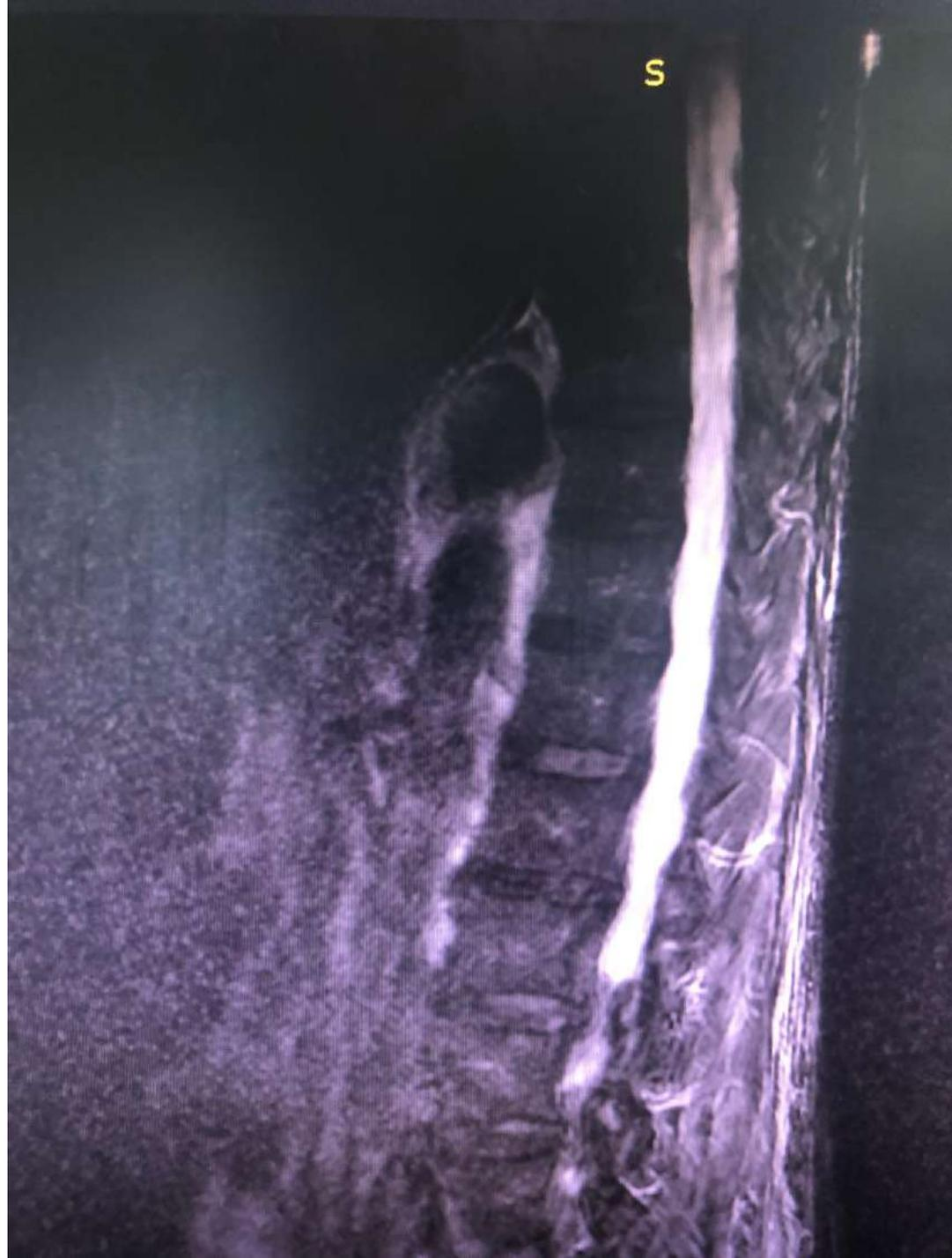

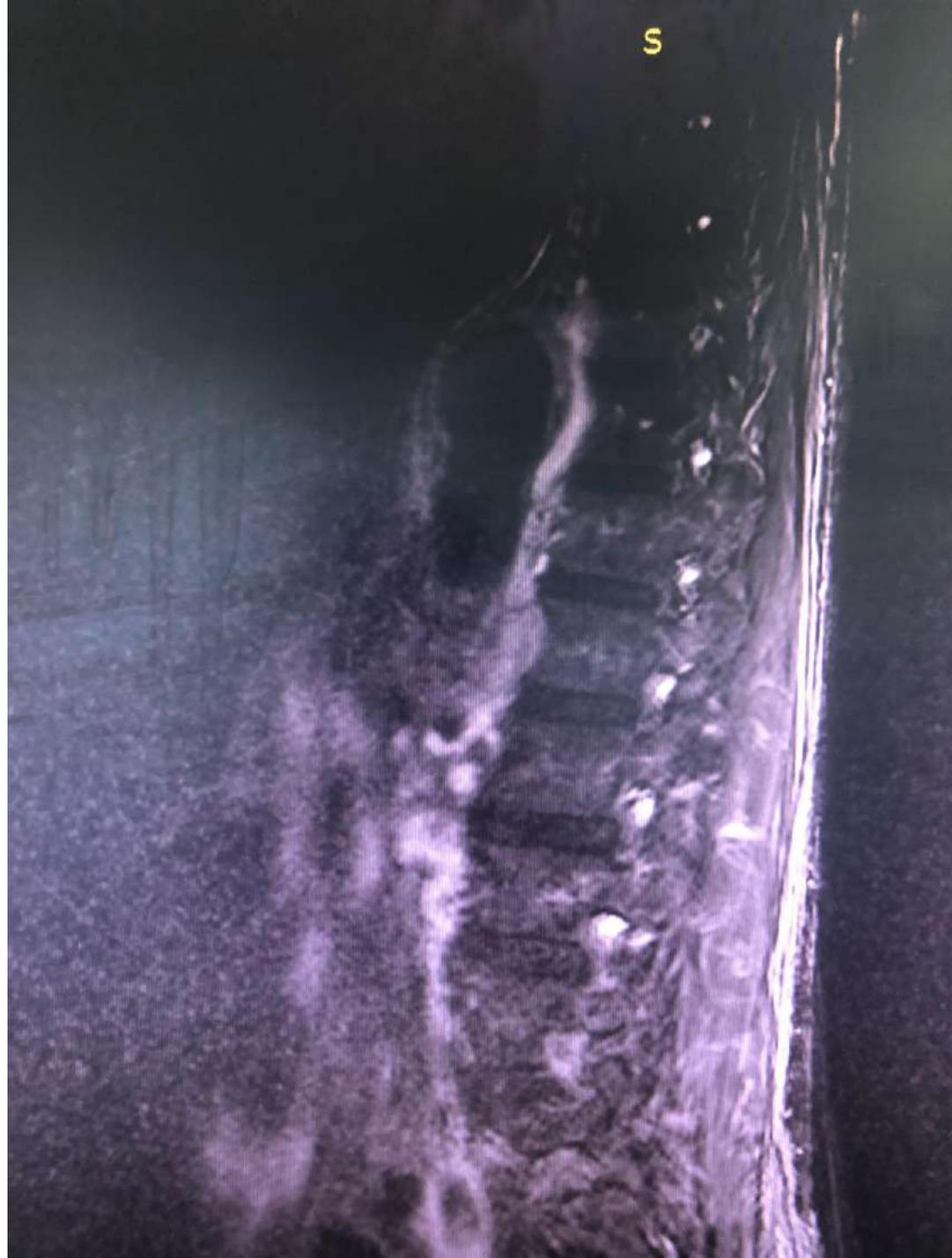

- Présence d'un anévrisme aortique
- Le bilan a permis de conclure à un anévrisme mycotique (endocardite à ETT).

Mme C Charlotte

18.11.1978

Patiente adressée par le Dr SOURISSEAU car la patiente a présenté des fractures pour un traumatisme de faible énergie à 40 ans et elle présente un **syndrome dysmorphique** :

- petite taille 1,46 m
- petits pieds (chausse du 33) avec 4eme orteil court à droite et à gauche
- petites mains avec brachydactylie, aspect trapu et déformation des IPP
- voix nasonnée
- attitude scoliotique

Charlotte est issue d'une fratrie de 5 :

-un frère est DCD brutalement à l'âge de 36 ans (2003) : étiologie ?

-son frère Olivier mesure 1,80 m, suivie au CH de Charles Perrens pour un syndrome dépressif sévère.

-une sœur, Amélie, a été opérée d'une scoliose sévère

A eu une fille, Zhia, âgée de 10 ans, née à terme mais hypotrophe 1,5kg, aurait les mêmes déformations des doigts...











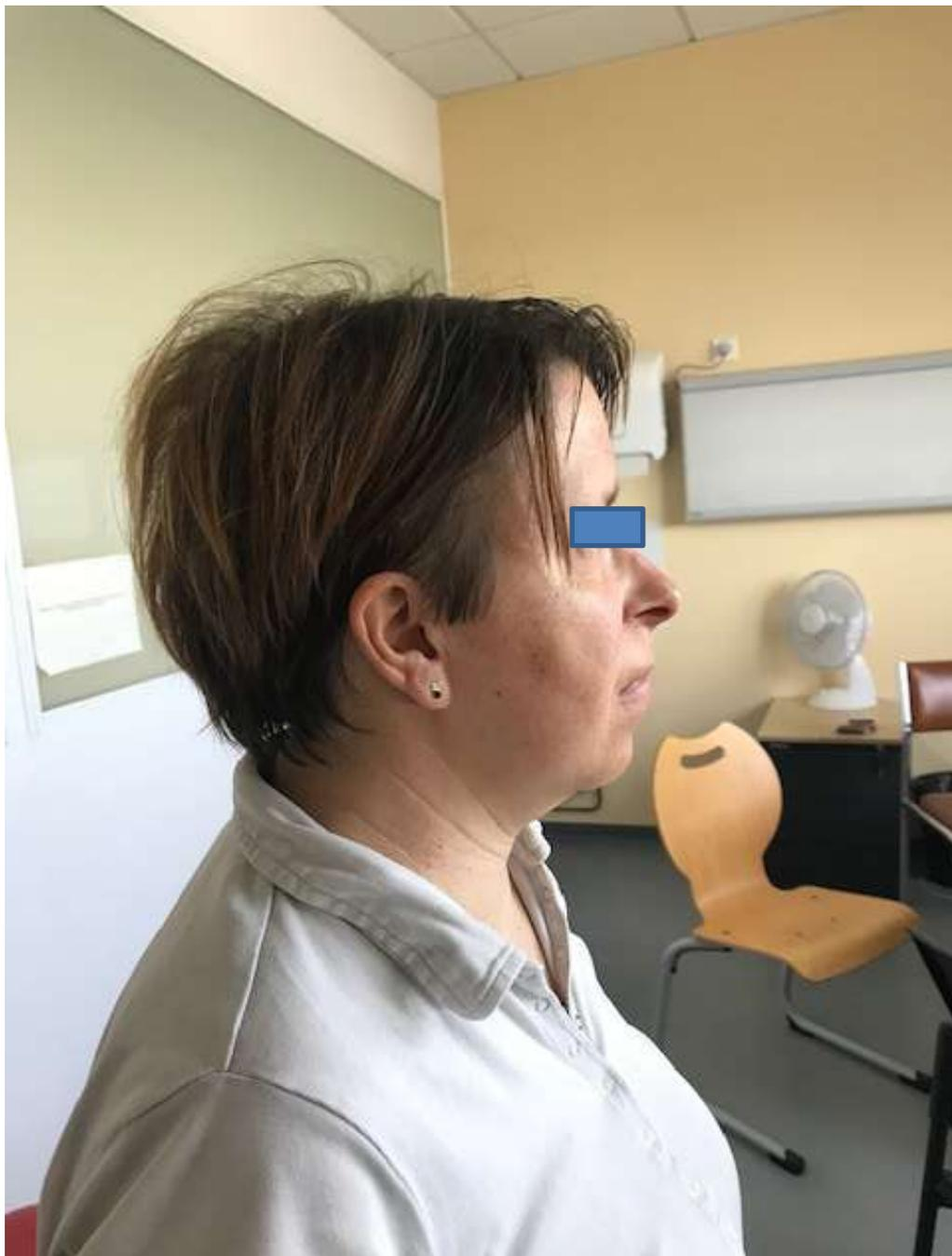

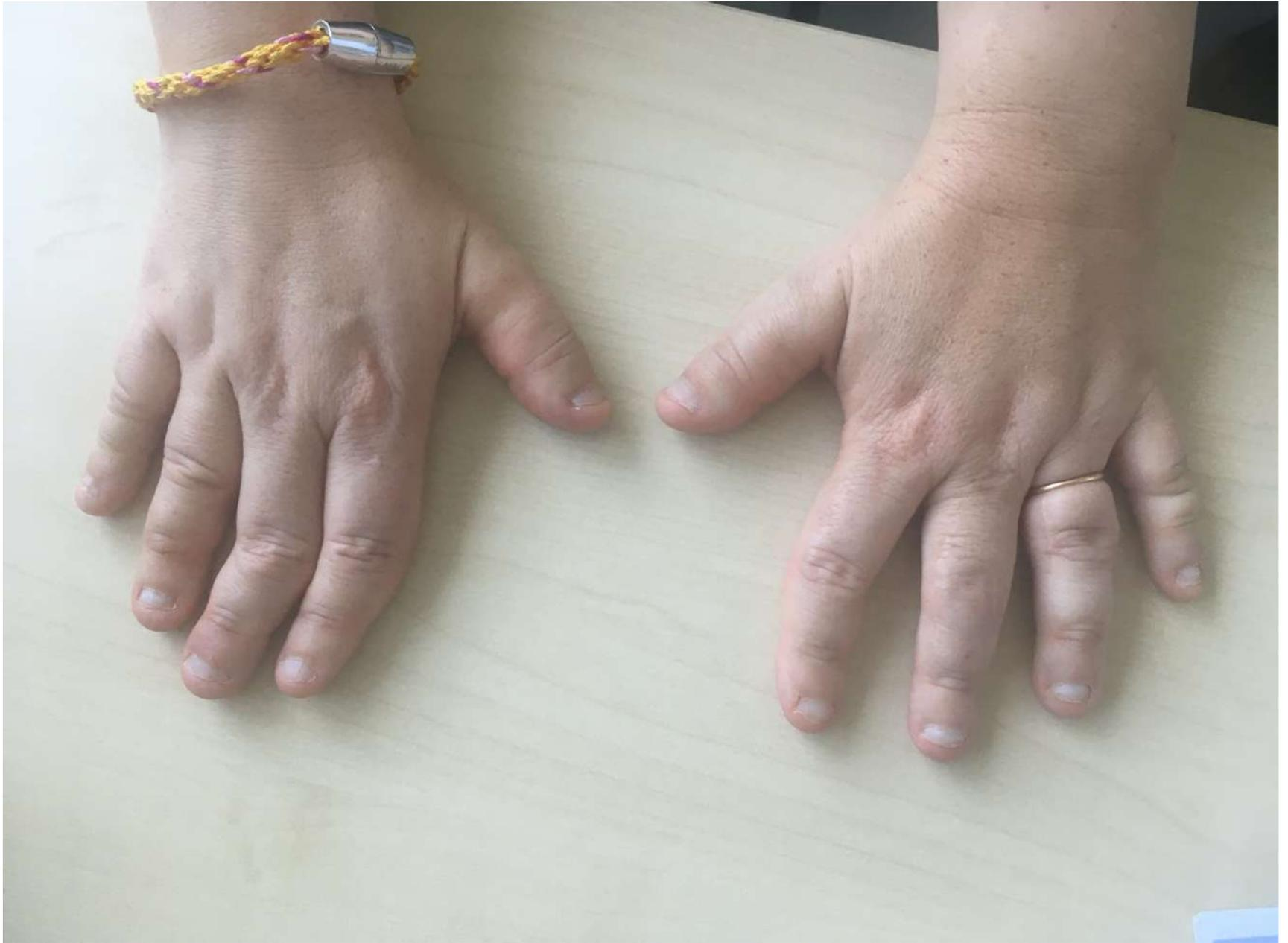

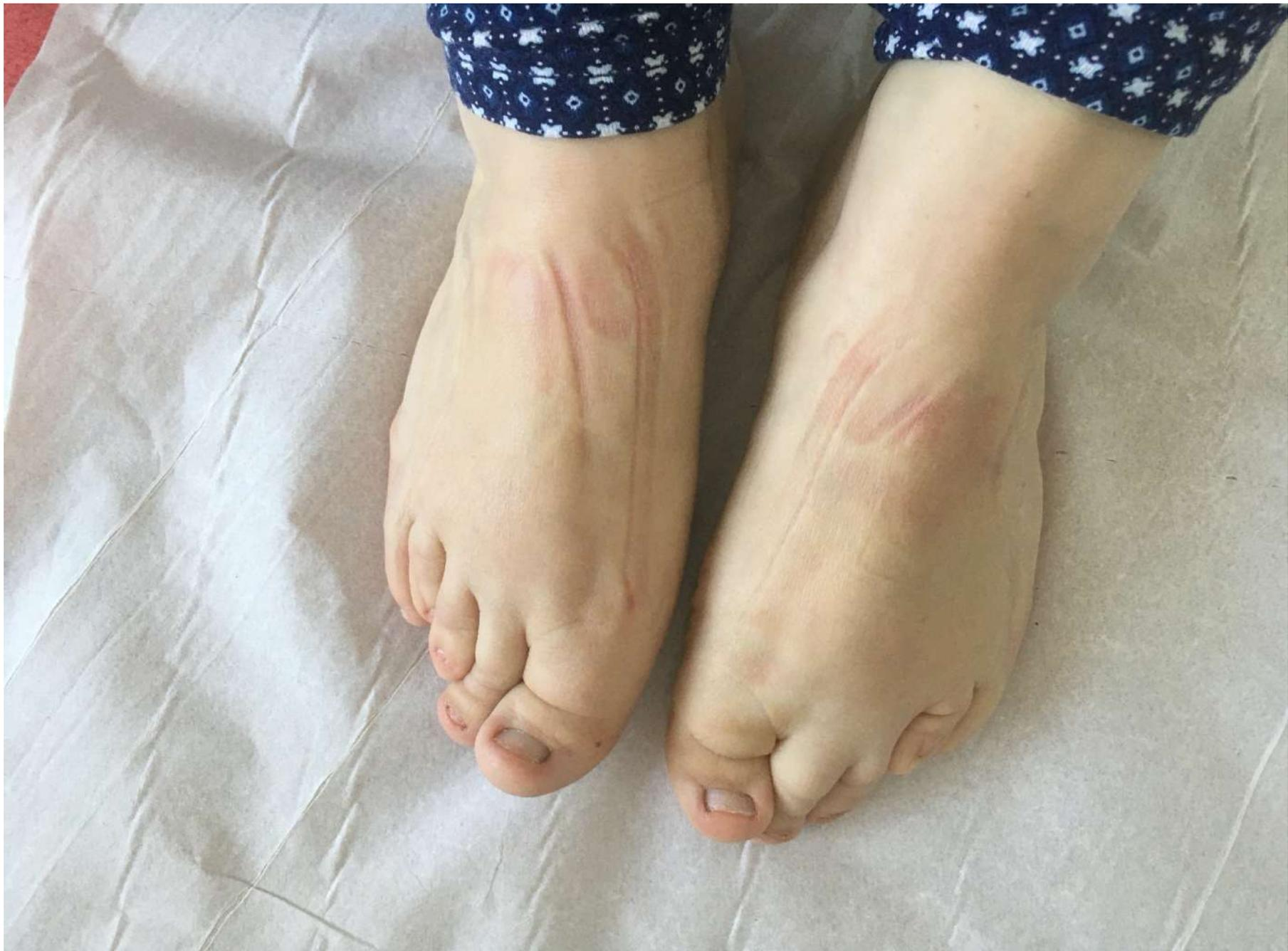

Series Date : 15/03/2019
Series Time : 09:37:23

Exposure Time
mAs

Charlotte
1/1978
33.163787

D

DEBOUT

DA







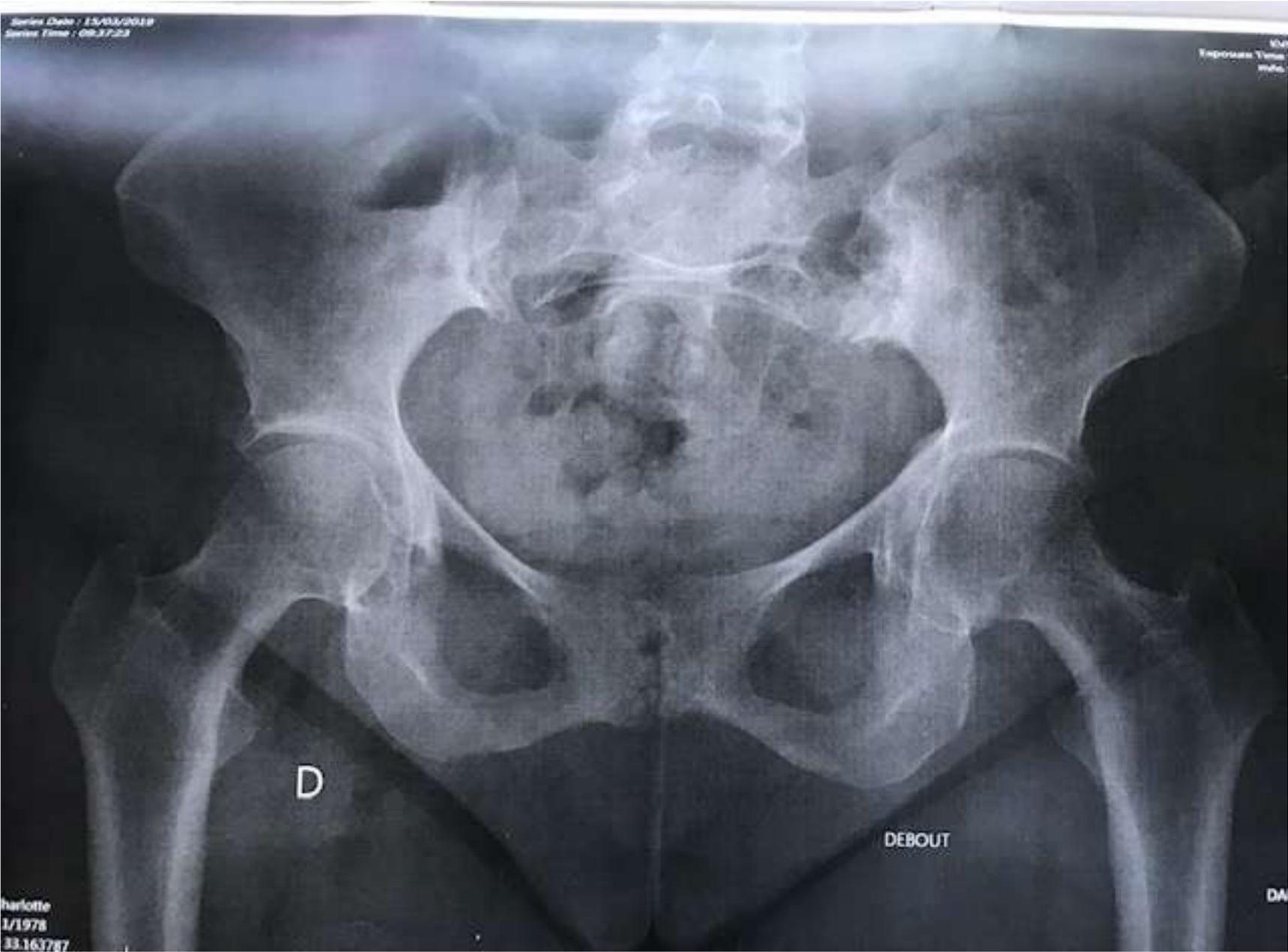

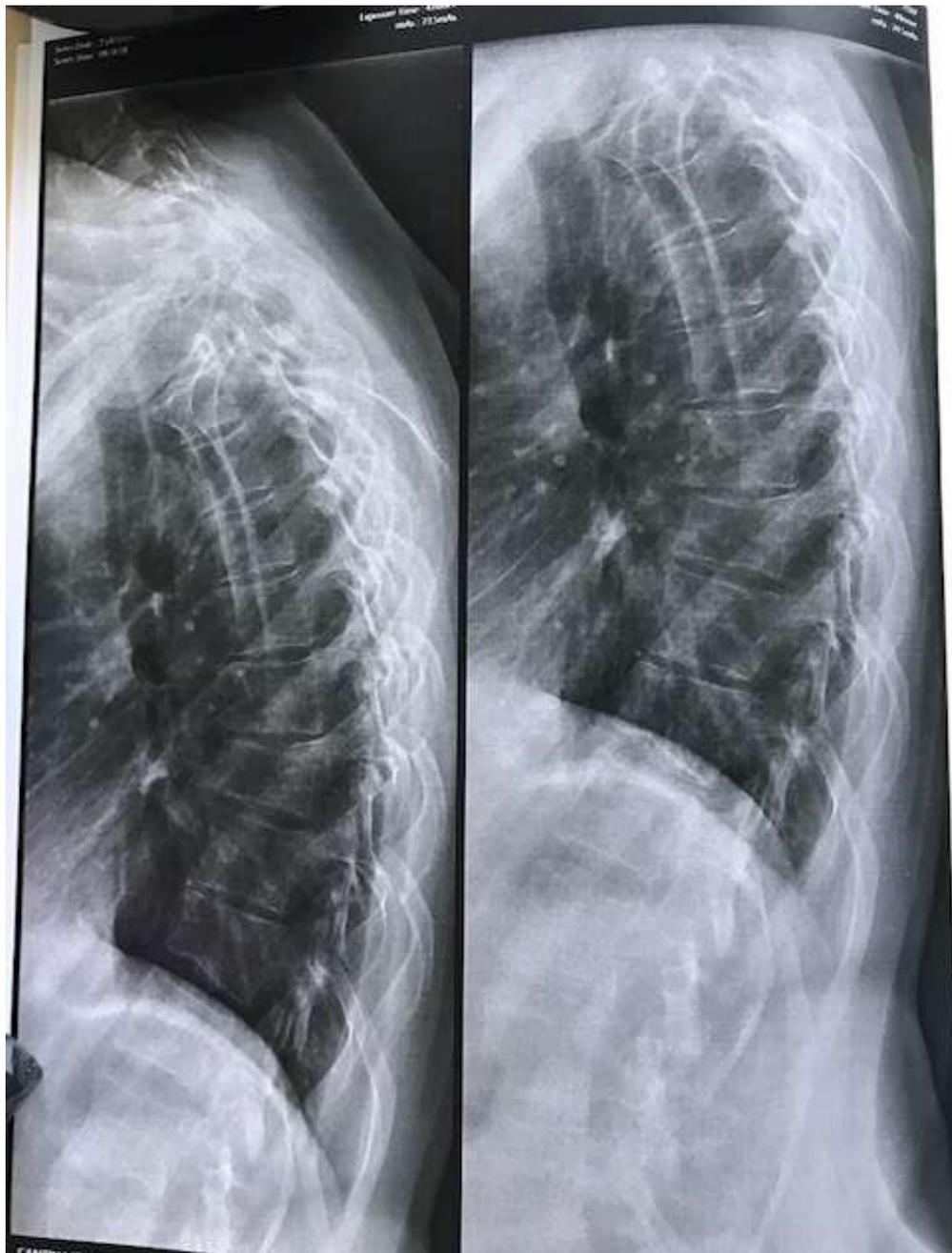

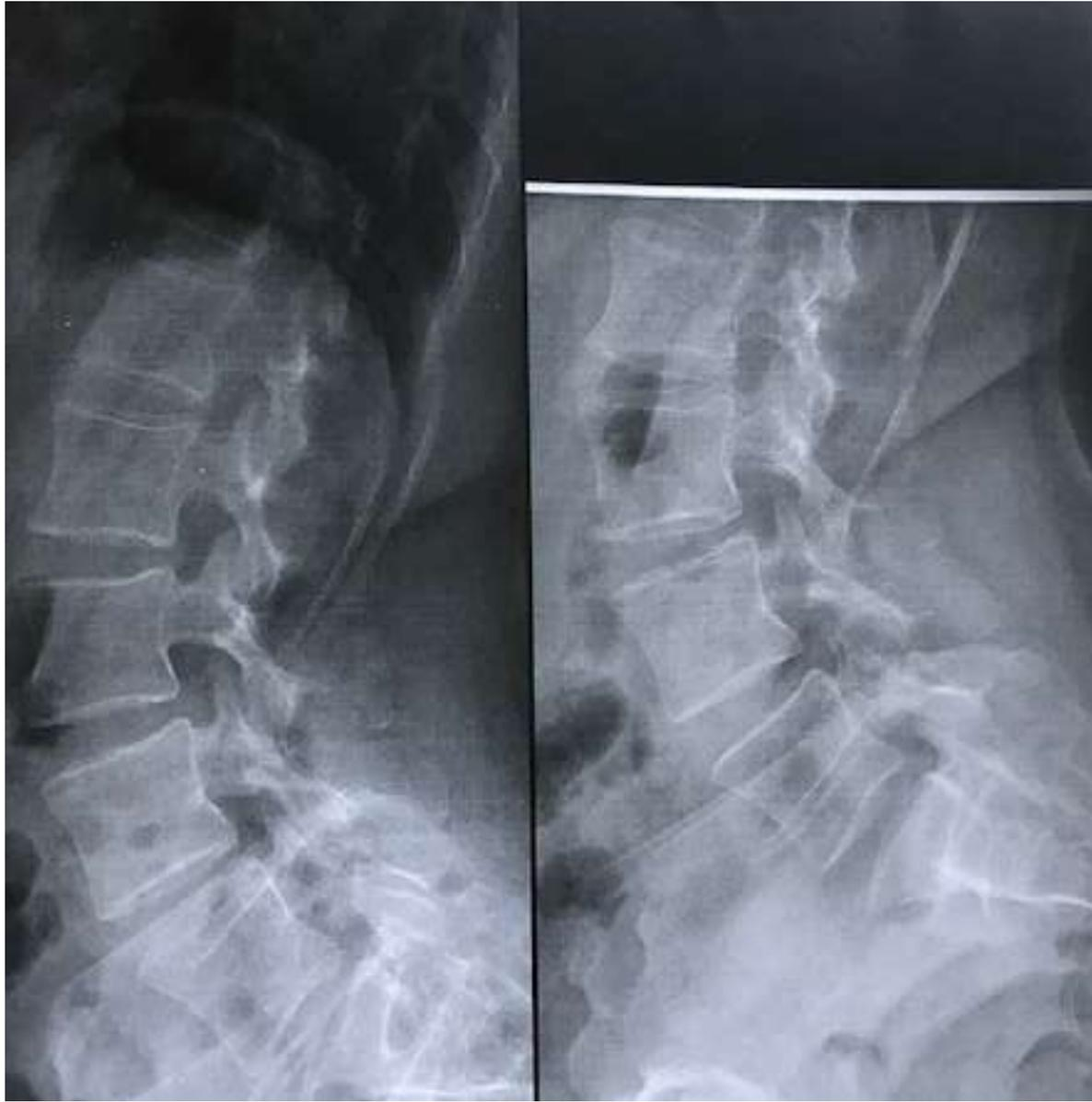

Hypothèses diagnostics à **discuter** (dans l'attente des résultats des radiographies et avis LeStaff MOC)

- Syndrome tricho rhino phalangien
- Dysplasie acromicrique