

- ENCHONDROME



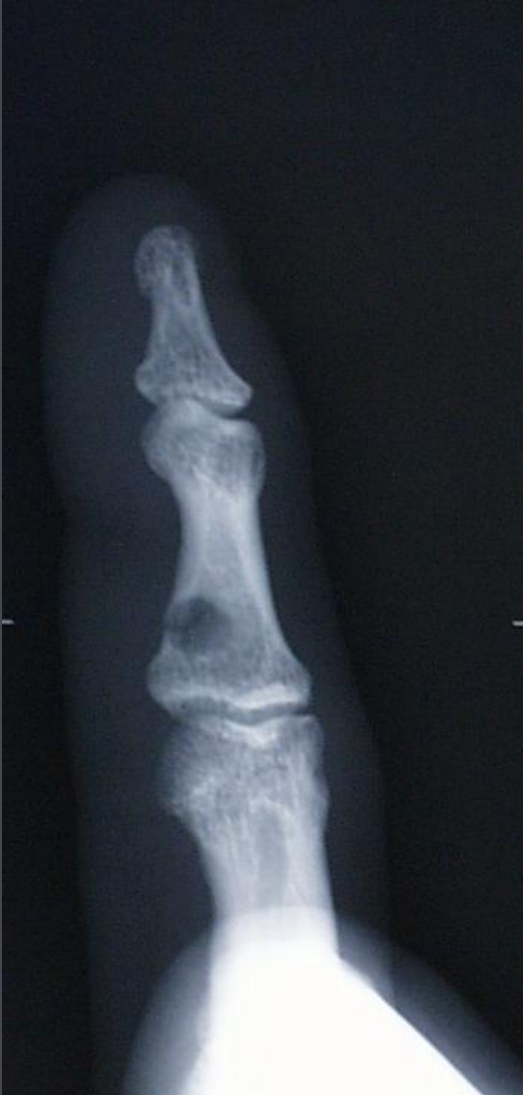

Enchondrome

- **Clinique**
 - Homme jeune
 - Tuméfaction ou fracture
 - Douleur
 - Découverte fortuite ++
- **Paraclinique**
 - Image radiologique lytique, ronde
 - Peut souffler la corticale sans l'envahir
 - Fin liseré scléreux périphérique
- **Traitement**
 - Abstention
 - Curetage simple
 - laser CO₂
 - Curetage + greffe osseuse (pas de différence)



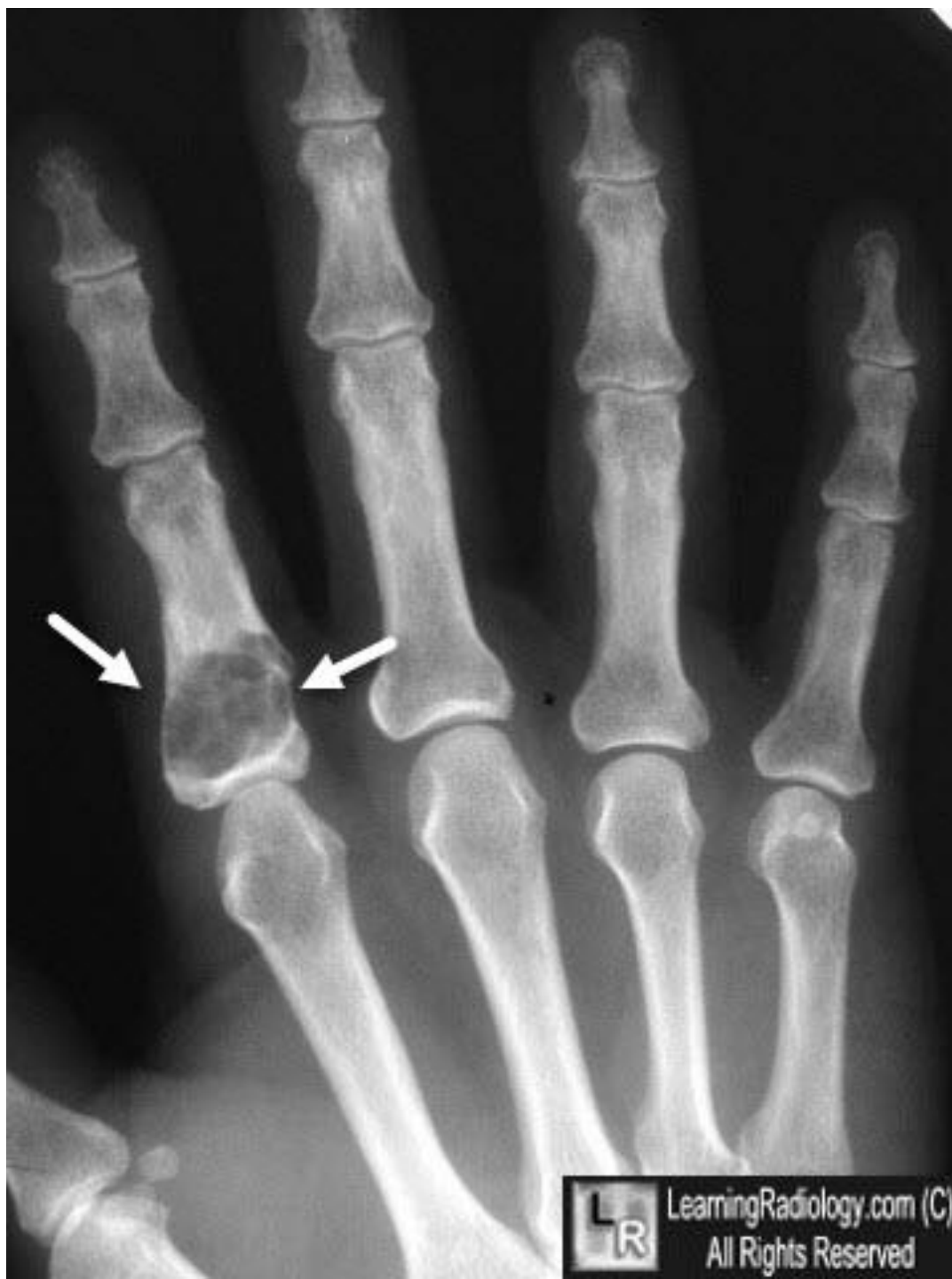

LearningRadiology.com (C)

All Rights Reserved









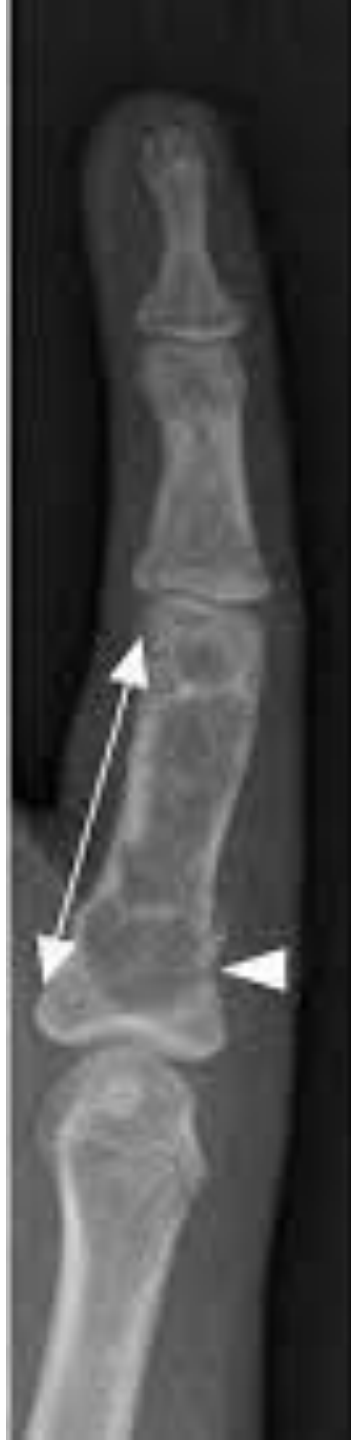

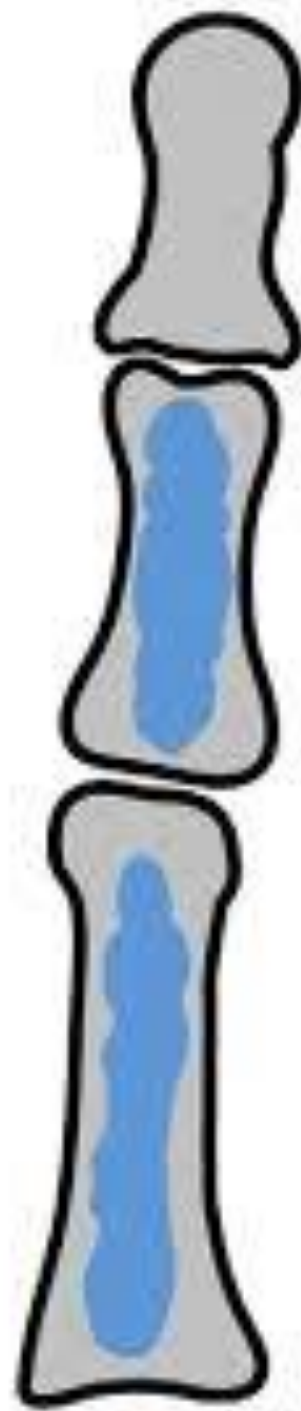

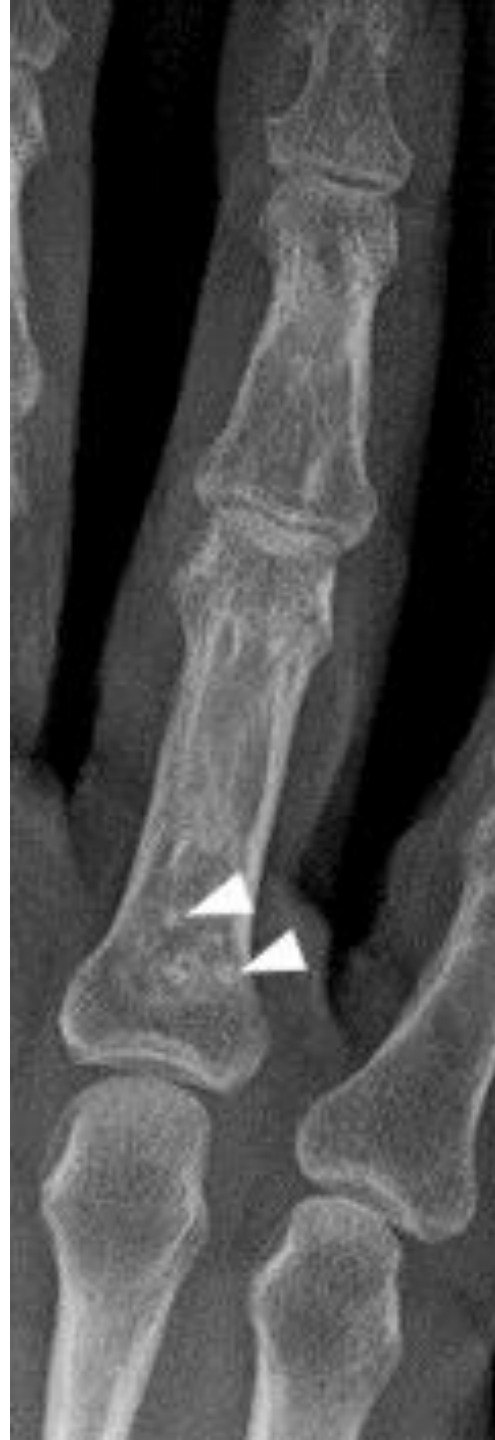

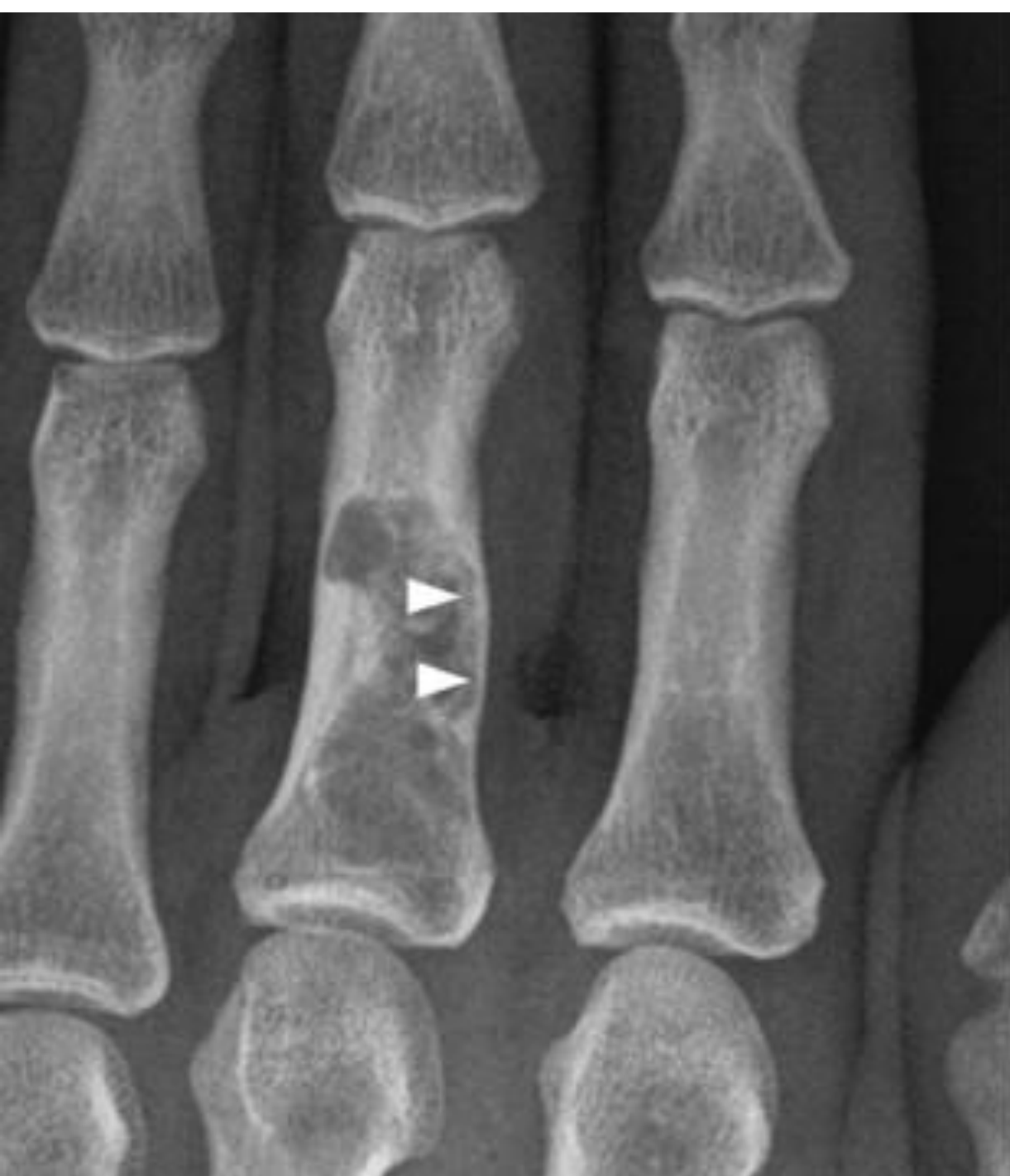

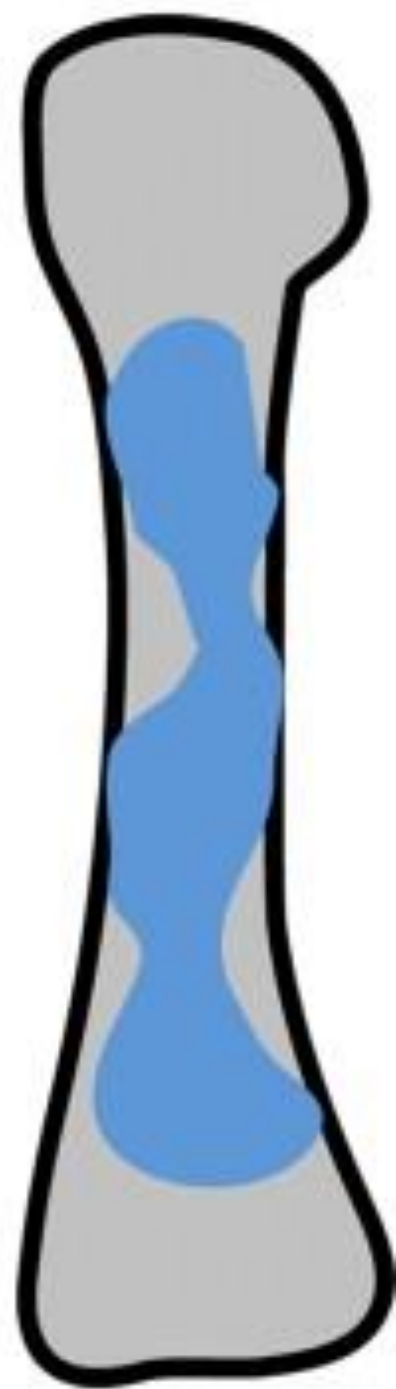

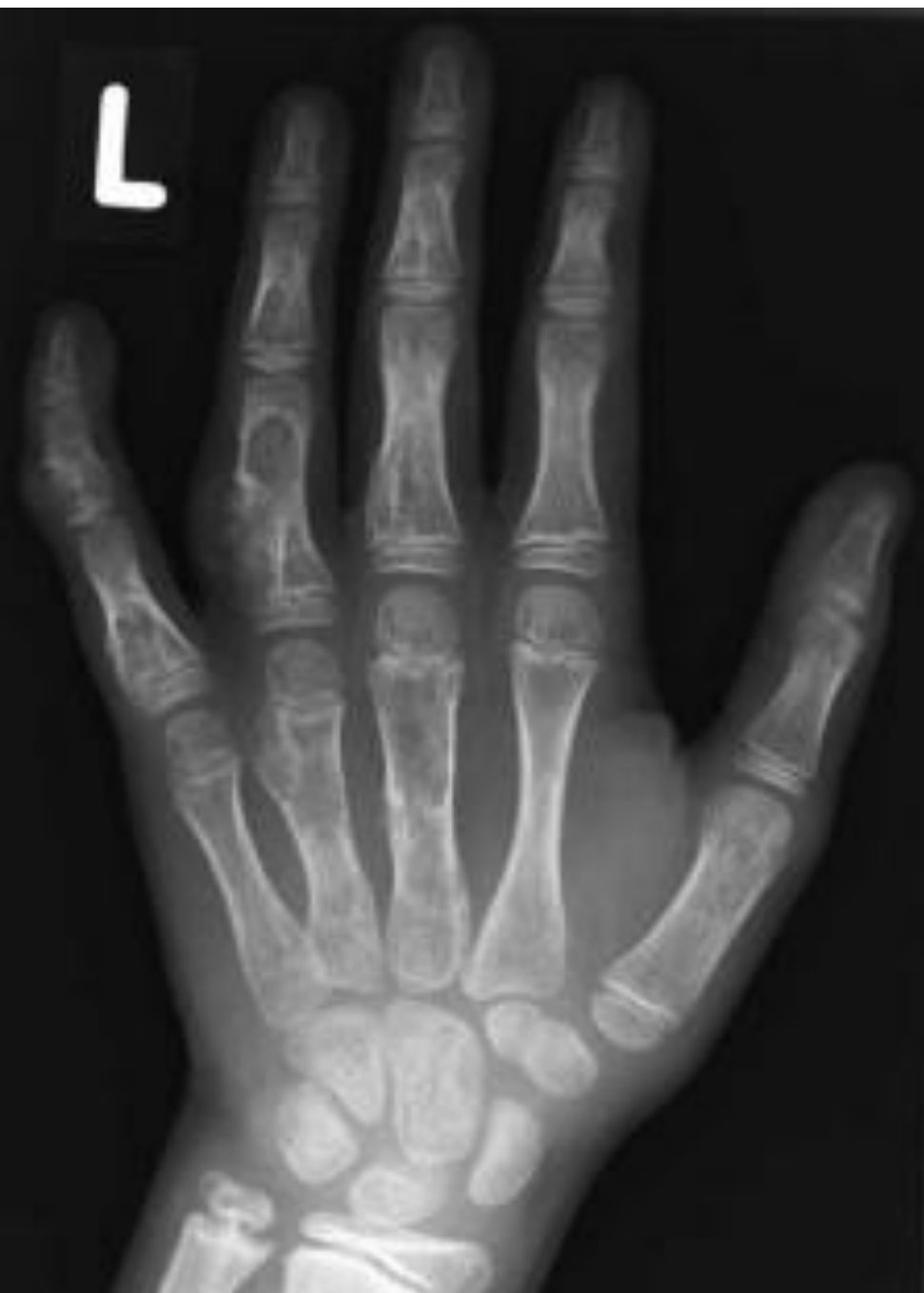

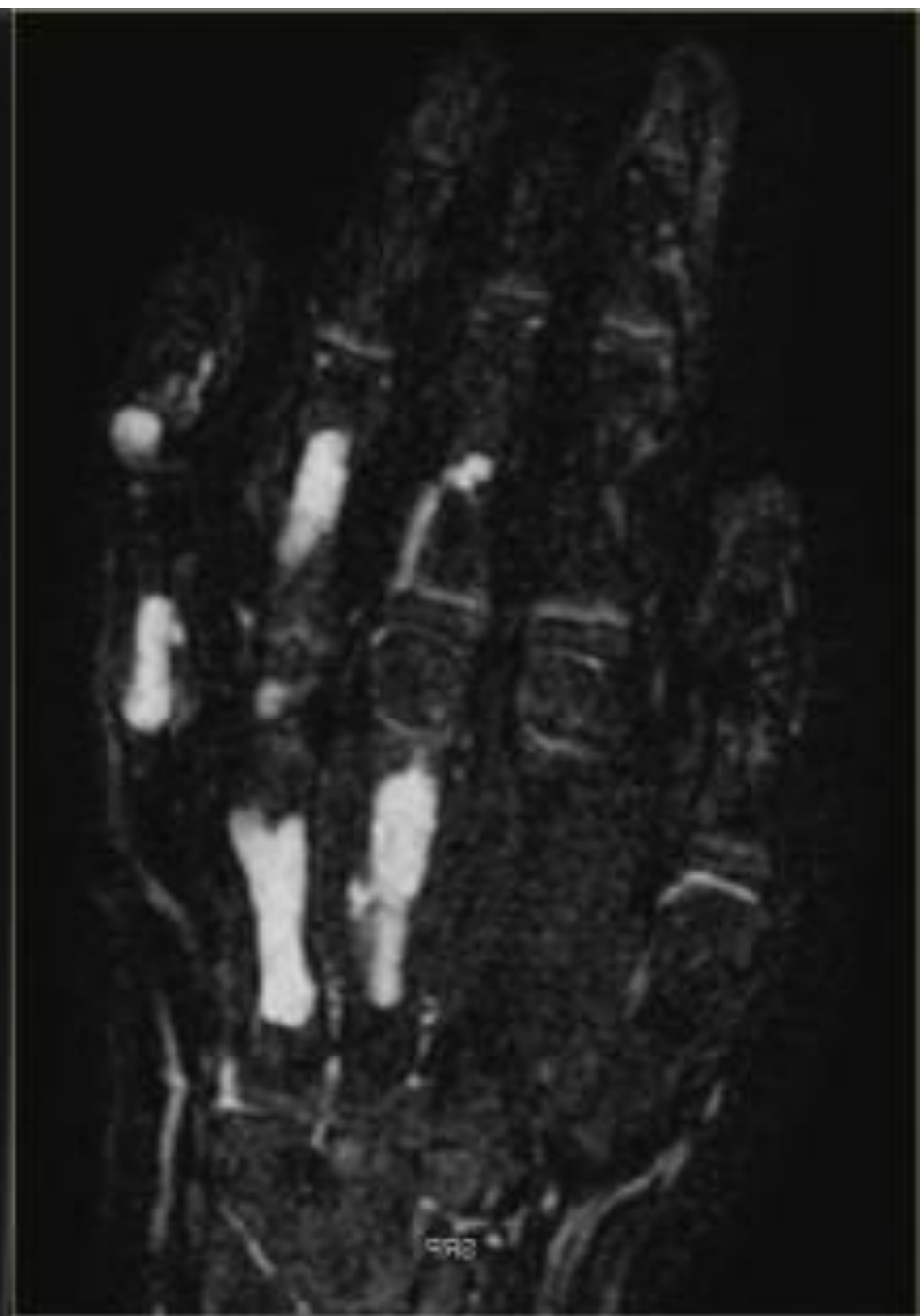

Enchondromatose
d'OLLIER





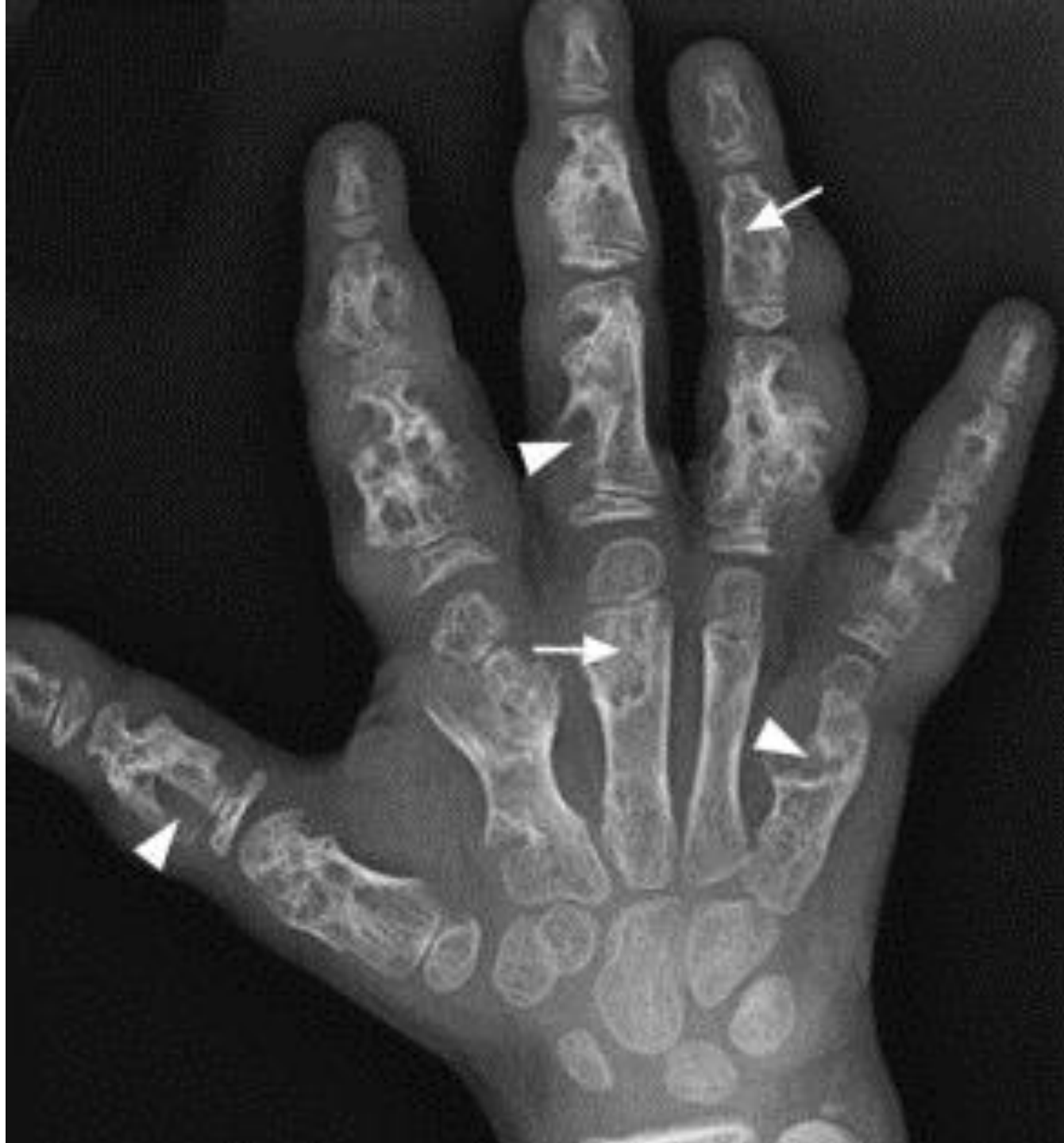

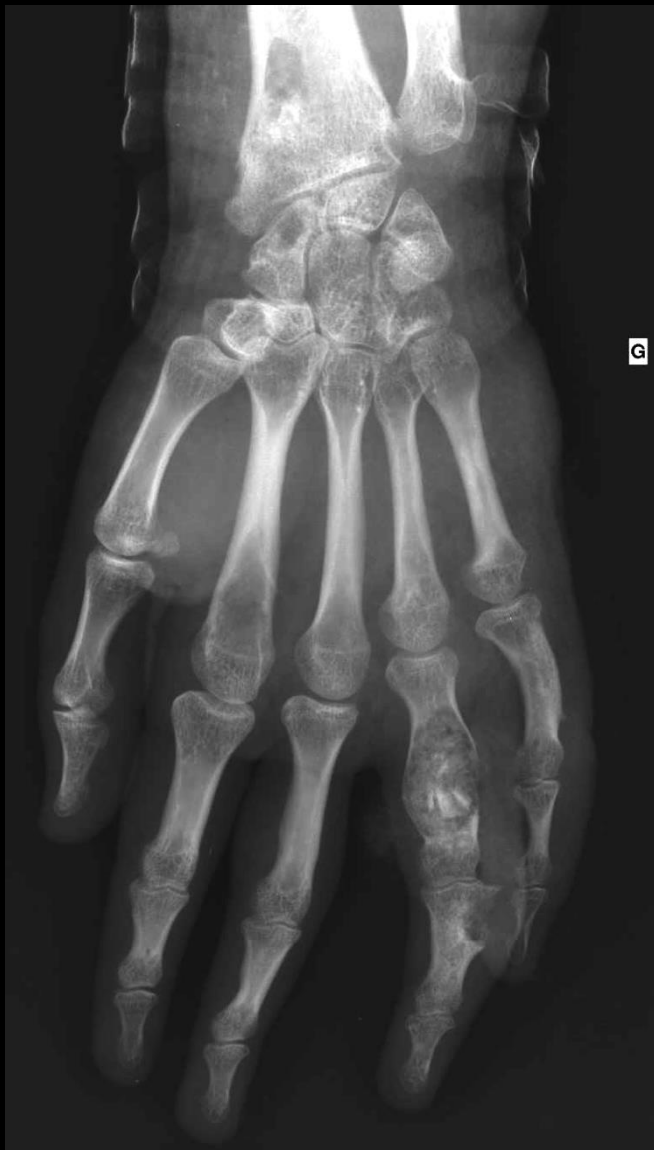

**enchondromatose multiple + angiomatose
des parties molles**

= Syndrome de Maffucci



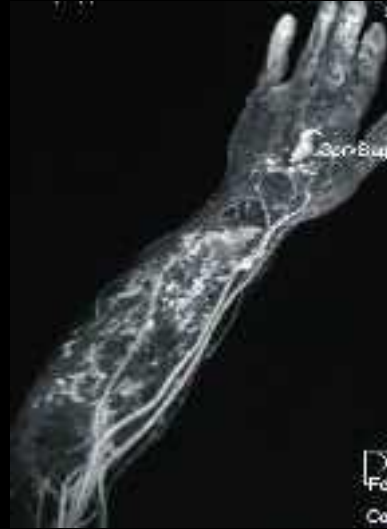

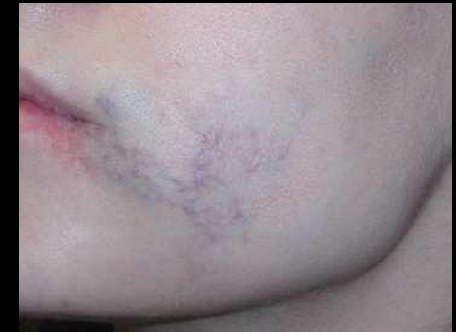

Phlébolites

Dégénérescence fréquente





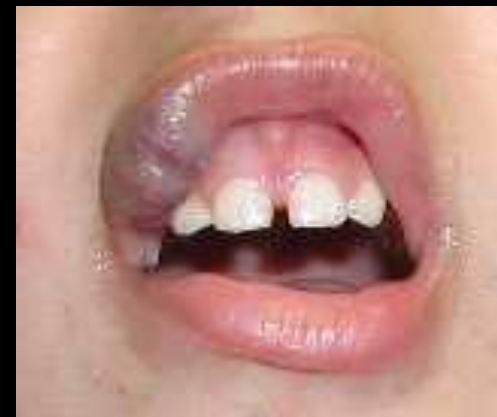

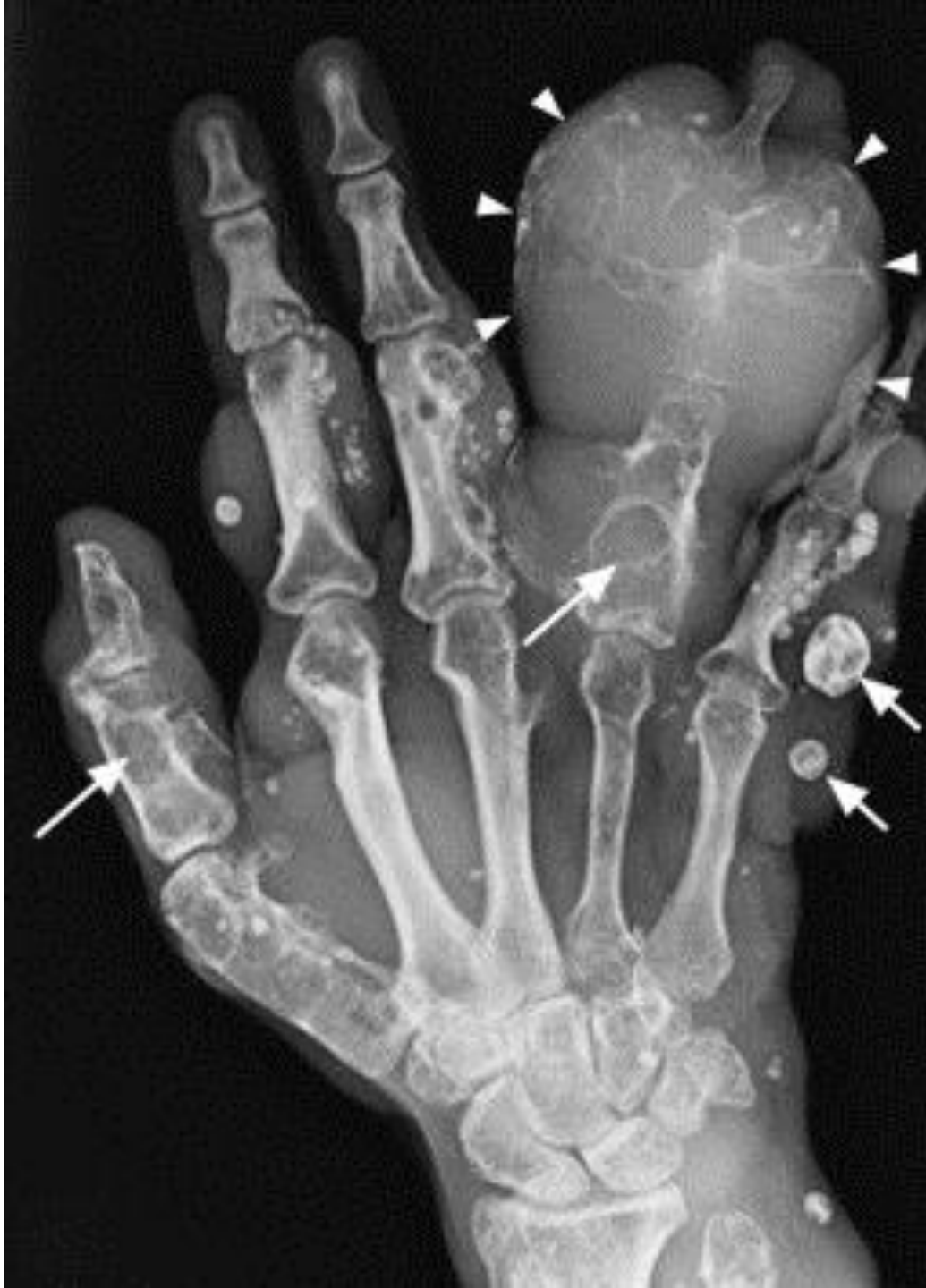

- GRANULOME DE REPARATION A CELLULES GEANTES



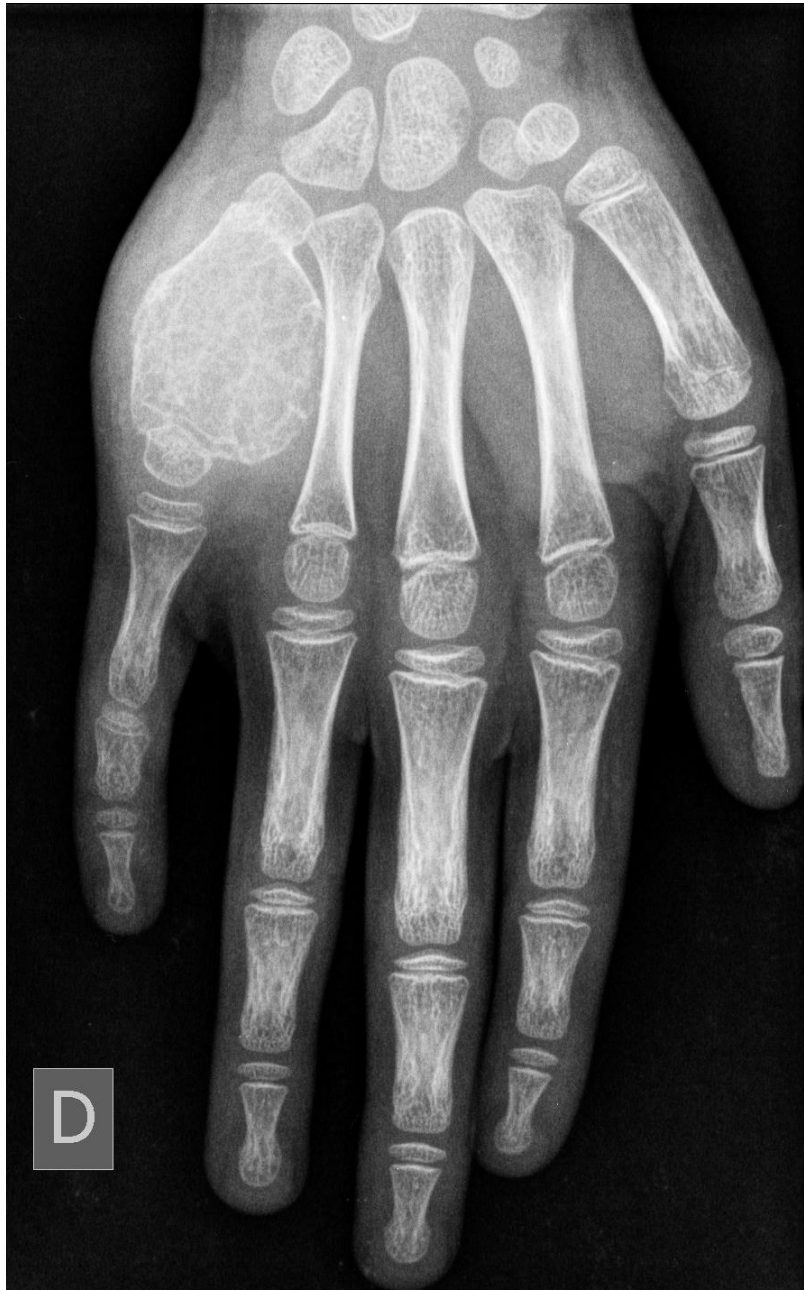

Enchondrome?
KOA?

Tumeur osseuse maligne ?

Fille 6 ans

Tuméfaction non douloureuse
du bord de la main

Scanner

IRM

Granulome réparateur à cellules géantes (KOA solide)

KOA





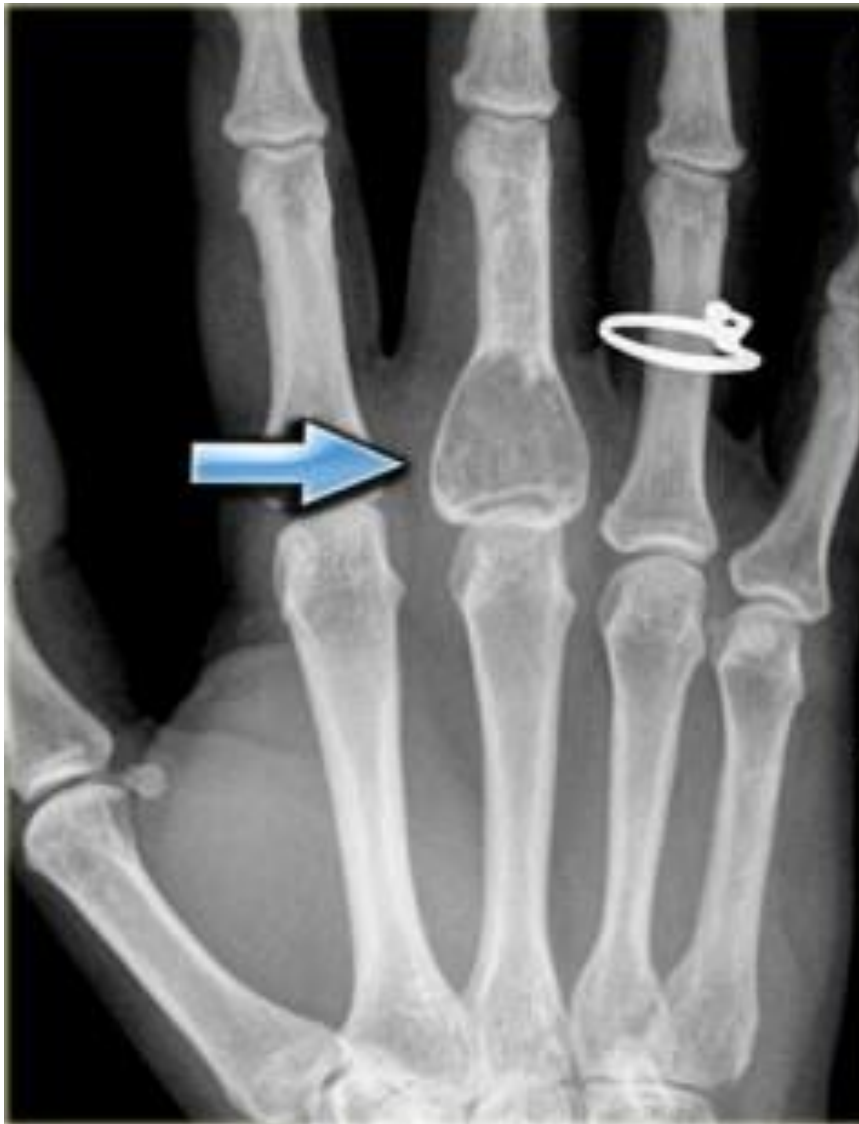

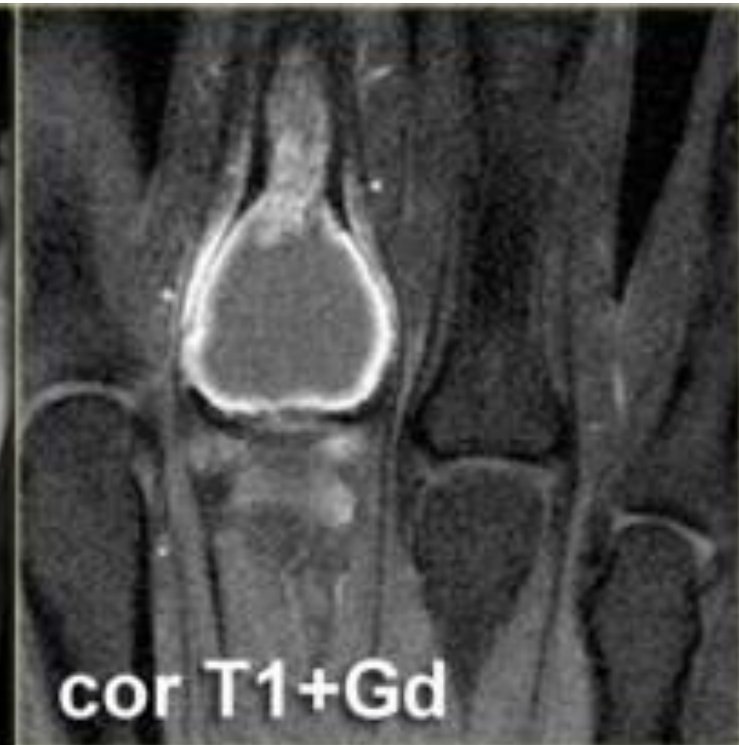

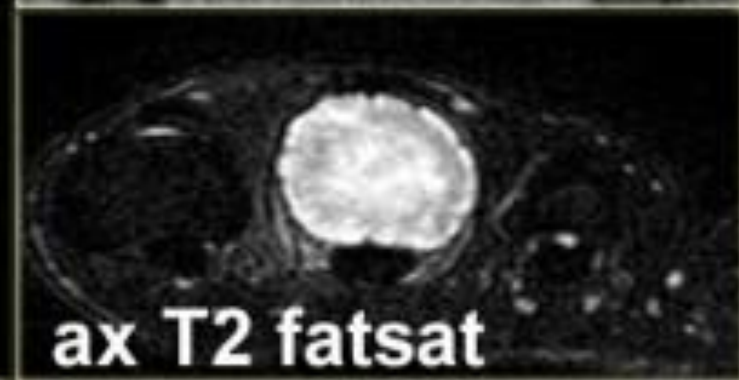

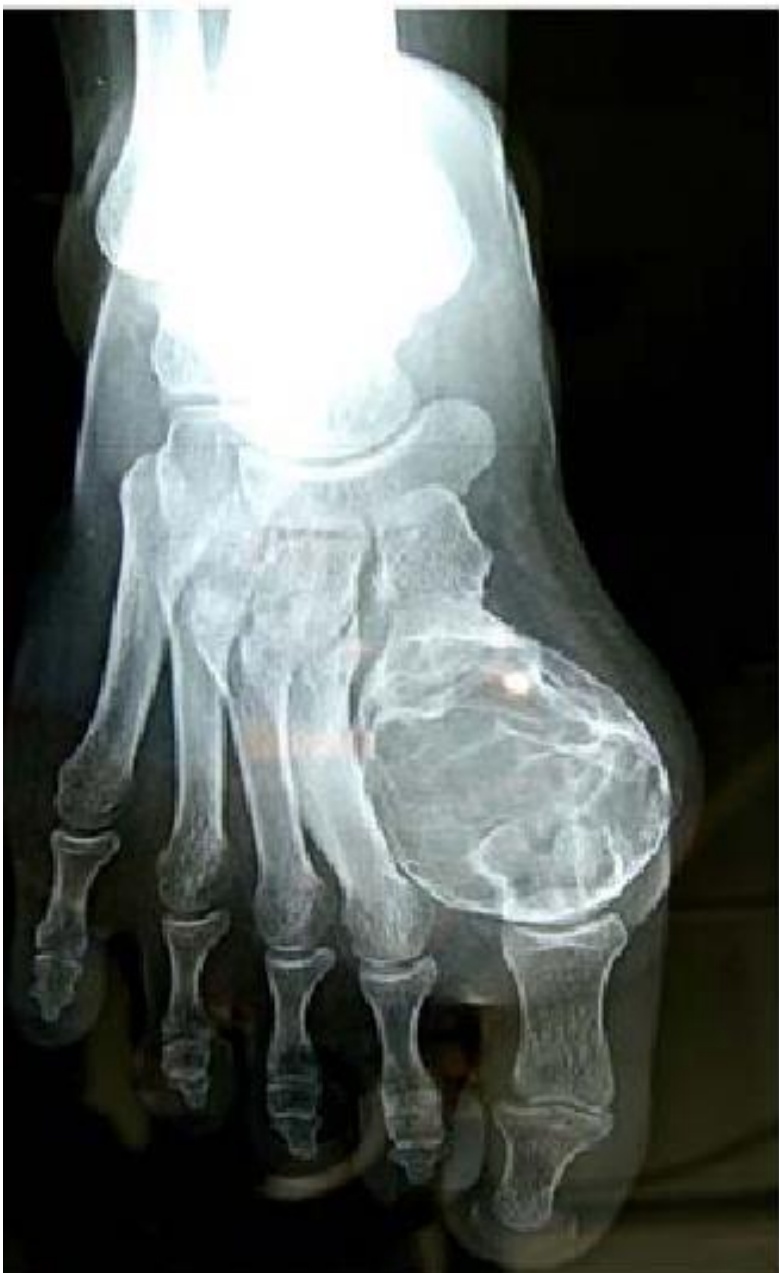

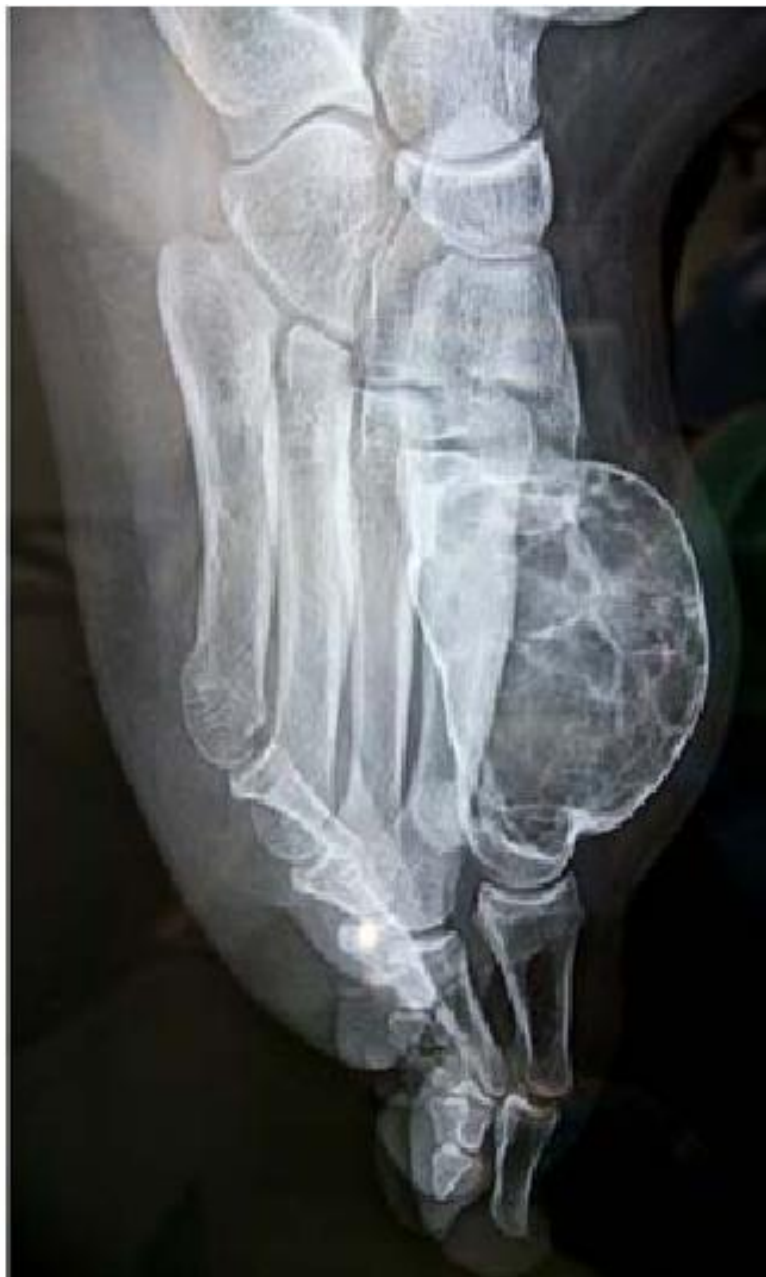

KOA
géant